

LECTURE D'EXAMEN RADIOGRAPHIQUE

Date de l'examen : 25/03/2024
Cheval : LYROCCO DE RIVERLAND
Détenteur : ELEVAGE DU RIVERLAND

LECTURE RADIOGRAPHIQUE : 23 CLICHES

| PIEDS ANTERIEURES (2 VUES) | |
|--|---|
| GAUCHE : Os naviculaire : Absence d'anomalies significatives. Troisième phalange : ossification légère à modérée des processus palmaires. Angle palmaire proche de 0°. | DROIT : Os naviculaire : Absence d'anomalies significatives. Troisième phalange : ossification légère des processus palmaires. Angle palmaire proche de 0°. |
| BOULETS ANTERIEURS (2 VUES) | |
| GAUCHE : Absence d'anomalies significatives. | DROIT : Absence d'anomalies significatives. |
| BOULETS POSTERIEURS (2 VUES) | |
| GAUCHE : Absence d'anomalies significatives. | DROIT : Absence d'anomalies significatives. |
| JARRETS (2 VUES) | |
| GAUCHE : Absence d'anomalies significatives. | DROIT : Absence d'anomalies significatives. |
| GRASSETS (2 VUES) | |
| GAUCHE : Absence d'anomalies significatives. | DROIT : Absence d'anomalies significatives. |
| DOS (3 CLICHES, PROCESSUS EPINEUX) | |
| Absence de conflit de processus épineux. | |

Ce document n'est pas une ordonnance.

En l'absence de données statistiques précises et fiables, officiellement publiées, je ne suis pas en mesure de vous préciser le délai à l'issu duquel le cheval pourra recourir sans risquer d'être dépisté positif. Il est néanmoins possible de faire une analyse de dépistage quelques jours avant la compétition.

BILAN GENERAL :

Graduation des lésions radiographiques (cf. annexe ci-jointe) : 2 : Anomalies radiographiques détectées comme étant peu ou pas significatives et peu susceptibles d'interférer avec le chiffre d'affaires ou le potentiel sportif :

REMARQUES/RECOMMANDATIONS :

- Légère ossification des processus palmaires des deux pieds antérieurs et léger manque d'angulation de la troisième phalange.
- Au parage, bien préserver les talons. Des fers avec plaque ou silicone seront peut être à envisager dans le futur.

TABLEAU DE GRADUATION RADIOGRAPHIQUE :

| | |
|----------------|--|
| Grade 1 | Aucune anomalie radiographique détectée No radiographic abnormalities detected |
| Grade 2 | Anomalies radiographiques détectées comme étant peu ou pas significatives et peu susceptibles d'interférer avec le chiffre d'affaires ou le potentiel sportif Radiographic abnormalities detected to be of little or no significance and unlikely to interfere with sales revenue or sports outcome |
| Grade 3 | De légères anomalies radiographiques que certains vétérinaires peuvent commenter lors d'une vente, mais à notre avis sont considérées comme à faible risque Mild radiographic abnormalities which some vets may comment on in a PPE but in our opinion are considered low risk |
| Grade 4 | Anomalies radiographiques modérées dont les vétérinaires discuteront avec un acheteur lors d'une vente et pouvant avoir un impact sur le chiffre d'affaires et sont considérées comme un risque modéré pour la carrière sportive Moderate radiographic abnormalities that vets will discuss with a purchaser at a PPE and may have some impact on sales revenue and are considered a moderate risk for sports |
| Grade 5 | Des anomalies radiographiques marquées qui sont susceptibles d'avoir un effet néfaste significatif sur le chiffre d'affaires et sont considérées comme un risque élevé pour le sport Marked radiographic abnormalities that are likely to have a significantly detrimental effect on sales revenue and are considered a high risk for sports |

Catuxa CRIADO, DMV.



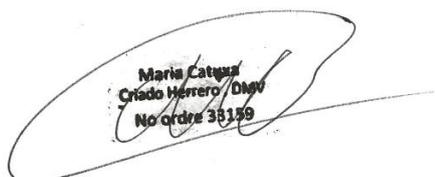

Maria Catuxa
Criado Herrero / DMV
No ordre 33159

Ce document n'est pas une ordonnance.

En l'absence de données statistiques précises et fiables, officiellement publiées, je ne suis pas en mesure de vous préciser le délai à l'issue duquel le cheval pourra recourir sans risquer d'être dépisté positif. Il est néanmoins possible de faire une analyse de dépistage quelques jours avant la compétition.