



Clinique Vétérinaire de l'Escotais

ZA les Nongrenières
37360 NEUILLÉ-PONT-PIERRE
Tél. : 02 47 24 32 11
www.veto-escotais.fr

Certificat de bonne santé

Date de l'examen : 10.08.2028

Lieu de l'examen : Luchapt

Nom équidé : **Latoki de l'Isop**
Identification : 250258709105352

Je soussignée Dr Vet Nicolas Dellande atteste que l'équidé décrit ci-dessus ne présente pas de signe de maladie infectieuse ce jour que son examen médical de base (cœur, poumons, yeux, inspection) est bon.

Date, cachet + signature :

10-08-2026

Docteur Nicolas DELALANDE
Clinique Vétérinaire
Z.A. Les Nongrenières
37360 NEUILLÉ-PONT-PIERRE
N° Ordre 18309

AG

4cm

AG

4cm

AD

4cm

AD

4cm

R

AD

4cm

PD

4cm



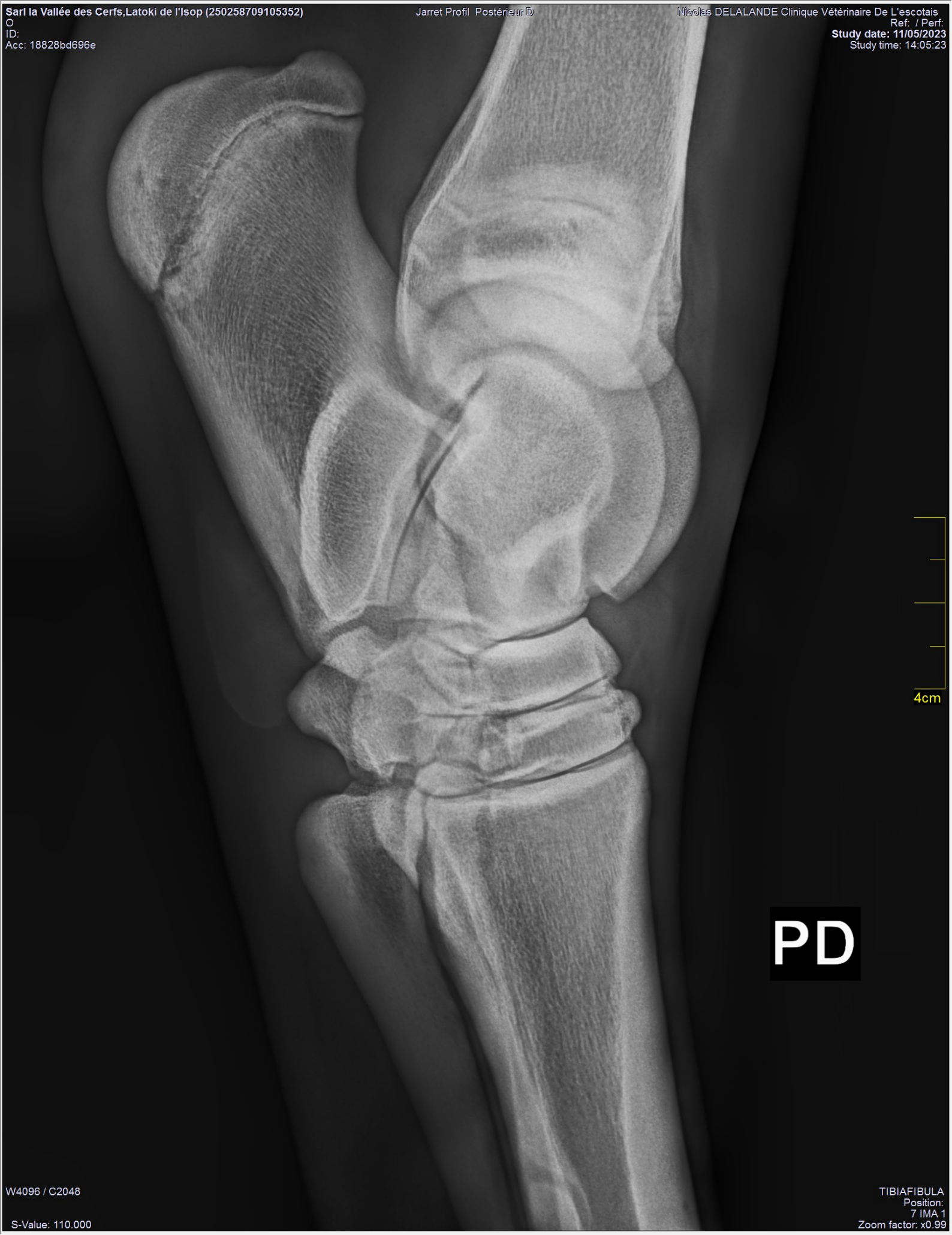

4cm

PD



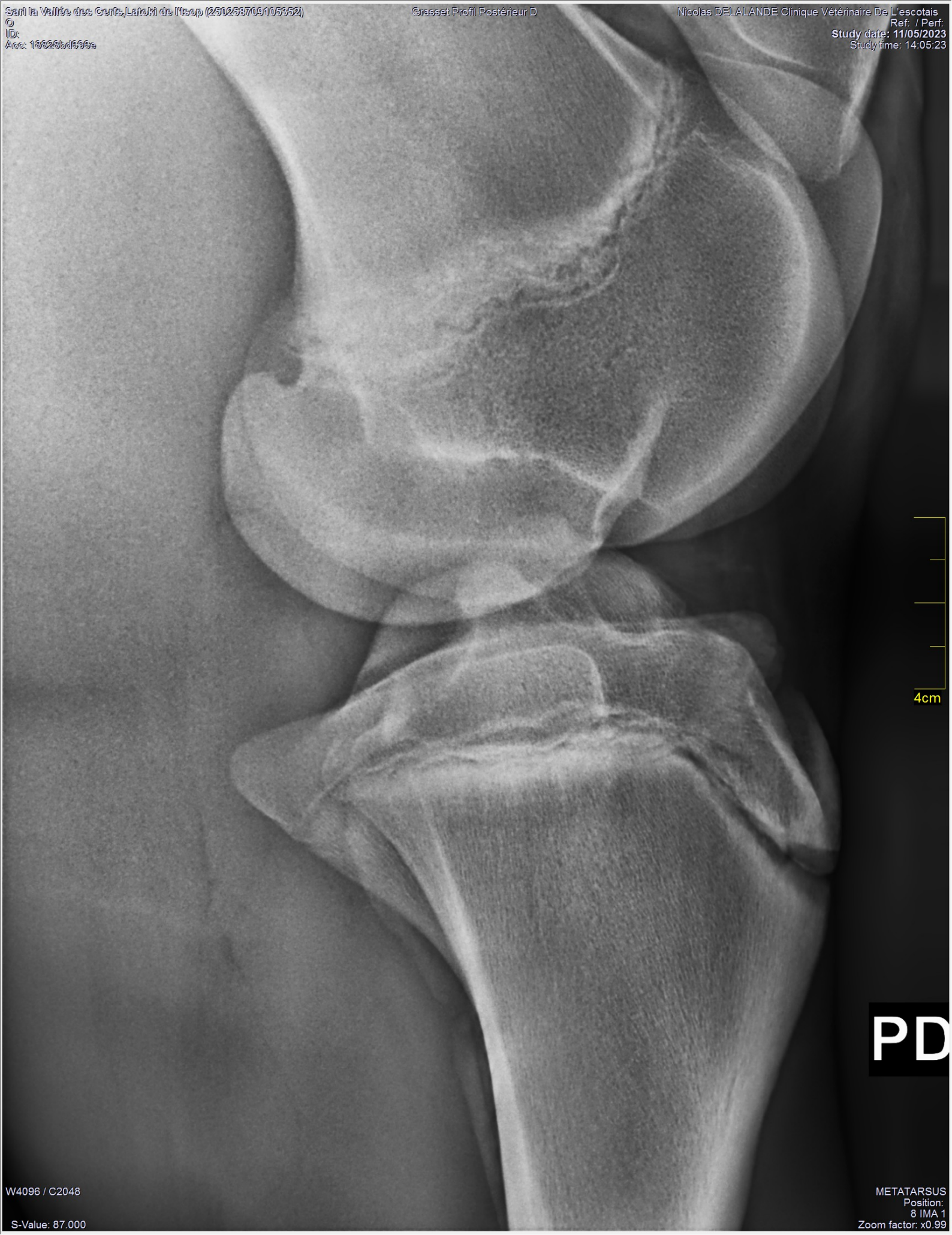

4cm

PD



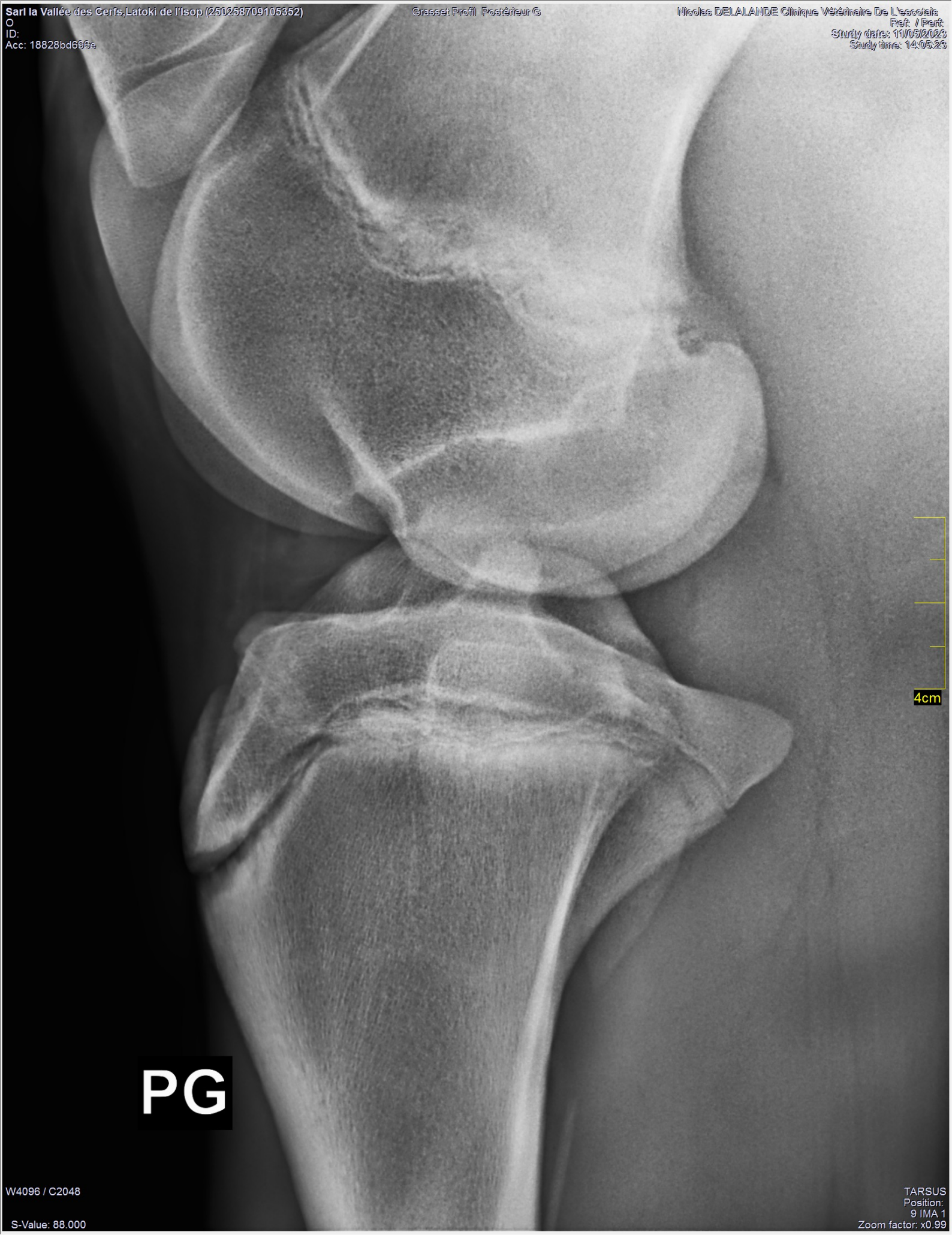

PG

4cm

PG

4cm

PG

4cm



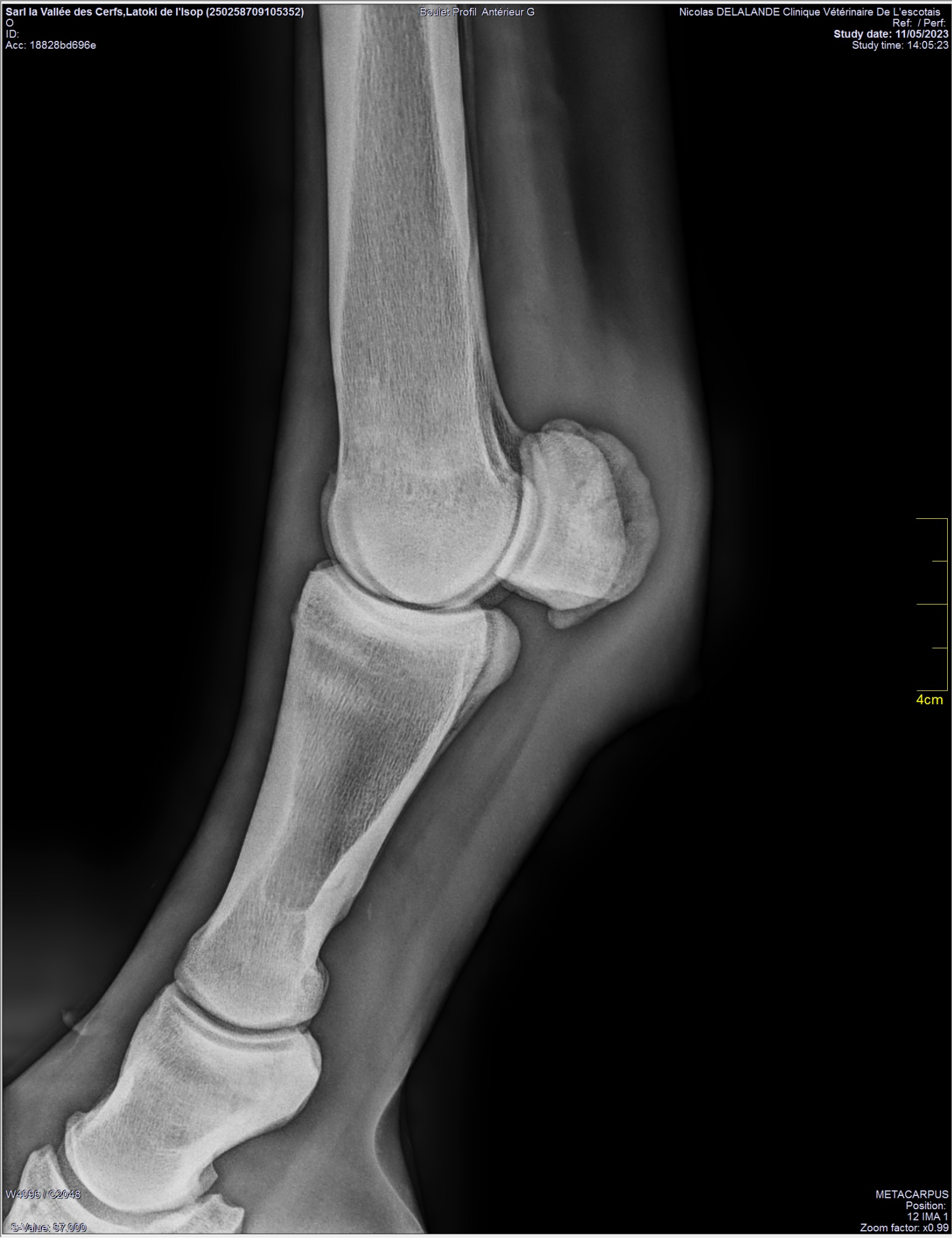

4cm

AG

4cm

AG

4cm

AD

4cm

La Ferme aux Cerfs, Laroche de L'Isop
O
ID: 25025857009105352
Acc: 19f3bbd0ff4

Pied Profil Antérieur D

Nicolas DELALANDE Clinique Vétérinaire De L'escotais
Ref: / Perf:
Study date: 10/08/2026
Study time: 14:50:58

AD

4cm

W4096 / C2048

S-Value: 125.000

DISTALPHALANX
Position:
4 IMA 1
Zoom factor: x0.99





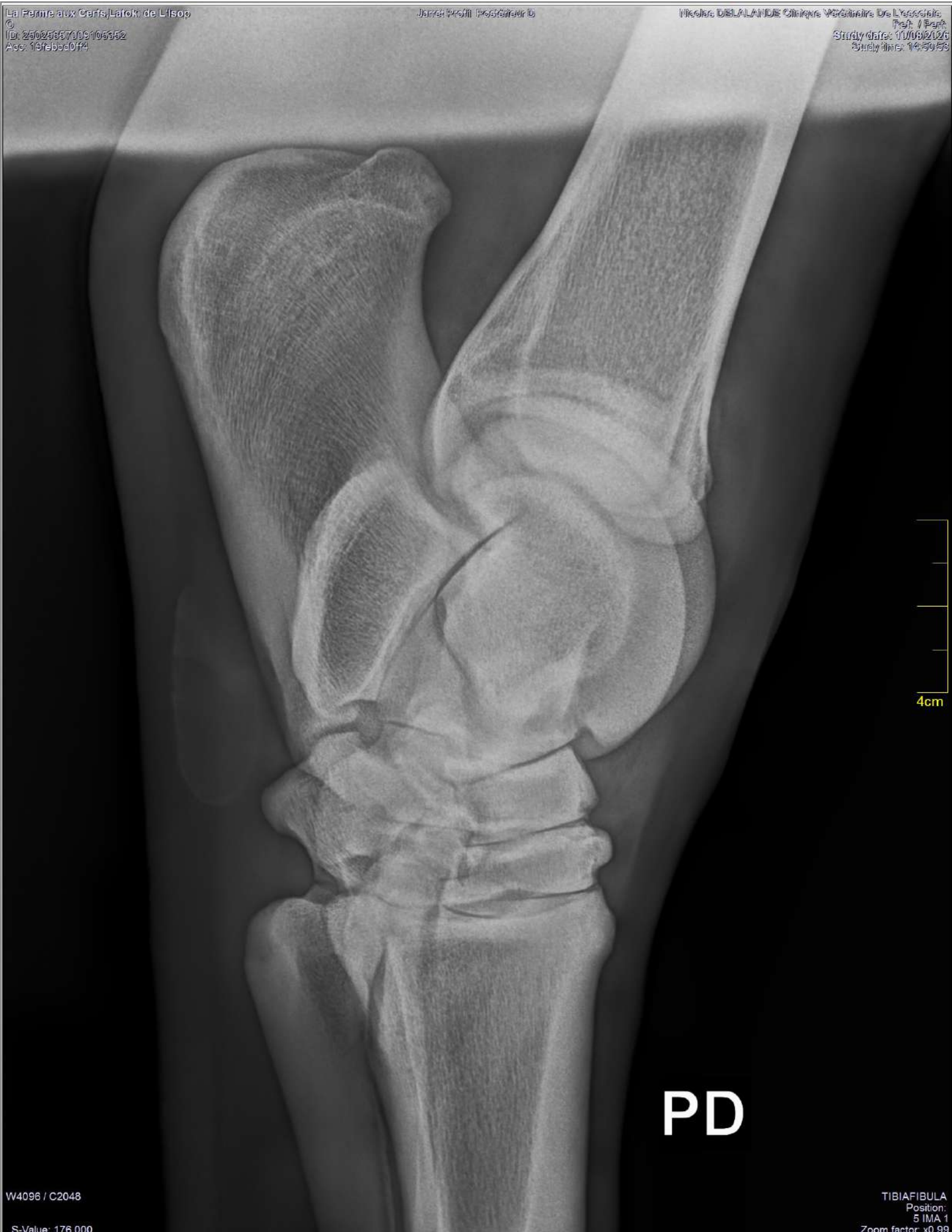

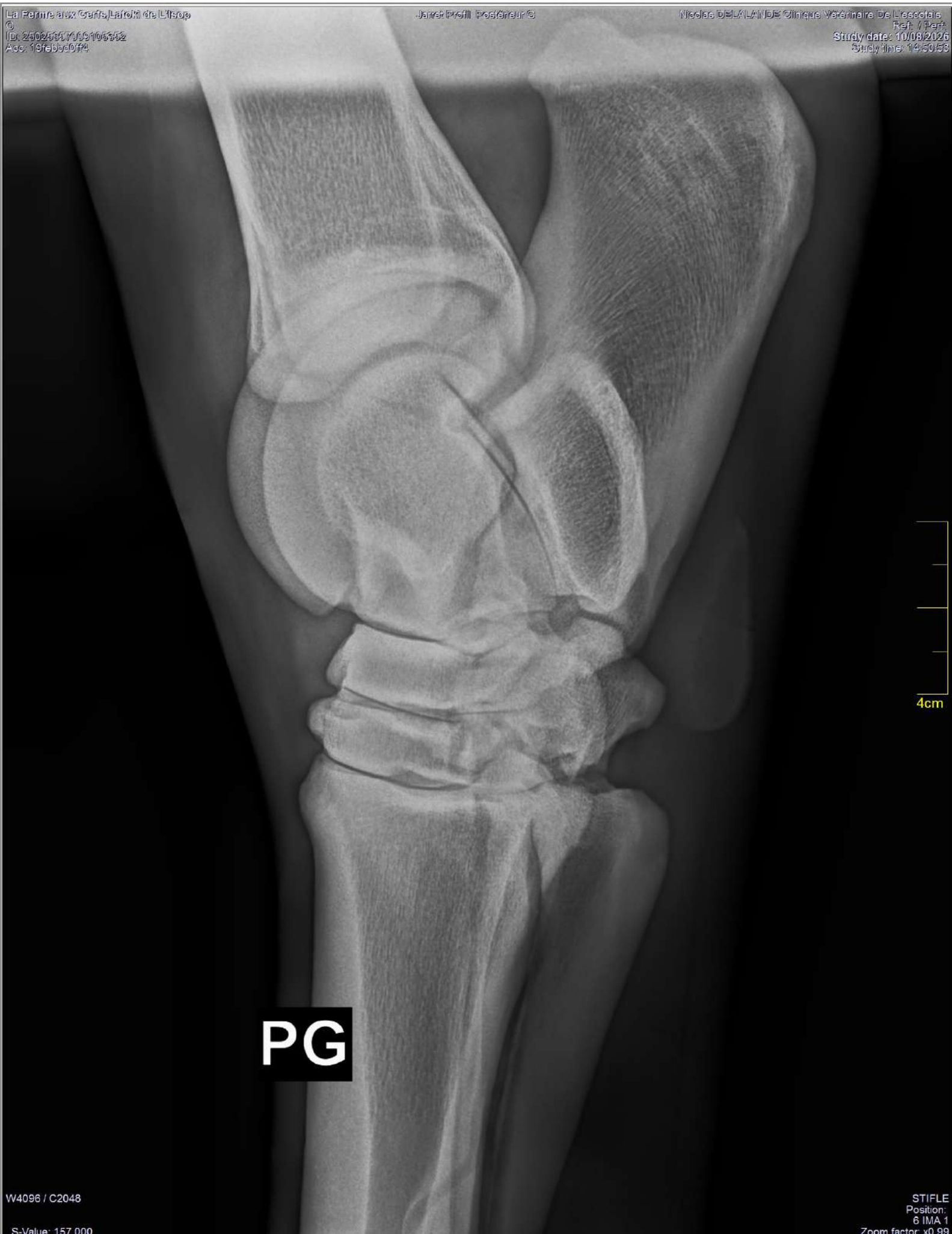

4cm

PG



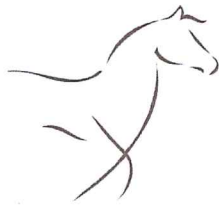

Clinique Vétérinaire de l'Escotais

ZA les Nongrenières
37360 NEUILLÉ-PONT-PIERRE
Tél. : 02 47 24 32 11
www.veto-escotais.fr

Bien-être . Performances . Longévité

X-ray assessment

Owner : La Vallée des Cerfs

Horse : LATOKI DE L'ISOP

Date : 10.08.2026

Reason : follow-up radiographs of the front feet and hocks

	L	FORELIMBS	R
FEET			
Distal sesam. bone	Slightly remodeled distal margin.		Slightly crenellated distal margin.
Pedal Bone	Nothing to report		Nothing to report
DIP	Nothing to report		Nothing to report
Other	Nothing to report		Nothing to report
	Unsolicited		Unsolicited

		HINDLIMBS
TARSUS (hock)		
Proximal	Nothing to report	Nothing to report
Distal	Impaction of distal levels, but joint spaces preserved.	Impaction of distal levels, but joint spaces preserved.
	Unsolicited	Unsolicited

I remain at your disposal for any information.
Cordially.

Nicolas Delalande, DVM.