

AG

4cm

AG

4cm

AD

4cm

AD

4cm

R

AD

4cm

PD

4cm



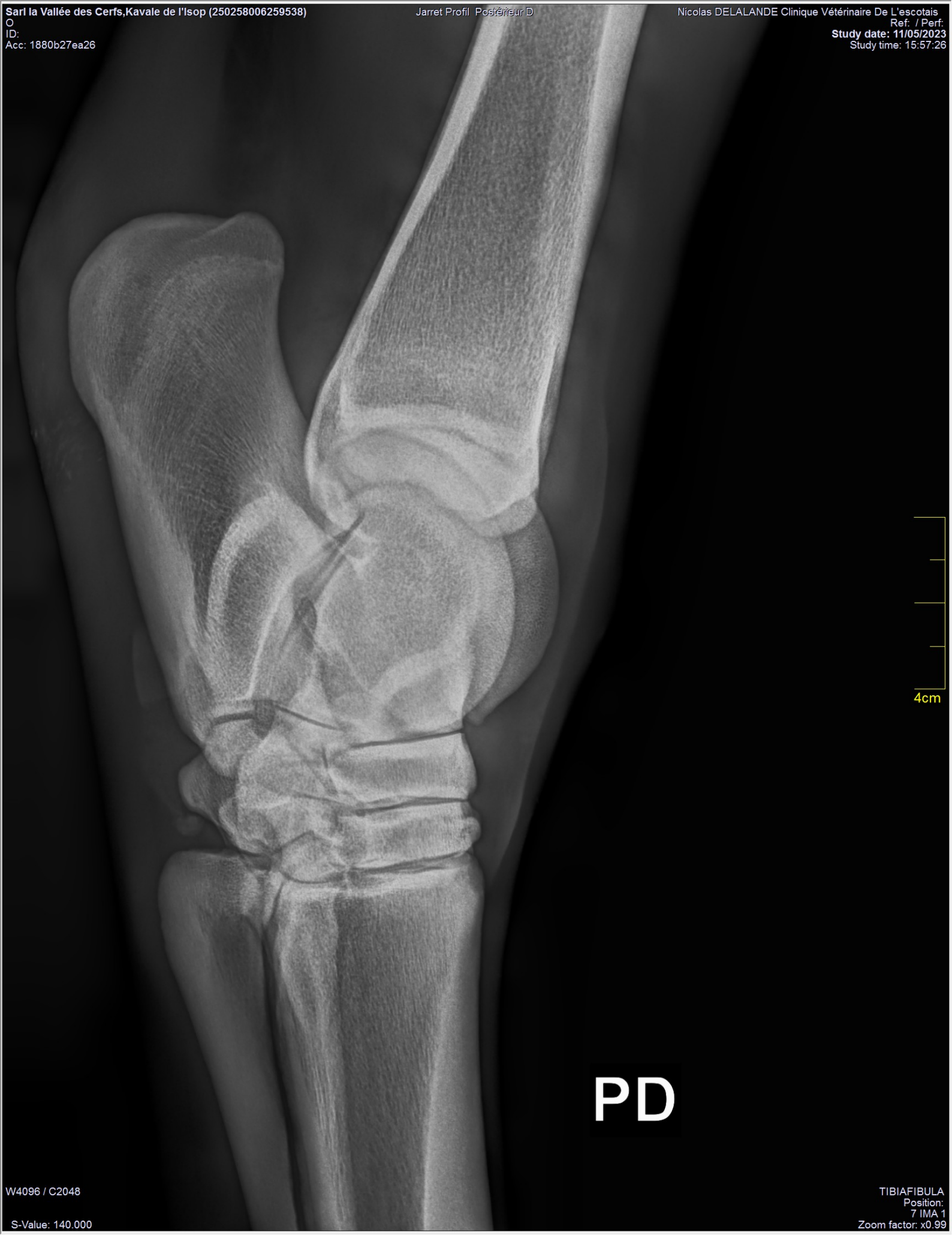

4cm

PD



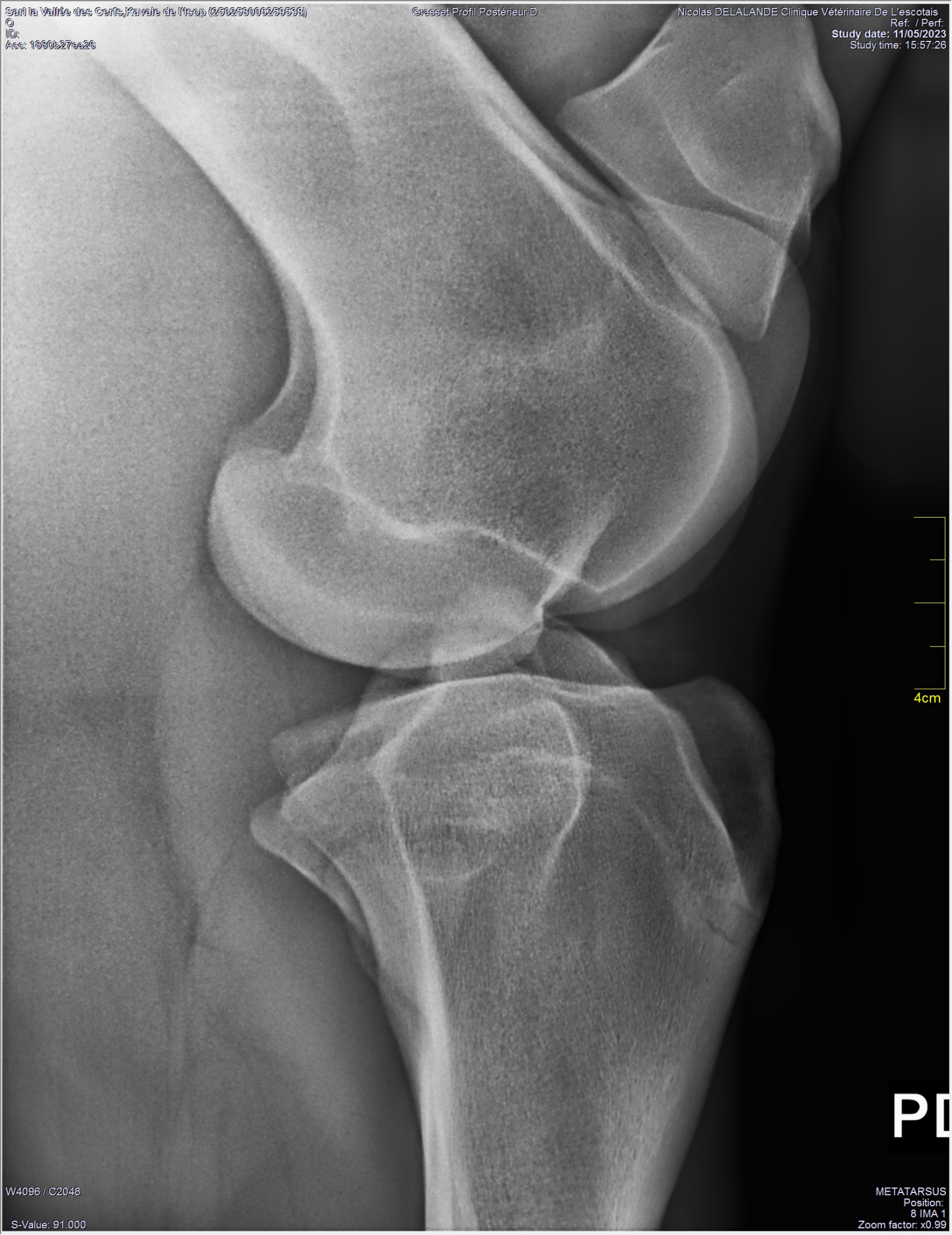

4cm

PD

PG



4cm



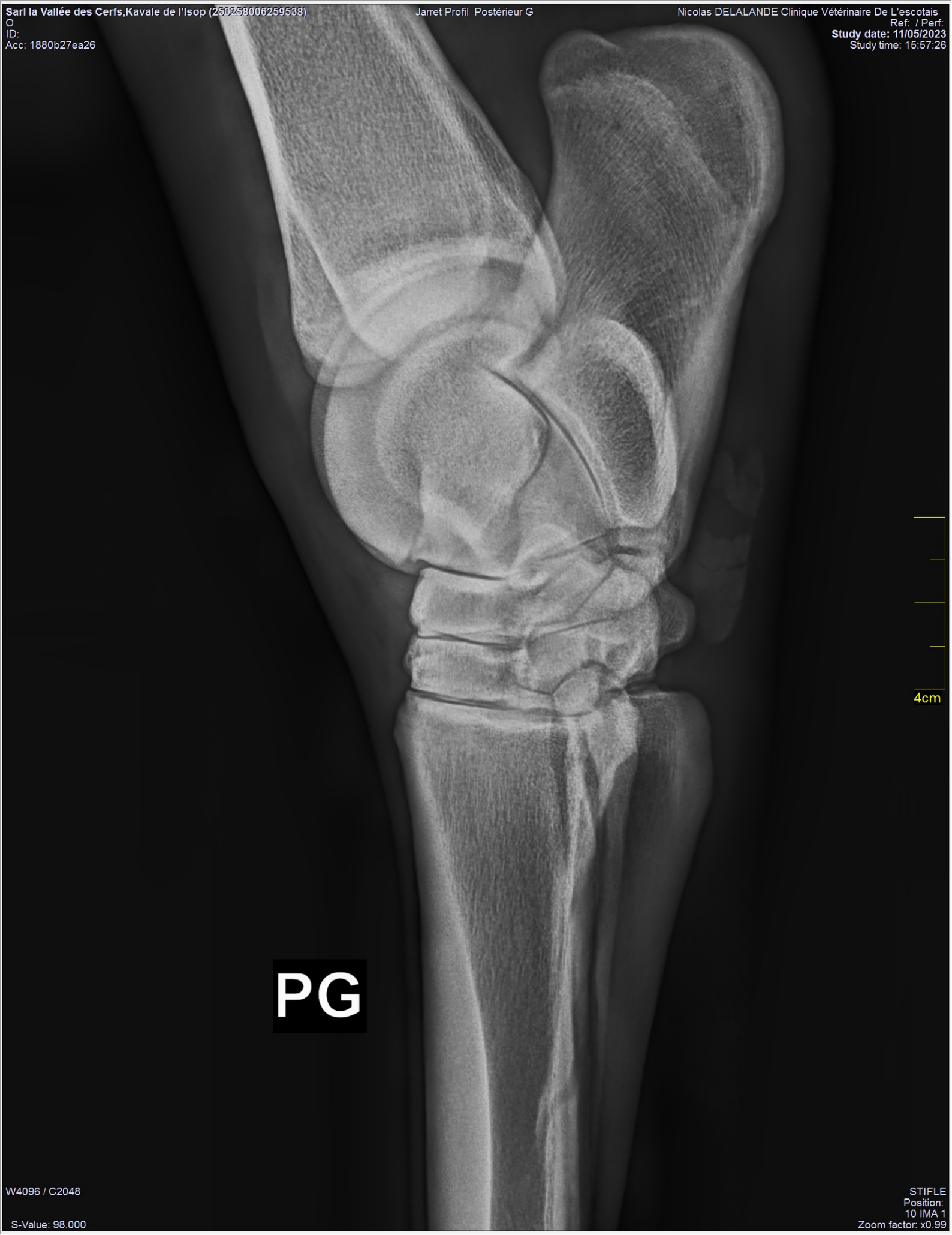

PG

PG

4cm

AG

4cm



Clinique Vétérinaire de l'Escotais

ZA les Nongrenières
37360 NEUILLÉ-PONT-PIERRE
Tél. : 02 47 24 32 11
www.veto-escotais.fr

Bien-être . Performances . Longévité

BILAN RADIOGRAPHIQUE

Propriétaire : SARL La Vallée des Cerfs
Cheval : KAVALE DE L'ISOP (250259806259358)
Date : 11.05.2023
Motif : bilan standard

G ANTERIEURS D

PIED		Absence de lésion radiologique significative	Absence de lésion radiologique significative	
Sésamoïde				
Phal. Distal	0	Processus extensorius légèrement pointu.	Absence de lésion radiologique significative	
IPD		Absence de lésion radiologique significative	Absence de lésion radiologique significative	
Autre		Absence de lésion radiologique significative	Absence de lésion radiologique significative	
IPP (paturon)		Absence de lésion radiologique significative	Petite lésion sous chondrale sagittale bord distal P2.	2
AMcP (boulet) Dorsal		Absence de lésion radiologique significative	Absence de lésion radiologique significative	
Palmaire		Absence de lésion radiologique significative	Absence de lésion radiologique significative	
CARPE (genou)		Incidence non demandée	Incidence non demandée	

POSTERIEURS

PIED		Absence de lésion radiologique significative	Absence de lésion radiologique significative	
IPP (paturon)		Absence de lésion radiologique significative	Absence de lésion radiologique significative	
AMtP (boulet) Dorsal		Absence de lésion radiologique significative	Absence de lésion radiologique significative	
Plantaire		Absence de lésion radiologique significative	Absence de lésion radiologique significative	
TARSE (jarret) Proximal		Absence de lésion radiologique significative	Absence de lésion radiologique significative	
Distal		Absence de lésion radiologique significative	Discret remodelage bord dorsal os tarsal III.	0à1
GRASSET Art. Fém. Pat.		Absence de lésion radiologique significative	Absence de lésion radiologique significative	
Art. Fém. Tib.		Absence de lésion radiologique significative	Absence de lésion radiologique significative	



Clinique Vétérinaire de l'Escotais

ZA les Nongrenières
37360 NEUILLÉ-PONT-PIERRE
Tél. : 02 47 24 32 11
www.veto-escotais.fr

Bien-être . Performances . Longévité

- Bilan « articulations basses » :

- Score radiologique : 2 à 3
- Catégorie radiologique : ****

- NB :

- on estime que seulement 10 % des chevaux ne présentent aucune lésion radiographique lors de la réalisation de bilan "membres et rachis".
- certaines lésions ne sont pas visibles sur des vues de profil, mais peuvent l'être sur d'autres incidences, comme des vues de face ou des vues obliques.
- la catégorie radiologique ne préjuge ni de l'examen clinique ni des performances sportives futures.
- aucun examen clinique n'a été demandé.

Grades	Signification clinique	Points
0	Normale ou variante	0
1	Image suspecte transitionnelle, intermédiaire, entre normale et anormale	1
2	Image anormale, parfois associée à des signes cliniques (expression clinique incertaine)	2
3	Image anormale, souvent associée à des signes cliniques (expression clinique probable)	4
4	Image anormale, à haut risque associée à des signes cliniques (expression clinique certaine)	8

Score radiographique	Catégorie	Classe	Nbre d'étoiles
0-1	1	Excellent	*****
2-3	2	Bon	****
4-6	3	Moyen	***
7-10	4	Médiocre	**
>10	5	Mauvais	*

- Commentaires :

- Prévoir de refaire la face du pied AD pour voir l'évolution de la petite lésion sus citée.

Je reste à votre disposition pour tout renseignement.
Cordialement.

Nicolas Delalande, DMV.

Nicolas DELALANDE

DOCTEUR VÉTÉRINAIRE
37360 NEUILLE PONT PIERRE
02.47.24.32.11 - N° ORDRE : 18309



Clinique Vétérinaire de l'Escotais

ZA les Nongrenières
37360 NEUILLÉ-PONT-PIERRE
Tél. : 02 47 24 32 11
www.veto-escotais.fr

Certificat de bonne santé

Date de l'examen : 10.08.2028

Lieu de l'examen : Luchapt

Nom équidé : **Kavale de l'Isop**
Identification : 250259806259358

Je soussignée Dr Vet Nicolas Dellande atteste que l'équidé décrit ci-dessus ne présente pas de signe de maladie infectieuse ce jour que son examen médical de base (cœur, poumons, yeux, inspection) est bon.

Date, cachet + signature :

10.08.2026

Docteur Nicolas DELALANDE
Clinique Vétérinaire
Z.A. Les Nongrenières
37360 NEUILLÉ-PONT-PIERRE
N° Ordre 18309