



4cm

AG

4cm

AD

4cm



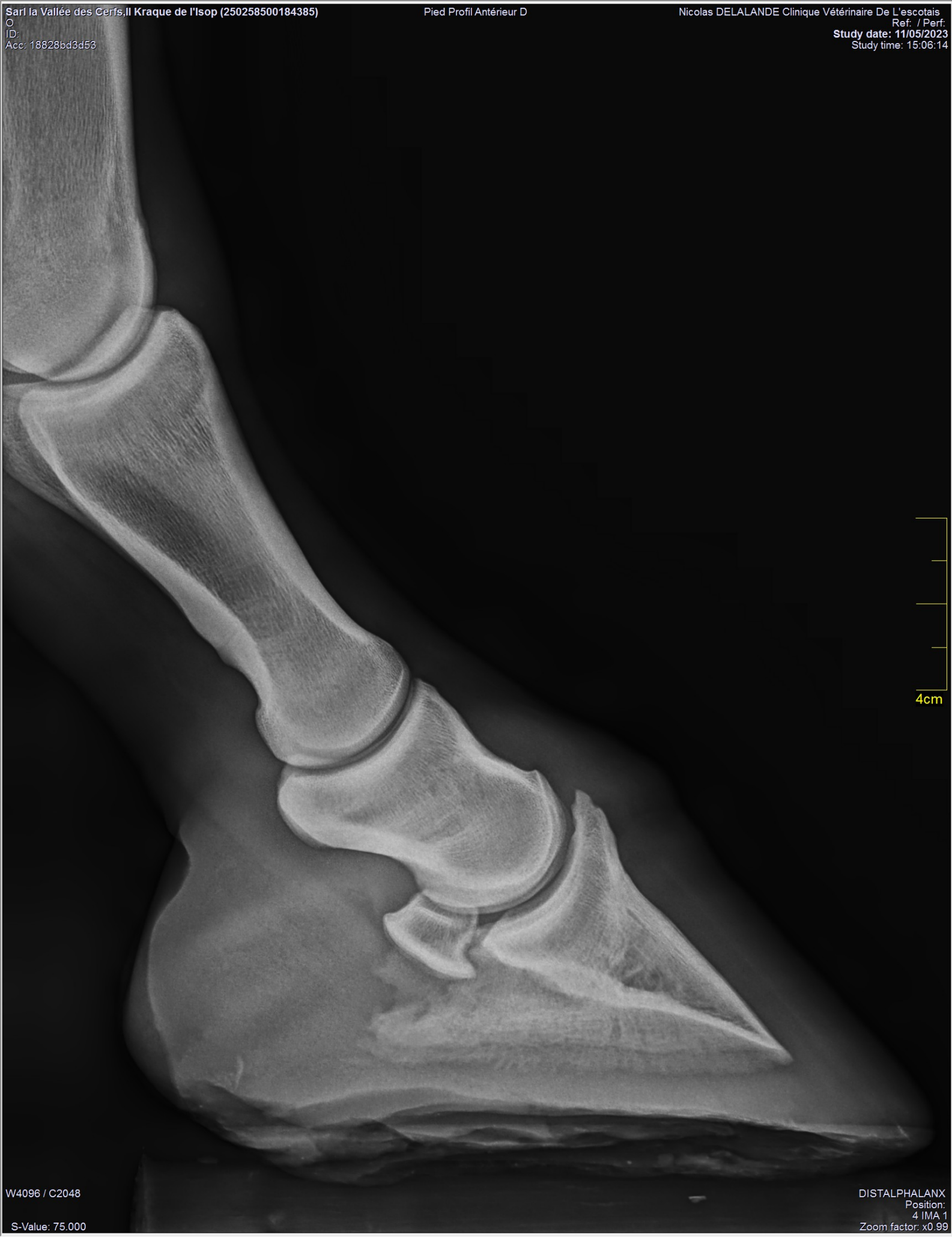

R

AD

4cm

PD

4cm



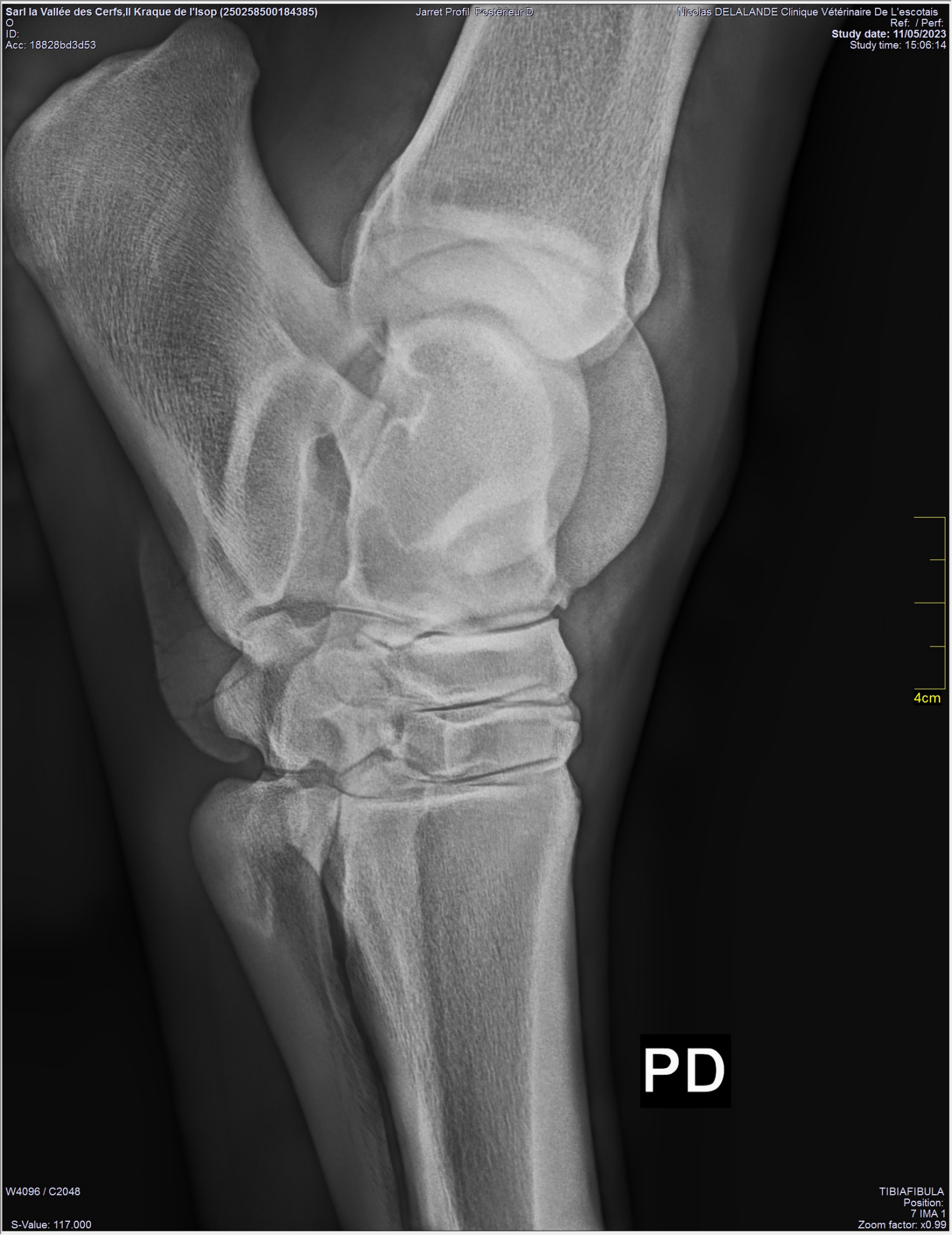

4cm

PD



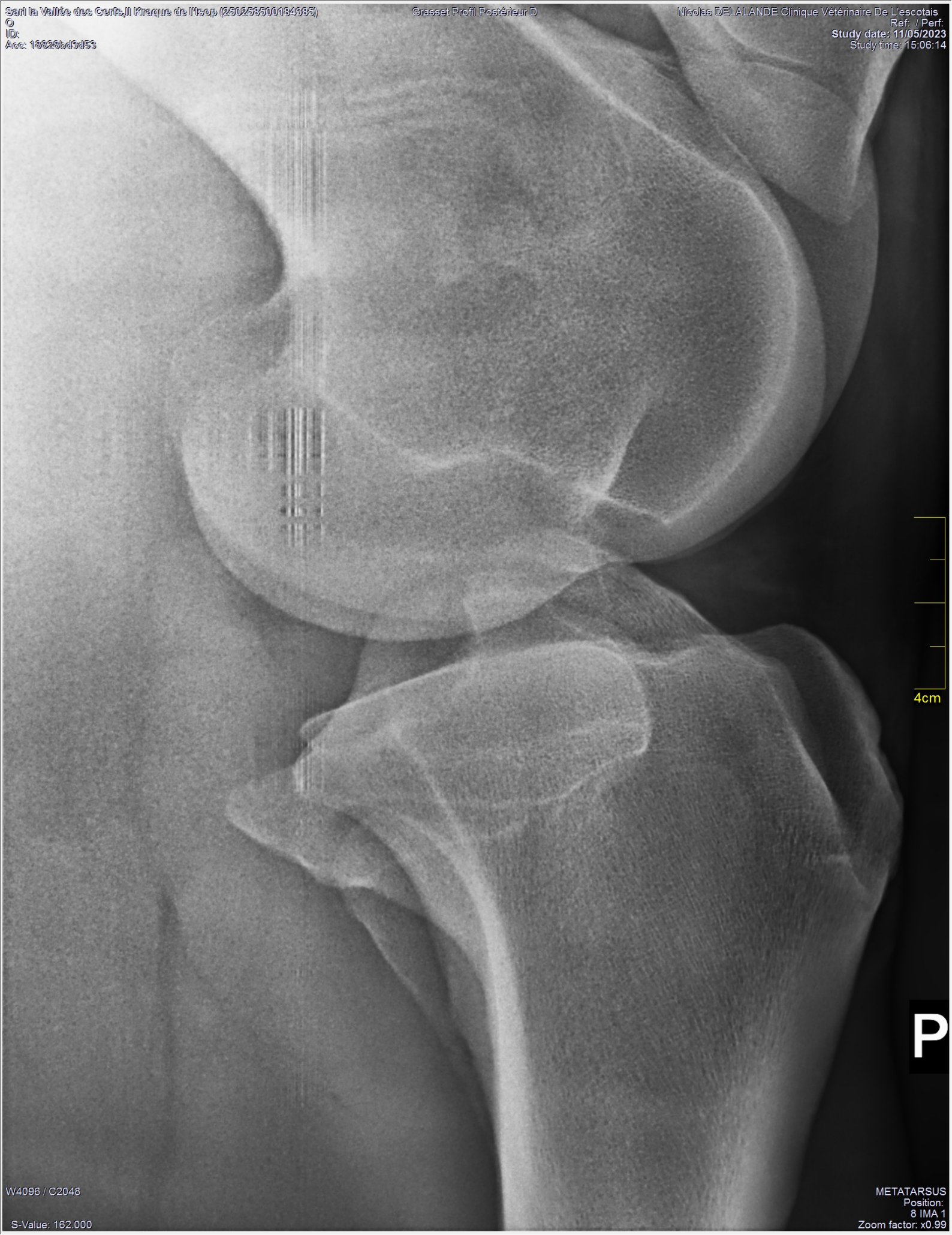

4cm

P



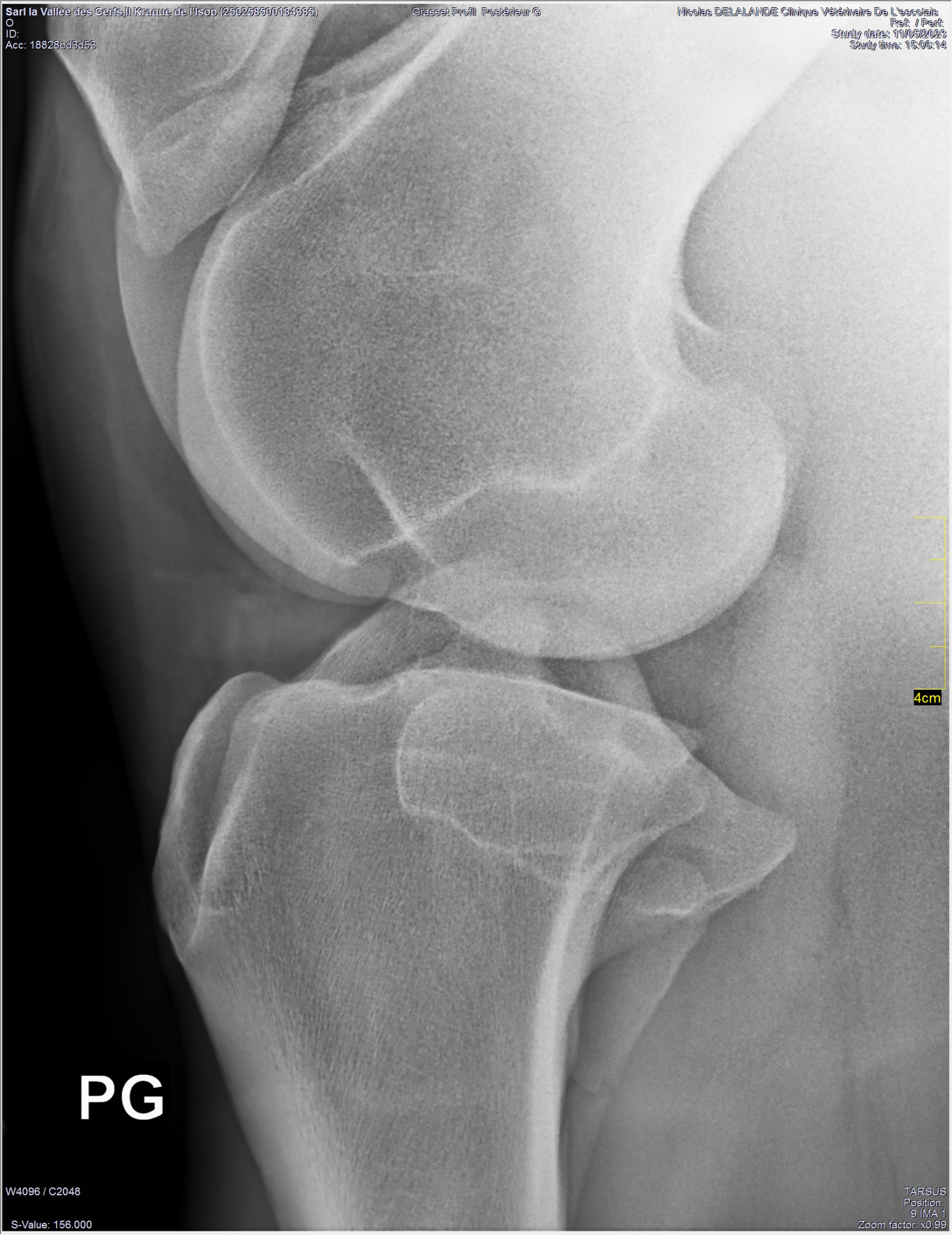

PG



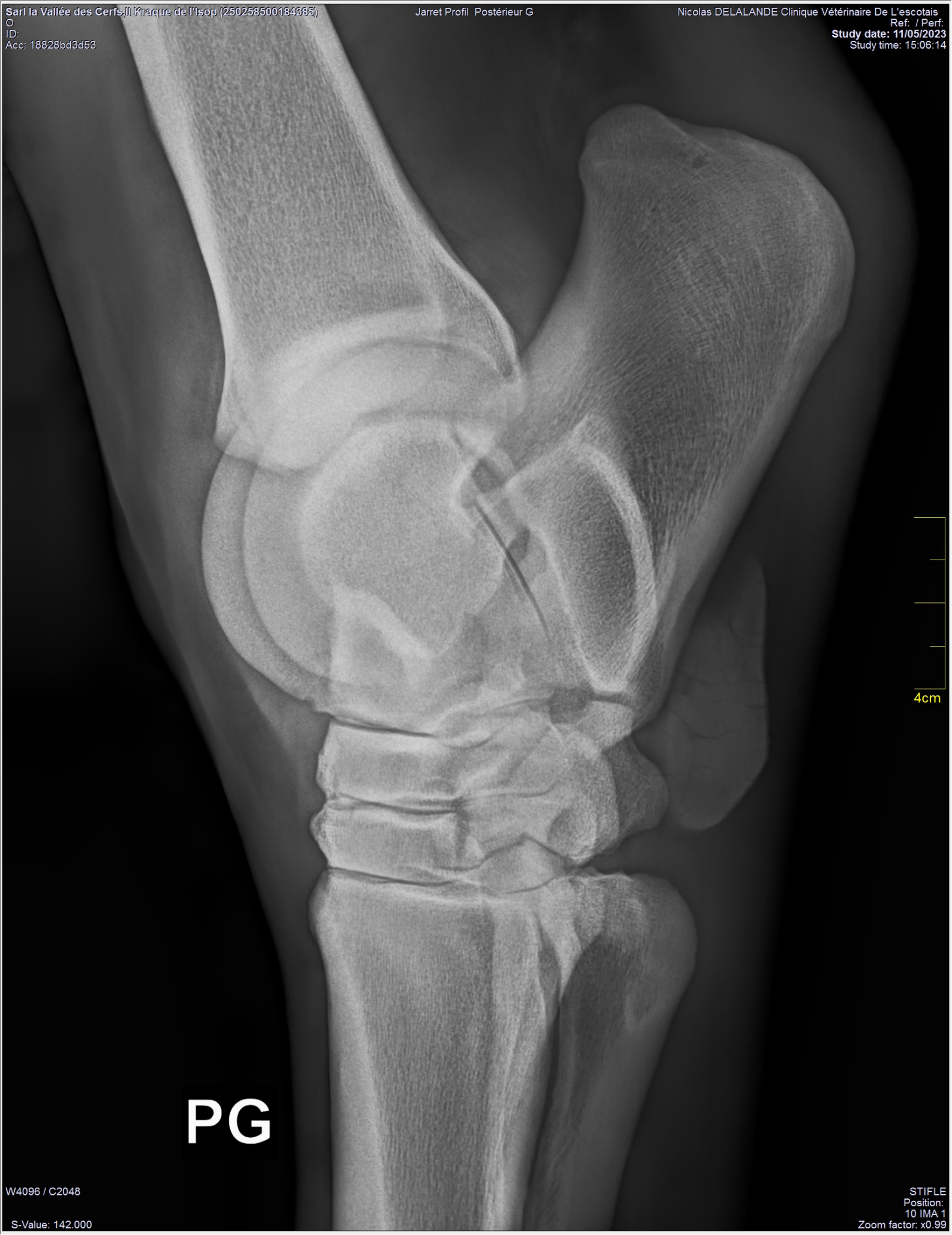

PG

PG

4cm

AG

4cm



Clinique Vétérinaire de l'Escotais

ZA les Nongrenières
37360 NEUILLÉ-PONT-PIERRE
Tél. : 02 47 24 32 11
www.veto-escotais.fr

Bien-être . Performances . Longévité

BILAN RADIOGRAPHIQUE

Propriétaire : SARL La Vallée des Cerfs
Cheval : IL KRAQUE DE L'ISOP (250258500184385)
Date : 11.05.2023
Motif : bilan standard

G ANTERIEURS D

PIED	0	3 petites fossettes.	Discret remodelage bord distal.	0
Sésamoïde				
Phal. Distal	0	Discret remodelage processus extensorius.	Remodelage substantiel processus extensorius.	2
IPD		Absence de lésion radiologique significative	Absence de lésion radiologique significative	
Autre		Absence de lésion radiologique significative	Absence de lésion radiologique significative	
IPP (paturon)		Absence de lésion radiologique significative	Absence de lésion radiologique significative	
AMcP (boulet) Dorsal		Absence de lésion radiologique significative	Absence de lésion radiologique significative	
Palmaire		Absence de lésion radiologique significative	Absence de lésion radiologique significative	
CARPE (genou)		Incidence non demandée	Incidence non demandée	

POSTERIEURS

PIED		Absence de lésion radiologique significative	Absence de lésion radiologique significative	
IPP (paturon)		Absence de lésion radiologique significative	Absence de lésion radiologique significative	
AMtP (boulet) Dorsal		Absence de lésion radiologique significative	Absence de lésion radiologique significative	
Plantaire		Absence de lésion radiologique significative	Absence de lésion radiologique significative	
TARSE (jarret) Proximal		Absence de lésion radiologique significative	Absence de lésion radiologique significative	
Distal	0.5	Discrets remodelages dorsaux articulation inter tarsienne distale.	Discret tassement étage intermédiaire.	0.5
GRASSET Art. Fém. Pat.		Absence de lésion radiologique significative	Absence de lésion radiologique significative	
Art. Fém. Tib.		Absence de lésion radiologique significative	Absence de lésion radiologique significative	



Clinique Vétérinaire de l'Escotais

ZA les Nongrenières
37360 NEUILLÉ-PONT-PIERRE
Tél. : 02 47 24 32 11
www.veto-escotais.fr

Bien-être . Performances . Longévité

- Bilan « articulations basses » :

- Score radiologique : 3
- Catégorie radiologique : ****

- NB :

- on estime que seulement 10 % des chevaux ne présentent aucune lésion radiographique lors de la réalisation de bilan "membres et rachis".
- certaines lésions ne sont pas visibles sur des vues de profil, mais peuvent l'être sur d'autres incidences, comme des vues de face ou des vues obliques.
- la catégorie radiologique ne préjuge ni de l'examen clinique ni des performances sportives futures.
- aucun examen clinique n'a été demandé.

Grades	Signification clinique	Points
0	Normale ou variante	0
1	Image suspecte transitionnelle, intermédiaire, entre normale et anormale	1
2	Image anormale, parfois associée à des signes cliniques (expression clinique incertaine)	2
3	Image anormale, souvent associée à des signes cliniques (expression clinique probable)	4
4	Image anormale, à haut risque associée à des signes cliniques (expression clinique certaine)	8

Score radiographique	Catégorie	Classe	Nbre d'étoiles
0-1	1	Excellent	*****
2-3	2	Bon	****
4-6	3	Moyen	***
7-10	4	Médiocre	**
>10	5	Mauvais	*

- Commentaires :

- A corrélér aux conclusions de l'examen clinique (notamment sur les cercles et la flexion digitale AD).

Je reste à votre disposition pour tout renseignement.
Cordialement.

Nicolas Delalande, DMV.

Nicolas DELALANDE
DOCTEUR VÉTÉRINAIRE
37360 NEUILLE PONT PIERRE
02.47.24.32.11 - N° ORDRE : 18309



Clinique Vétérinaire de l'Escotais

ZA les Nongrenières
37360 NEUILLÉ-PONT-PIERRE
Tél. : 02 47 24 32 11
www.veto-escotais.fr

Certificat de bonne santé

Date de l'examen : 10.08.2028

Lieu de l'examen : Luchapt

Nom équidé : **Il Kraque de l'Isop**

Identification : 250258500184385

Je soussignée Dr Vet Nicolas Dellande atteste que l'équidé décrit ci-dessus ne présente pas de signe de maladie infectieuse ce jour que son examen médical de base (cœur, poumons, yeux, inspection) est bon.

Notons que l'examen dynamique (huit, ligne droite, cercles, flexions) ne révèle pas d'anomalie fonctionnelle significative.

Date, cachet + signature :

10.08.2026
Docteur Nicolas DELALANDE
Clinique Vétérinaire
Z.A. Les Nongrenières
37360 NEUILLÉ-PONT-PIERRE
N° Ordre 18309