BALSAN ENCHÈRES

CERTIFICAT DE SANTÉ

Nom du cheval:	NOUBA DE BEAUREGARD	DdN :	
Numéro SIRE :	233393715	Robe :	BAI
Numéro de transpondeur :	250 [illegible] 657770	Taille :	168 cm

☒ Femelle ☐ Mâle ☐ Hongre

Examen Clinique	Bon	Acceptable	Insuffisant	Commentaires
Etat général :	☒	☐	☐	
Système reproducteur :	☒	☐	☐	
Examen externe				
Veines jugulaires :	☒	☐	☐	
Pouls & auscultation cardiaque :	☒	☐	☐	
Auscultation pulmonaire :	☒	☐	☐	
Examen Oculaire :	☒	☐	☐	
Vision, réflexes, ophtalmoscopie				
Peau :	☒	☐	☐	
Signes de démangeaisons, sarcoïdes, cicatrices...				

Conformation				Commentaires
Toise enregistrée FEI :	Oui		☐ Non	
Aplombs :	(Normaux)	Panard	☐ Cagneux	
Amyotrophie :	Oui		☒ Non	
Bassin symétrique :	(Oui)		☐ Non	

Examen de la locomotion	Normal	Anormal	Non évalué	Commentaires
Ligne droite et huit de chiffre au pas :	☒	☐	☐	
Ligne droite au trot :	☒	☐	☐	
Cercle sol dur au trot :	☒	☐	☐	
Cercle sol mou au trot :	☒	☐	☐	
Cercle sol mou au galop :	☒	☐	☐	
Tests de flexion actifs	☒	☐	☐	

Global

Cheval présentant des signes de maladies :	☐ Oui	☒ Non	
Vaccination à jour :	☒ Grippe	☒ Tétanos	☒ Rhino

Autres observations :

Fait à GANBAIS le, 13/11/26

Dr B.Boyer
Vétérinaire n°d'ordre 20689
78440 DRUCOURT

La liste des examens réalisés correspond à un protocole standard recommandé pour la vente aux enchères, cependant cette liste n'est pas exhaustive.

À la demande des futurs acquéreurs, des ***examens complémentaires peuvent être réalisés à leur charge la veille de la vente.***

Cette possibilité offerte aux futures acquéreurs s'applique également pour les 20 clichés radiographiquesstandars présentés qui peuvent,eux aussi, être complètés par des ***incidences supplémentaires à la demande et à la charge d'un futur acquéreur.***

CLINIQUE VETERINAIRE DU MOULIN

32 rue de l'église 67370 TRUCHTERSHEIM

03 88 69 75 78

Horaires des consultations
- Lundi au vendredi
8h 12h 14h 19h
-Samedi 8h 12h

COMPTE-RENDU d'IMAGERIE

Truchtersheim, le 15 07 2026

Concerne le cheval Noura de Beaurevoir

Imagerie :

Examen radiographique:

Face et profil du pied AG: taille et nombre des fossettes synoviales du bord distal de l'os sésamoide distal dans la norme.

Face et profil du pied AD: taille et nombre des fossettes synoviales du bord distal de l'os sésamoide distal dans la norme.

Face et profil du boulet AG: absence de lésion.

Face et profil du boulet PG: absence de lésion.

Face et profil du boulet AD: absence de lésion.

Face et profil du boulet PD: absence de lésion.

Face et profil du jarret G: absence de lésion.

Face et profil du jarret D: absence de lésion.

Face et profil du grasset G: absence de lésion.

Face et profil du grasset D: absence de lésion.

Processus épineux: absence de conflit.

Conclusion :

Bilan satisfaisant

Dr Benoit Blachon

CLINIQUE VETERINAIRE DU MOULIN

32 rue de l'église 67370 TRUCHTERSHEIM

03 88 69 75 78

Horaires des consultations
- Lundi au vendredi
8h 12h 14h 19h
-Samedi 8h 12h

COMPTE-RENDU d'IMAGERIE

Truchtersheim, le 15 07 2026

Concerne le cheval Noura de Beaurevoir

Imagerie :

Examen radiographique:

Face et profil du pied AG: taille et nombre des fossettes synoviales du bord distal de l'os sésamoide distal dans la norme.

Face et profil du pied AD: taille et nombre des fossettes synoviales du bord distal de l'os sésamoide distal dans la norme.

Face et profil du boulet AG: absence de lésion.

Face et profil du boulet PG: absence de lésion.

Face et profil du boulet AD: absence de lésion.

Face et profil du boulet PD: absence de lésion.

Face et profil du jarret G: absence de lésion.

Face et profil du jarret D: absence de lésion.

Face et profil du grasset G: absence de lésion.

Face et profil du grasset D: absence de lésion.

Processus épineux: absence de conflit.

Conclusion :

Bilan satisfaisant

Dr Benoit Blachon

CLINIQUE VETERINAIRE DU MOULIN

32 rue de l'église 67370 TRUCHTERSHEIM

03 88 69 75 78

Horaires des consultations
- Lundi au vendredi
8h 12h 14h 19h
-Samedi 8h 12h

COMPTE-RENDU d'IMAGERIE

Truchtersheim, le 15 07 2026

Concerne le cheval Noura de Beaurevoir

Imagerie :

Examen radiographique:

Face et profil du pied AG: taille et nombre des fossettes synoviales du bord distal de l'os sésamoide distal dans la norme.

Face et profil du pied AD: taille et nombre des fossettes synoviales du bord distal de l'os sésamoide distal dans la norme.

Face et profil du boulet AG: absence de lésion.

Face et profil du boulet PG: absence de lésion.

Face et profil du boulet AD: absence de lésion.

Face et profil du boulet PD: absence de lésion.

Face et profil du jarret G: absence de lésion.

Face et profil du jarret D: absence de lésion.

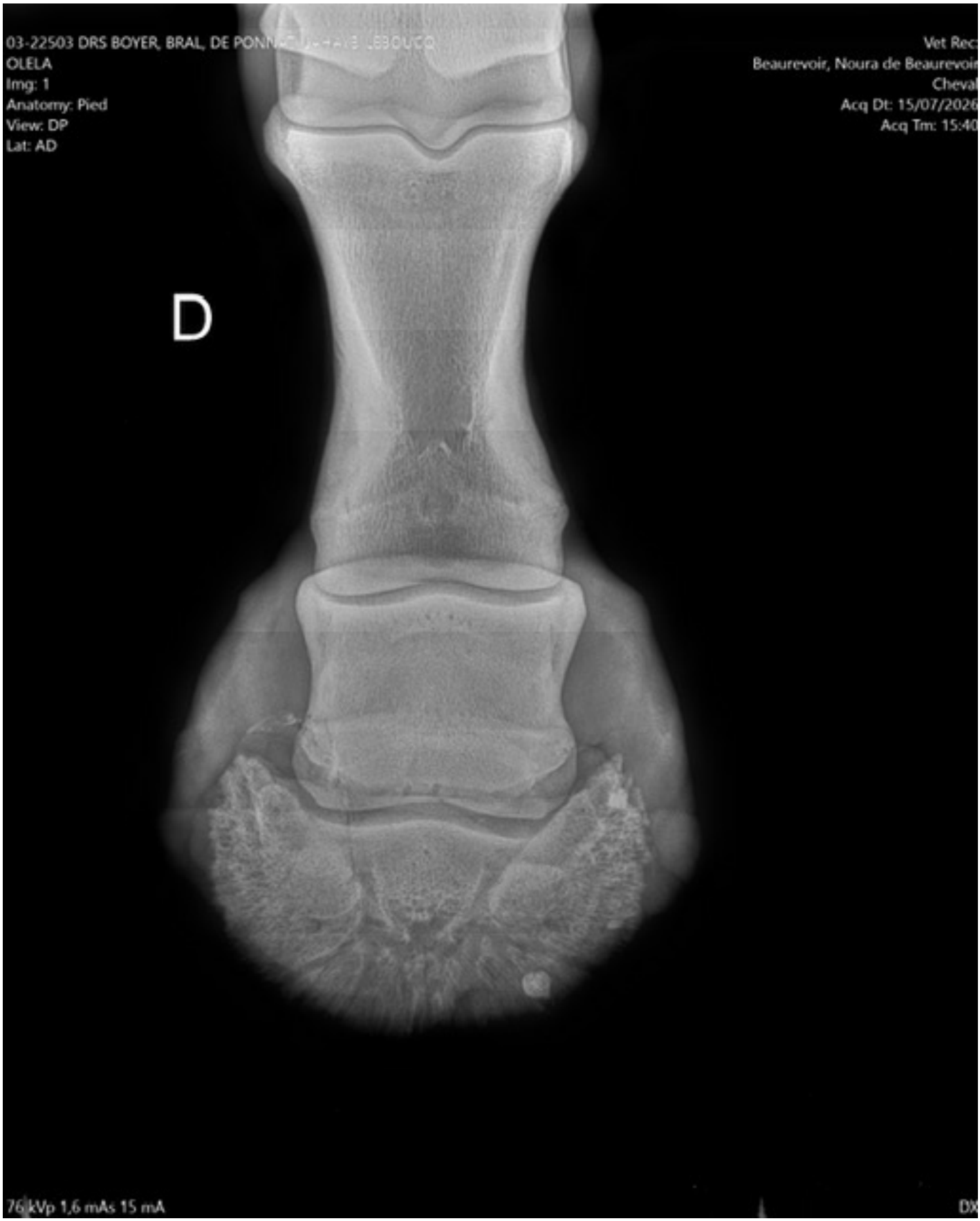
Face et profil du grasset G: absence de lésion.

Face et profil du grasset D: absence de lésion.

Conclusion :

Bilan satisfaisant

Dr Benoit Blachon


03-22503 DRS BOYER, BRAL, DE PONN
OLELA
Img: 1
Anatomy: Pied
View: DP
Lat: AD
Vet Rec:
Beaurevoir, Noura de Beaurevoi
Cheval
Acq Dt: 15/07/2026
Acq Tm: 15:40
D
76 kVp 1,6 mAs 15 mA
DX


03-22503 DRS BOYER, BRAL, DE PONNAT, LAHAYE, LEBOUCQ,
OLELA
Img: 2
Anatomy: Pied
View: Latéral
Lat: AG
Vet Rec:
Beaurevoir, Noura de Beaurevoir
Cheval
Acq Dt: 15/07/2026
Acq Tm: 15:41
76 kVp 1,6 mAs 15 mA
DX


03-22503 DRS BOYER, BRAL, DE PONNAT, LAHA
OLELA
Img: 4
Anatomy: Boulet
View: Latéral
Lat: AG
Vet Rec
Beaurevoir, Noura de Beaurevoi
Cheval
Acq Dt: 15/07/2026
Acq Tm: 15:42
DX


03-22503 DRS BOYER, BRAL, DE PONNAT, LAHAYE, LEBLANC
OLELA
Img: 6
Anatomy: Boulet
View: Latéral
Lat: PG
Vet Rec
Beaurevoir, Noura de Beaurevoir
Cheval
Acq Dt: 15/07/2026
Acq Tm: 15:44
DX


03-22503 DRS BOYER, [illegible] DE PONNAT, [illegible] LEBOUCQ,
OLELA
Img: 7
Anatomy: Tarse
View: Latéral
Lat: PG
Vet Rec
Beaurevoir, Noura de Beaurevoir
Cheval
Acq Dt: 15/07/2026
Acq Tm: 15:44
80 kVp 1,6 mAs 15 mA
DX


03-22503 DRS BOYER, BRAL, DE PONNAT, LAHAVE, LEBOUCQ,
OLELA
Img: 8
Anatomy: Grasset
View: Latéral
Lat: PG
80 kVp 2 mAs 15 mA


03-22503 DRS BOYER, BRAL, DE PONNAT, LAHAYE, LEBOUCQ
OLELA
Img: 9
Anatomy: Pied
View: DP
Lat: AD
Vet Rec:
Beaurevoir, Noura de Beaurevoir
Cheval
Acq Dt: 15/07/2026
Acq Tm: 15:46
76 kVp 1,6 mAs 15 mA
DX


03-22503 DRS BOYER, BRAL, DE PONNAT, LAHAYE, LEBOUCQ, OLELA
Img: 10
Anatomy: Pied
View: Latéral
Lat: AD
Beaurevoir Noura de Beaure
Acq Dt: 15/07/2026
Acq Tm: 15:47
76 kVp 1.6 mAs 15 mA
DX

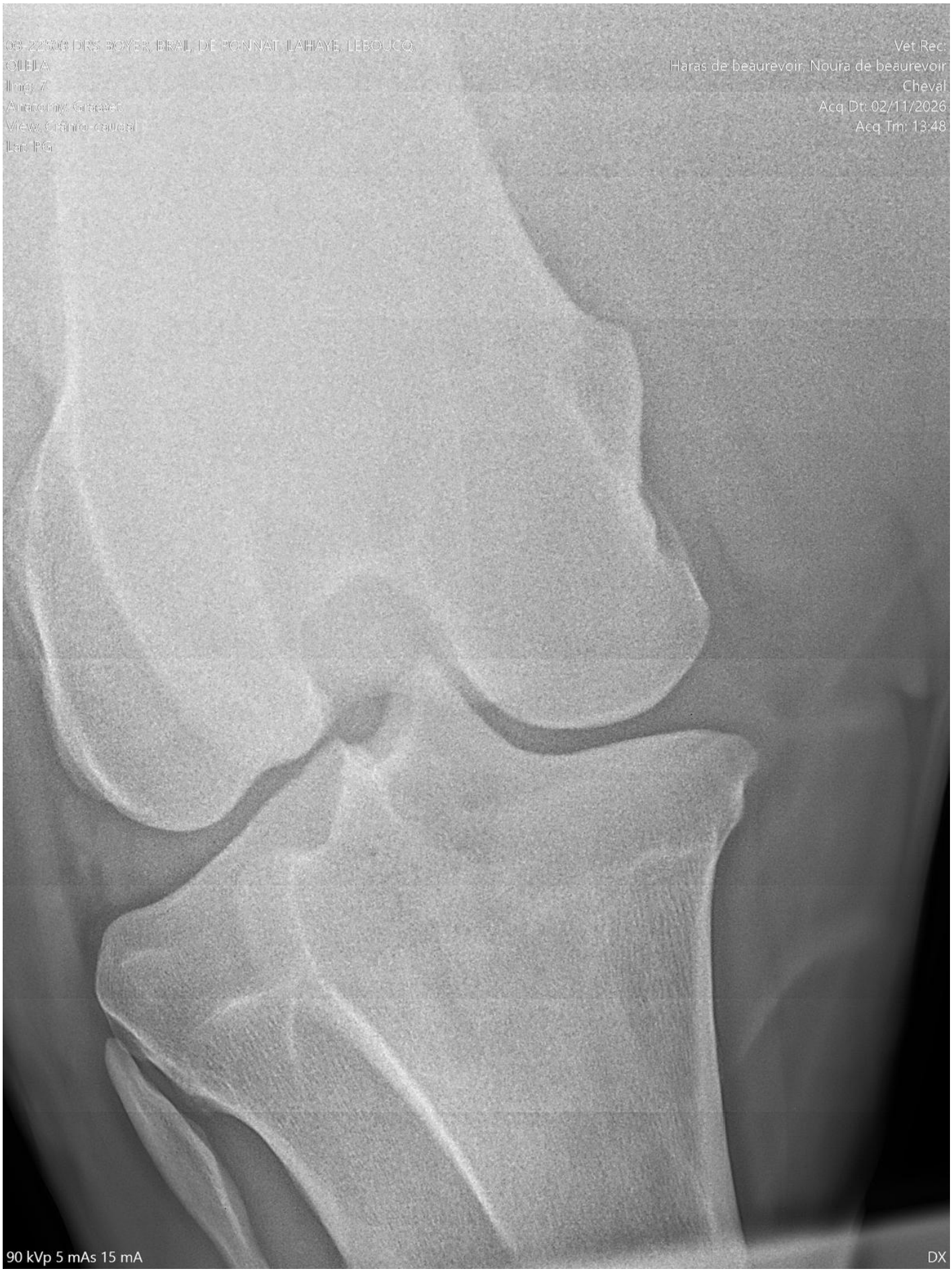

03-22503 DRS BOYER, BRAL, DE PONNAT, LAHAYE, LEBOUCQ
OLELA
Img: 11
Anatomy: Boulet
View: Latéral
Lat: AD
Vet Rec
Beaurevoir, Noura de Beaurevoi
Cheval
Acq Dt: 15/07/2026
Acq Tm: 15:48
DX


03-22503 DRS BOYER, BRAL, DE PONNAT, LAHAYE
OLELA
Img: 12
Anatomy: Boulet
View: Latéral
Lat: PD
Vet Rec
Beaurevoir, Noura de Beaurevoi
Cheval
Acq Dt: 15/07/2026
Acq Tm: 15:49
DX


03-22503 DRS
OLELA
Img: 14
Anatomy: Tarse
View: Latéral
Lat: PD
Vet Rec
Beaurevoir, Noura de Beaurevoi
Cheval
Acq Dt: 15/07/2026
Acq Tm: 15:50
80 kVp 1,6 mAs 15 mA
DX

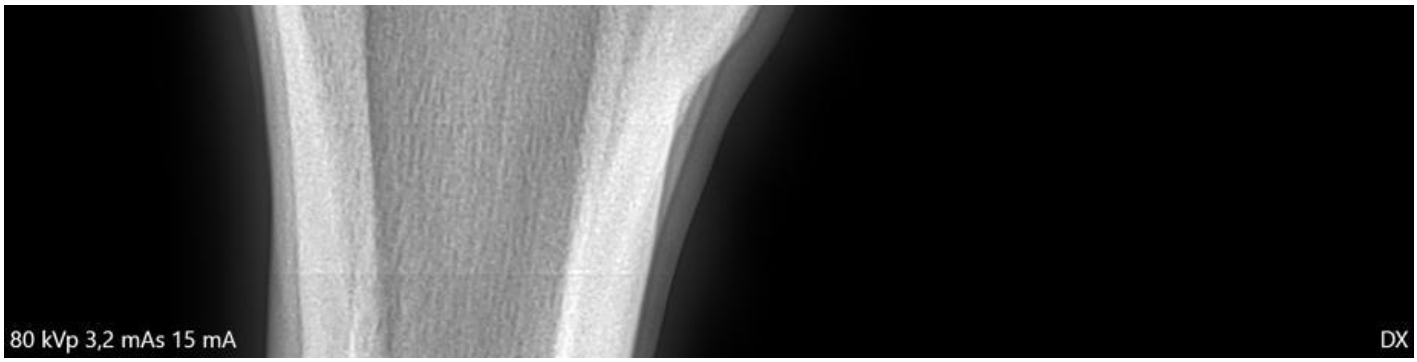

03-22503 DRS BOYER, BRAL, DE PONNAT, LAHAYE, LEBOUCQ,
OLELA
Img: 16
Anatomy: Grasset
View: Latéral
Lat: PD
80 kVp 2 mAs 15 mA


03-22503 DRS BOYER, BRAL, DE PONNAT, LAHAYE, LEBOUCQ, OLELA
Img: 4
Anatomy: Boulet
View: DP
Lat: PG
Vet Rec:
Haras de beaurevoir, Noura de beaurevoir
Cheval
Acq Dt: 02/11/2026
Acq Tm: 13:45
76 kVp 1,6 mAs 15 mA
DX


03-22308 DRS BOYER, BRAL, DE PONNAT, LAHAYE, LEBOUCQ
OLELA
Img: 7
Anatomy: Genou
View: Crânio-caudal
Lat: PG
Vet Rec:
Haras de beaurevoir, Noura de beaurevoir
Cheval
Acq Dt: 02/11/2026
Acq Tm: 13:48
90 kVp 5 mAs 15 mA
DX


03-22503 DRS BOYER, BRAL, DE PONNAT, LAHAYE, LEBOUCQ, OLELA
Img: 11
Anatomy: Tarse
View: DP
Lat: PD
Vet Rec:
Haras de beaurevoir, Noura de beaurevoir
Cheval
Acq Dt: 02/11/2026
Acq Tm: 13:51
80 kVp 3,2 mAs 15 mA
DX


03-22503 DRS BOYER, BRAL, DE PONNAT, JAHAYE, LEBOUCQ,
OLELA
Img: 5
Anatomy: Tarse
View: DP
Lat: PG
Vet Rec:
Haras de beaurevoir, Noura de beaurevoir
Cheval
Acq Dt: 02/11/2026
Acq Tm: 13:45

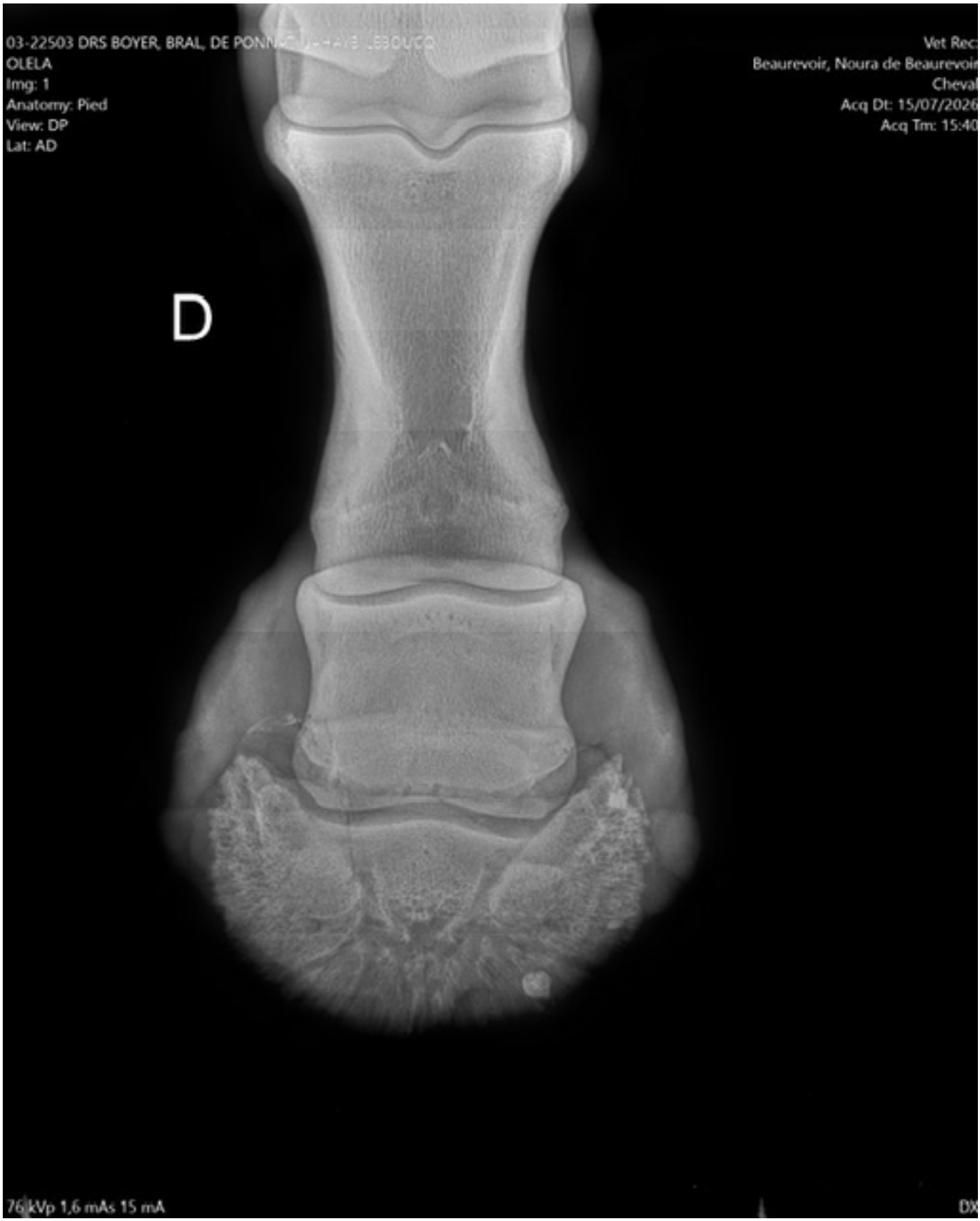

80 kVp 3,2 mAs 15 mA
DX


03-22503 DRS BOYER, BRAL, DE PONNAT, LAHAYE, LEBOUCQ, OLELA
Img: 9
Anatomy: Boulet
View: DP
Lat: AD
Vet Rec:
Haras de beaurevoir, Noura de beaurevoir
Cheval
Acq Dt: 02/11/2026
Acq Tm: 13:49
76 kVp 1,6 mAs 15 mA
DX


03-22503 DRS BOYER, BRAL, DE PONNAT, LAHAYE, LEBOUCQ
OLELA
Img: 1
Anatomy: Boulet
View: DP
Lat: AG
Vet Rec:
Haras de beaurevoir, Noura de beaurevoir
Cheval
Acq Dt: 02/11/2026
Acq Tm: 13:42
76 kVp 1,6 mAs 15 mA
DX


03-22503 DRS BOYER, BRAL, DE PONNAT, LAHAYE, LEBOUCQ
OLELA
Img: 12
Anatomy: Grasset
View: Cranio-caudal
Lat: PD
Vet Rec
Haras de beaurevoir, Noura de beaurevoir
Cheval
Acq Dt: 02/11/2026
Acq Tm: 18:52
90 kVp 5 mAs 15 mA
DX


03-22503 DRS BOYER, BRAL, DE PONNAT, LAHAYE, LEBOUCQ, OLELA
Img: 10
Anatomy: Boulet
View: DP
Lat: PD
Vet Rec:
Haras de beaurevoir, Noura de beaurevoir
Cheval
Acq Dt: 02/11/2026
Acq Tm: 13:50
76 kVp 1,6 mAs 15 mA
DX


03-22503 DRS BOYER, BRAL, DE PONN
OLELA
Img: 1
Anatomy: Pied
View: DP
Lat: AD
Vet Rec:
Beaurevoir, Noura de Beaurevoi
Cheval
Acq Dt: 15/07/2026
Acq Tm: 15:40
D
76 kVp 1,6 mAs 15 mA
DX


03-22503 DRS BOYER, BRAL, DE PONNAT, LAHAYE, LEBOUCQ,
OLELA
Img: 2
Anatomy: Pied
View: Latéral
Lat: AG
Vet Rec:
Beaurevoir, Noura de Beaurevoir
Cheval
Acq Dt: 15/07/2026
Acq Tm: 15:41
76 kVp 1,6 mAs 15 mA
DX


03-22503 DRS BOYER, BRAL, DE PONNAT, LAHA
OLELA
Img: 4
Anatomy: Boulet
View: Latéral
Lat: AG
Vet Rec
Beaurevoir, Noura de Beaurevoi
Cheval
Acq Dt: 15/07/2026
Acq Tm: 15:42
DX


03-22503 DRS BOYER, BRAL, DE PONNAT, LAHAYE, LEBLANC
OLELA
Img: 6
Anatomy: Boulet
View: Latéral
Lat: PG
Vet Rec
Beaurevoir, Noura de Beaurevoir
Cheval
Acq Dt: 15/07/2026
Acq Tm: 15:44
DX


03-22503 DRS BOYER, [illegible] DE PONNAT, [illegible] LEBOUCQ,
OLELA
Img: 7
Anatomy: Tarse
View: Latéral
Lat: PG
Vet Rec
Beaurevoir, Noura de Beaurevoir
Cheval
Acq Dt: 15/07/2026
Acq Tm: 15:44
80 kVp 1,6 mAs 15 mA
DX


03-22503 DRS BOYER, BRAL, DE PONNAT, LAHAVE, LEBOUCQ,
OLELA
Img: 8
Anatomy: Grasset
View: Latéral
Lat: PG
80 kVp 2 mAs 15 mA


03-22503 DRS BOYER, BRAL, DE PONNAT, LAHAYE, LEBOUCQ
OLELA
Img: 9
Anatomy: Pied
View: DP
Lat: AD
Vet Rec:
Beaurevoir, Noura de Beaurevoir
Cheval
Acq Dt: 15/07/2026
Acq Tm: 15:46
76 kVp 1,6 mAs 15 mA
DX


03-22503 DRS BOYER, BRAL, DE PONNAT, LAHAYE, LEBOUCQ, OLELA
Img: 10
Anatomy: Pied
View: Latéral
Lat: AD
Beaurevoir Noura de Beaure
Acq Dt: 15/07/2026
Acq Tm: 15:47
76 kVp 1.6 mAs 15 mA
DX

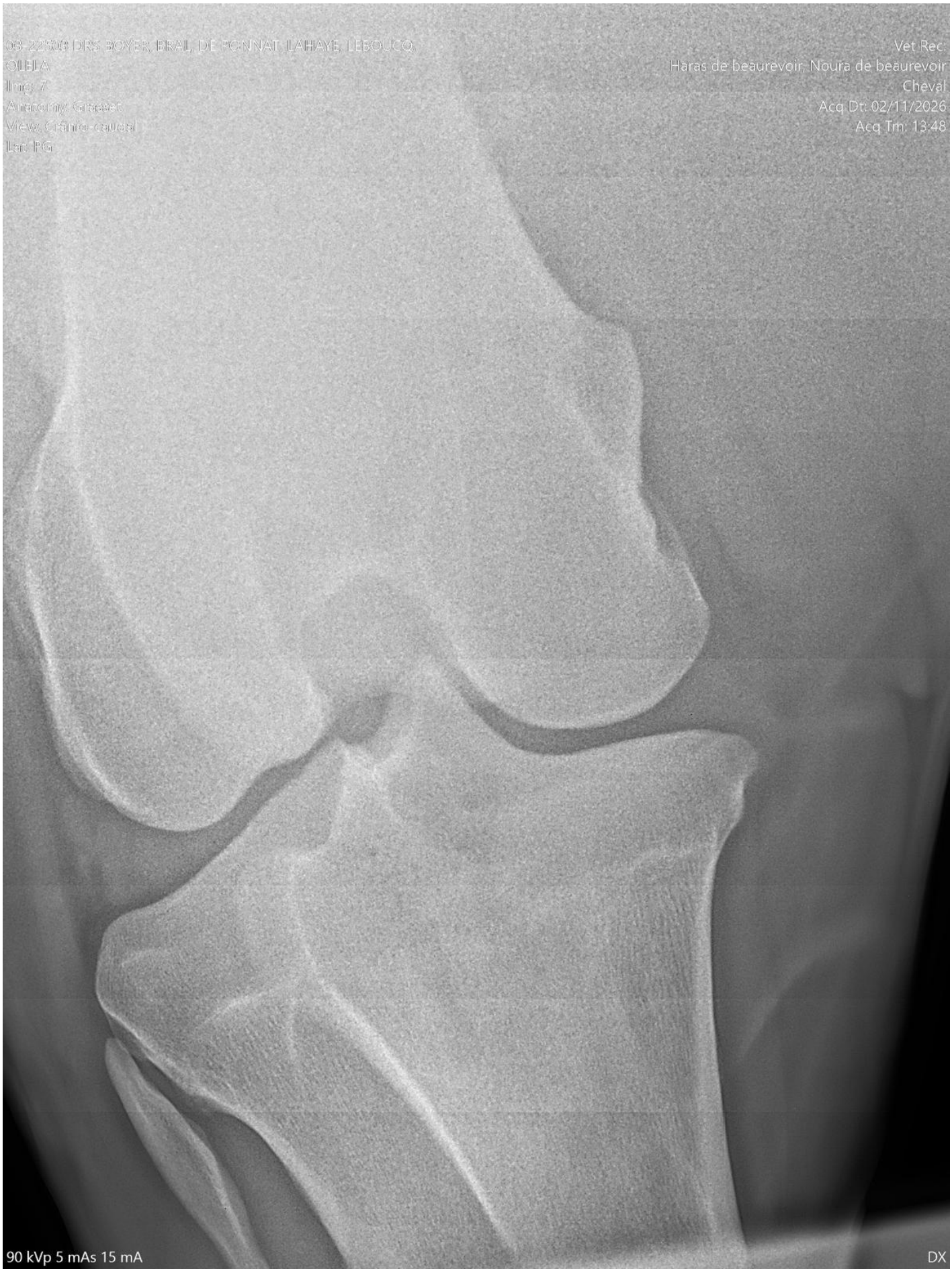

03-22503 DRS BOYER, BRAL, DE PONNAT, LAHAYE, LEBOUCQ
OLELA
Img: 11
Anatomy: Boulet
View: Latéral
Lat: AD
Vet Rec
Beaurevoir, Noura de Beaurevoi
Cheval
Acq Dt: 15/07/2026
Acq Tm: 15:48
DX


03-22503 DRS BOYER, BRAL, DE PONNAT, LAHAYE
OLELA
Img: 12
Anatomy: Boulet
View: Latéral
Lat: PD
Vet Rec
Beaurevoir, Noura de Beaurevoi
Cheval
Acq Dt: 15/07/2026
Acq Tm: 15:49
DX


03-22503 DRS
OLELA
Img: 14
Anatomy: Tarse
View: Latéral
Lat: PD
Vet Rec
Beaurevoir, Noura de Beaurevoi
Cheval
Acq Dt: 15/07/2026
Acq Tm: 15:50
80 kVp 1,6 mAs 15 mA
DX

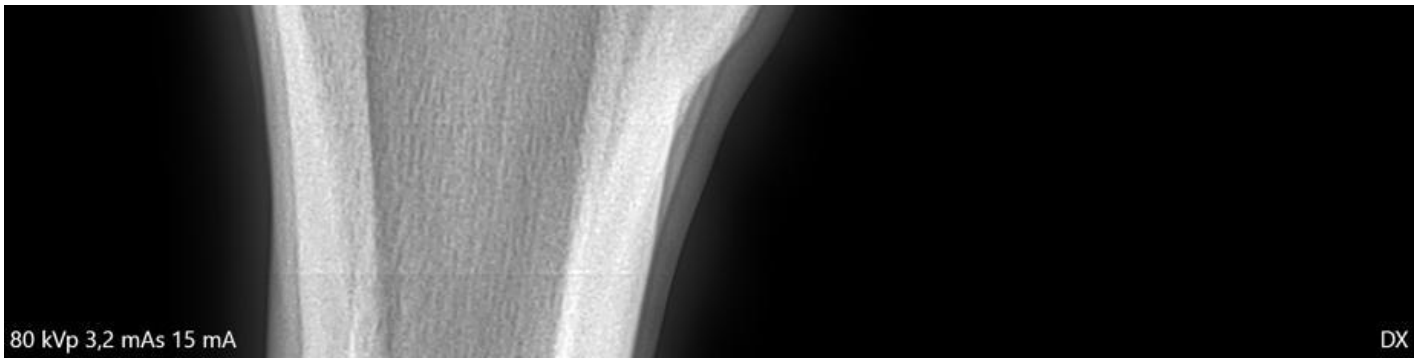

03-22503 DRS BOYER, BRAL, DE PONNAT, LAHAYE, LEBOUCQ,
OLELA
Img: 16
Anatomy: Grasset
View: Latéral
Lat: PD
80 kVp 2 mAs 15 mA


03-22503 DRS BOYER, BRAL, DE PONNAT, LAHAYE, LEBOUCQ, OLELA
Img: 4
Anatomy: Boulet
View: DP
Lat: PG
Vet Rec:
Haras de beaurevoir, Noura de beaurevoir
Cheval
Acq Dt: 02/11/2026
Acq Tm: 13:45
76 kVp 1,6 mAs 15 mA
DX


03-22308 DRS BOYER, BRAL, DE PONNAT, LAHAYE, LEBOUCQ
OLELA
Img: 7
Anatomy: Genou
View: Crânio-caudal
Lat: PG
Vet Rec:
Haras de beaurevoir, Noura de beaurevoir
Cheval
Acq Dt: 02/11/2026
Acq Tm: 13:48
90 kVp 5 mAs 15 mA
DX


03-22503 DRS BOYER, BRAL, DE PONNAT, LAHAYE, LEBOUCQ, OLELA
Img: 11
Anatomy: Tarse
View: DP
Lat: PD
Vet Rec:
Haras de beaurevoir, Noura de beaurevoir
Cheval
Acq Dt: 02/11/2026
Acq Tm: 13:51
80 kVp 3,2 mAs 15 mA
DX


03-22503 DRS BOYER, BRAL, DE PONNAT, JAHAYE, LEBOUCQ,
OLELA
Img: 5
Anatomy: Tarse
View: DP
Lat: PG
Vet Rec:
Haras de beaurevoir, Noura de beaurevoir
Cheval
Acq Dt: 02/11/2026
Acq Tm: 13:45


80 kVp 3,2 mAs 15 mA
DX


03-22503 DRS BOYER, BRAL, DE PONNAT, LAHAYE, LEBOUCQ, OLELA
Img: 9
Anatomy: Boulet
View: DP
Lat: AD
Vet Rec:
Haras de beaurevoir, Noura de beaurevoir
Cheval
Acq Dt: 02/11/2026
Acq Tm: 13:49
76 kVp 1,6 mAs 15 mA
DX


03-22503 DRS BOYER, BRAL, DE PONNAT, LAHAYE, LEBOUCQ
OLELA
Img: 1
Anatomy: Boulet
View: DP
Lat: AG
Vet Rec:
Haras de beaurevoir, Noura de beaurevoir
Cheval
Acq Dt: 02/11/2026
Acq Tm: 13:42
76 kVp 1,6 mAs 15 mA
DX


03-22503 DRS BOYER, BRAL, DE PONNAT, LAHAYE, LEBOUCQ
OLELA
Img: 12
Anatomy: Grasset
View: Cranio-caudal
Lat: PD
Vet Rec
Haras de beaurevoir, Noura de beaurevoir
Cheval
Acq Dt: 02/11/2026
Acq Tm: 18:52
90 kVp 5 mAs 15 mA
DX


03-22503 DRS BOYER, BRAL, DE PONNAT, LAHAYE, LEBOUCQ, OLELA
Img: 10
Anatomy: Boulet
View: DP
Lat: PD
Vet Rec:
Haras de beaurevoir, Noura de beaurevoir
Cheval
Acq Dt: 02/11/2026
Acq Tm: 13:50
76 kVp 1,6 mAs 15 mA
DX