

# CERTIFICAT DE SANTÉ

Nom du cheval: **NORWAY DE VESQUIERIE**

DdN :

Numéro SIRE : **23406797D**

Robe : **Bai**

Numéro de transpondeur : **250258703138662**

Taille:

☐ Femelle ☐ Mâle ☒ Hongre

## Examen Clinique

Bon Acceptable Insuffisant

Commentaires

Etat général :

☒ ☐ ☐

Système reproducteur :

☐ ☐ ☐

Examen externe

Veines jugulaires :

☒ ☐ ☐

Pouls & auscultation cardiaque :

☒ ☐ ☐

Auscultation pulmonaire :

☒ ☐ ☐

Examen Oculaire :

☒ ☐ ☐

Vision, réflexes, ophtalmoscopie

Peau :

☐ ☒ ☐

Signes de démangeaisons, sarcoides, cicatrices...

Bouche et dents :

☐ ☒ ☐

crins abîmés, crinière et queue

dents de loup.

## Conformation

Commentaires

Aplombs :

☒ Normaux ☐ Panard ☐ Cagneux

Amyotrophie :

☐ Oui ☒ Non

Bassin symétrique :

☐ Oui ☒ Non

## Examen de la locomotion

Normal Anormal Non évalué

Commentaires

Ligne droite et huit de chiffre au pas :

☒ ☐ ☐

Ligne droite au trot :

☒ ☐ ☐

Cercle sol dur au trot :

☒ ☐ ☐

Cercle sol mou au trot :

☒ ☐ ☐

Cercle sol mou au galop :

☒ ☐ ☐

Tests de flexion actifs

☐ ☐ ☐

## Global

Cheval présentant des signes de maladies :

☐ Oui ☒ Non

Vaccination à jour :

☒ Grippe ☒ Tétanos

☒ Rhino

## Autres observations :

Fait à

**C. Rhy**

le,

**05/09/20**

DR VÉTÉRINAIRE PAUL CAMDEBORDE  
18 CHEMIN DE BATAN  
64230 LESCAR  
06.67.02.83.14

**33675**

La liste des examens réalisés correspond à un protocole standard recommandé pour la vente, cependant cette liste n'est pas exhaustive.

À la demande des futurs acquéreurs, des examens complémentaires peuvent être réalisés à leur charge.

Cette possibilité offerte aux futures acquéreurs s'applique également pour les 20 clichés radiographiques standards présentés qui peuvent, eux aussi, être complétés par des incidences supplémentaires à la demande et à la charge d'un futur acquéreur.

## EXAMEN RADIOGRAPHIQUE

**Nom du cheval :** NORWAY DE VESQUERIE    **Numéro SIRE ou TRANSPONDEUR :** 23406797D

| <u>Région anatomiques</u>          |        | <u>Score(points)</u> | <u>Commentaires</u>     |
|------------------------------------|--------|----------------------|-------------------------|
| <b>Pied antérieur droit</b>        | Profil | 0                    |                         |
|                                    | Face   | 1                    | Ossification cartilages |
| <b>Pied antérieur gauche</b>       | Profil | 0                    |                         |
|                                    | Face   | 0                    |                         |
| <b>Boulet antérieur droit</b>      | Profil | 0                    |                         |
|                                    | Face   | 0                    |                         |
| <b>Boulet antérieur gauche</b>     | Profil | 0                    |                         |
|                                    | Face   | 0                    |                         |
| <b>Boulet postérieur droit</b>     | Profil | 0                    |                         |
|                                    | Face   | 0                    |                         |
| <b>Boulet postérieur gauche</b>    | Profil | 0                    |                         |
|                                    | Face   | 0                    |                         |
| <b>Jarret droit</b>                | Profil | 0                    |                         |
|                                    | Face   | 0                    |                         |
| <b>Jarret gauche</b>               | Profil | 0                    |                         |
|                                    | Face   | 0                    |                         |
| <b>Grasset droit</b>               | Profil | 0                    |                         |
|                                    | Face   | 0                    |                         |
| <b>Grasset gauche</b>              | Profil | 0                    |                         |
|                                    | Face   | 0                    |                         |
| <b>Dos (4 ans et + uniquement)</b> |        |                      |                         |

Attributions des points pour les scores radiographiques :

Garde 0 : Pas d'anomalie radiographique significative

Garde 1 : Image radiographique suspecte sans importance clinique

Garde 2 : Image radiographique anormal d'expression clinique peu probable

Garde 3 : Image radiographiques anormale d'expression clinique probable

Les commentaires des clichés radiographiques reflètent l'opinion du vétérinaire. Les acheteurs sont réputés avoir pris l'avis de leur propre vétérinaire avant d'acheter et ne peuvent se prévaloir d'erreur, de défaut d'informations, d'omission ou de divergence d'interprétation entre leur vétérinaire conseil et celui du vendeur pour demande la mise en œuvre de la garantie.

  
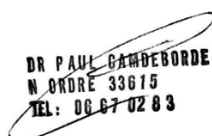

**DR PAUL CAMDEBORDE**  
**N. ORDRE 33615**  
**TEL: 06 87 02 83**

*lesca, le 29/08/26*

130828266  
GAEC DE LA VESQUERIE GAEC DE LA VESQUERIE, NORWAY DE VESQUERIE

13/08/2026  
10:27  
Naviculaire - Antérieur  
Membre antérieur gauche, Membre antérieur droit

D

S:188

DX  
Dr Chloé DERECHAPT Vétérinaire Equin

130828266

GAEC DE LA VESQUERIE GAEC DE LA VESQUERIE, NORWAY DE VESQUERIE

13/08/2026

10:14

Boulet Profil - Antérieur

Membre antérieur gauche, Membre antérieur droit

G

S:191

DX  
Dr Chloé DERECHAPT Vétérinaire Equin

130828266  
GAEC DE LA VESQUERIE GAEC DE LA VESQUERIE, NORWAY DE VESQUERIE

13/08/2026  
10:18  
Naviculaire - Antérieur  
Membre antérieur gauche, Membre antérieur droit

**G**

S:185

DX  
Dr Chloé DERECHAPT Vétérinaire Equin

130828266

GAEC DE LA VESQUERIE GAEC DE LA VESQUERIE, NORWAY DE VESQUERIE

13/08/2026

10:21

Jarret Profil - Postérieur

Membre antérieur gauche, Membre antérieur droit



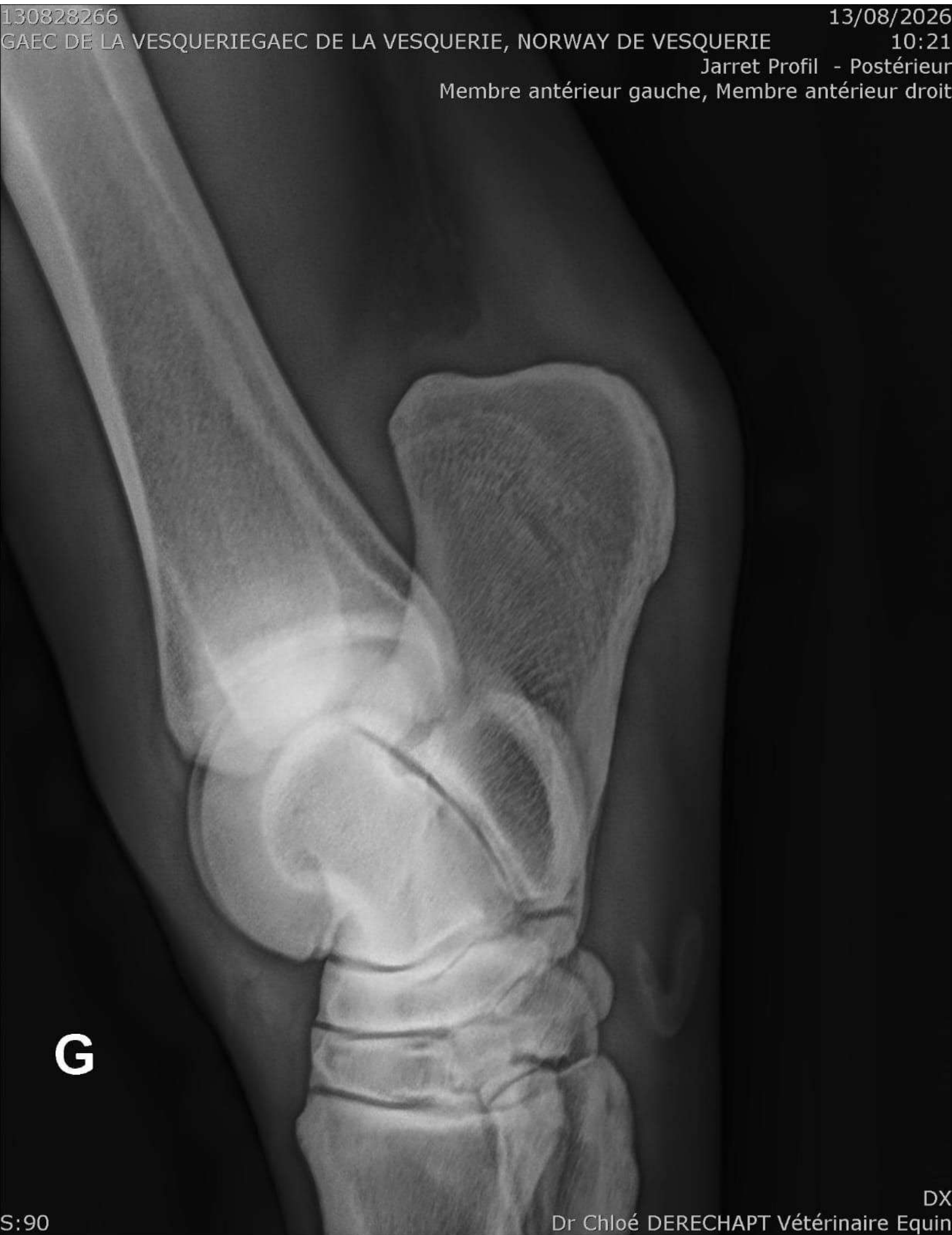

G

S:90

DX  
Dr Chloé DERECHAPT Vétérinaire Equin

130828266

GAEC DE LA VESQUERIE GAEC DE LA VESQUERIE, NORWAY DE VESQUERIE

13/08/2026

10:23

Jarret Profil - Postérieur

Membre antérieur gauche, Membre antérieur droit



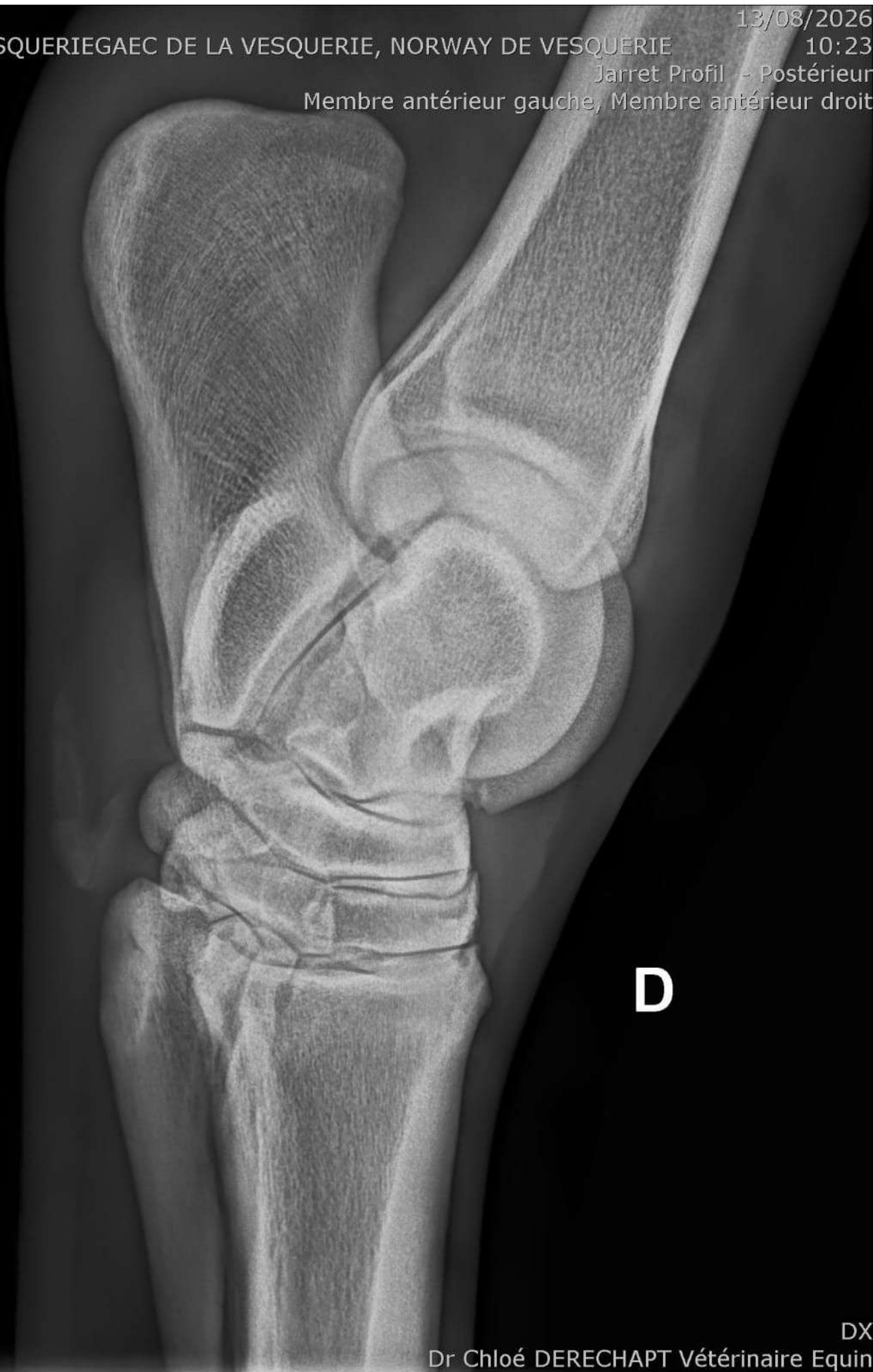

D

130828266

GAEC DE LA VESQUERIE GAEC DE LA VESQUERIE, NORWAY DE VESQUERIE

13/08/2026

10:18

Boulet Profil - Postérieur

Membre antérieur gauche, Membre antérieur droit

G

S:231

DX  
Dr Chloé DERECHAPT Vétérinaire Equin



130828266

GAEC DE LA VESQUERIE GAEC DE LA VESQUERIE, NORWAY DE VESQUERIE

13/08/2026

10:21

Grasset Profil - Postérieur

Membre antérieur gauche, Membre antérieur droit

**G**

S:446

DX  
Dr Chloé DERECHAPT Vétérinaire Equin

130828266  
GAEC DE LA VESQUERIE GAEC DE LA VESQUERIE, NORWAY DE VESQUERIE

13/08/2026  
10:16  
Pied Profil - Antérieur  
Membre antérieur gauche, Membre antérieur droit

**G**

S:512

DX  
Dr Chloé DERECHAPT Vétérinaire Equin



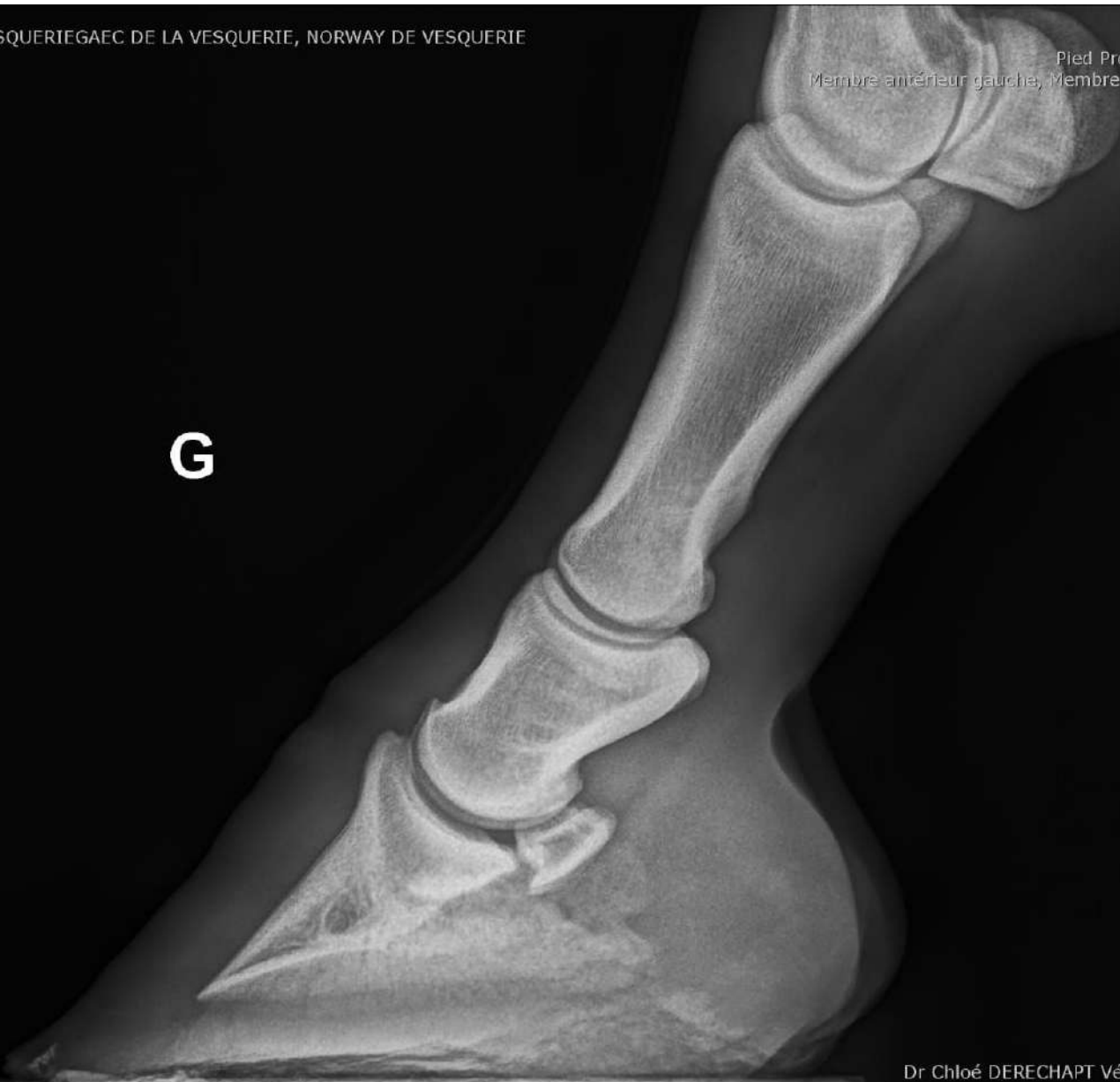

130828266

GAEC DE LA VESQUERIE GAEC DE LA VESQUERIE, NORWAY DE VESQUERIE

13/08/2026

10:25

Boulet Profil - Antérieur

Membre antérieur gauche, Membre antérieur droit

**D**

S:316

DX  
Dr Chloé DERECHAPT Vétérinaire Equin

130828266

13/08/2026

GAEC DE LA VESQUERIE GAEC DE LA VESQUERIE, NORWAY DE VESQUERIE

10:24

Boulet Profil - Postérieur

Membre antérieur gauche, Membre antérieur droit

**D**

S:342

DX  
Dr Chloé DERECHAPT Vétérinaire Equin

130828266

GAEC DE LA VESQUERIE GAEC DE LA VESQUERIE, NORWAY DE VESQUERIE

13/08/2026

10:22

Grasset Profil - Postérieur

Membre antérieur gauche, Membre antérieur droit



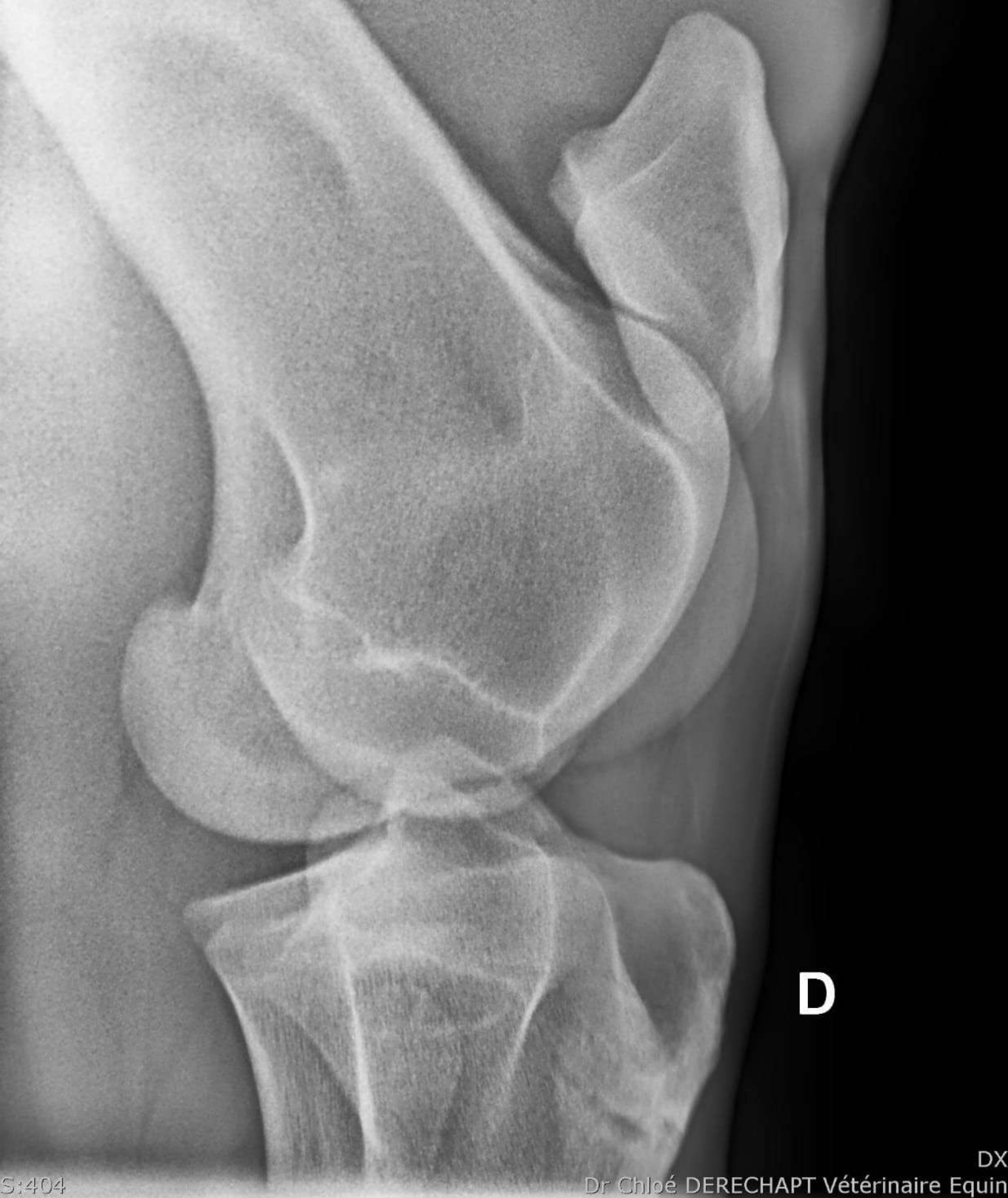

S:404

DX  
Dr Chloé DERECHAPT Vétérinaire Equin

130828266  
GAEC DE LA VESQUERIE GAEC DE LA VESQUERIE, NORWAY DE VESQUERIE

13/08/2026  
10:26  
Pied Profil - Antérieur  
Membre antérieur gauche, Membre antérieur droit

D

S:403

DX  
Dr Chloé DERECHAPT Vétérinaire Equin



















