



Clinique Vétérinaire de l'Escotais

ZA les Nongrenières
37360 NEUILLÉ-PONT-PIERRE
Tél. : 02 47 24 32 11
www.veto-escotais.fr

Certificat de bonne santé

Date de l'examen : 10.08.2028

Lieu de l'examen : Luchapt

Nom équidé : **Mistral de l'Isop**
Identification : 250258709102727

Je soussignée Dr Vet Nicolas Dellande atteste que l'équidé décrit ci-dessus ne présente pas de signe de maladie infectieuse ce jour que son examen médical de base (cœur, poumons, yeux, inspection) est bon.

Date, cachet + signature :

10.08.2028

Docteur Nicolas DELALANDE
Clinique Vétérinaire
Z.A. Les Nongrenières
37360 NEUILLÉ-PONT-PIERRE
N° Ordre 18309

Dr Guillaume BON

Ancien interne, Université de Montréal

Dr Jean-Michel CASAMATTA

Ancien interne, Ecole Vétérinaire de Lyon

Dr Marianne DEPECKER

Médecine interne, PhD, Dipl. ECEIM

Dr Hélène MATTHYS

Ancienne interne, Ecole Vétérinaire de Lyon et Gand

Dr Mathieu LENORMAND

Ancien interne, Ecole Vétérinaire de Lyon

Dr Fabien RELAVE

Chirurgien équin, Dipl. ACVS & ECVS

MISTRAL DE L'ISOP

N° Puce : 250258709102727

Age : 4 ans et 4 mois / Poids : 395 kg

Espèce : Cheval

Race : ORIGINE CONSTATEE

Sexe : M

Propriétaire : SARL LA VALLEE DES CERFS

Mme VAN AUBEL ANNE

Mme VAN AUBEL ANNE

SARL LA VALLEE DES CERFS

CHEZ MAIRINE

86430 LUCHAPT

DV Fabien RELAVE

N° national d'inscription : 18713

Castration chirurgicale

le 12/12/2024

Motif

Castration chirurgicale

Commémoratifs

Castration chirurgicale sous anesthésie générale le 11 décembre 2024.

Le cheval présente une déformation au niveau dure au niveau de la dent 206.

La radiographie montre une dent définitive qui a une angulation parallèle à la surface occlusale.

Description

Exercice : Garder le cheval au repos complet au box pendant 7 jours. Ensuite il pourra reprendre son activité habituelle.

Plaies : Bien surveiller la plaie tous les jours pendant la prochaine semaine. Assurez-vous qu'il n'y ait ni enflure ni écoulement. Les fils utilisés sont résorbables et ne nécessitent pas d'être retirés.

La présence d'oedème au niveau des plaies et du fourreau est normale dans les premiers jours et devrait se résorber rapidement.

Surveillance : Surveiller l'appétit du cheval ainsi qu'il passe des crottins normaux en qualité et en quantité. Prendre la température du cheval tous les jours pendant 5 jours. Si elle augmente >38.9°C, contactez nous immédiatement.

Un contrôle radiographique de la dent 206 est recommandé dans 4 mois. En fonction de l'évolution, un retrait de la dent par buccotomie sera recommandé (devis 2000 euros environ).

En vous remerciant de nous avoir confié votre cheval, nous restons à votre disposition pour de plus amples renseignements

Conclusions

MISTRAL DE L'ISOP

11/12/2023

Dicom (12 12 11)

1400x1000

SERARL VETERINAIRE DE CONQUES

DX



Sync

S: 1

F: 1

Loc. : 0.00 mm

C: 2047 W: 4096

Dicom

1/1

MIRAL-DEMICOP
11/12/2014
15:00:10
15:00:10

SELARL VETERINAIRE DE CONQUES

DX

Syns
S02
P1
100.00 mm
G12047 W11096



Elcom
1/1



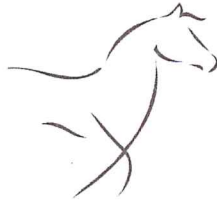

Clinique Vétérinaire de l'Escotais

ZA les Nongrenières
37360 NEUILLÉ-PONT-PIERRE
Tél. : 02 47 24 32 11
www.veto-escotais.fr

Bien-être . Performances . Longévité

X-ray assessment

Owner : La Vallée des Cerfs

Horse : MISTRAL DE L'ISOP

Date : 10.08.2026

Reason : Follow-up radiographs of the hind fetlocks and left hock.

HINDLIMBS

MtPA (fetlock) Dorsal	Nothing to report	Nothing to report
	Slightly low sesamoids	Low-lying sesamoids
Plantary		
TARSUS (hock) Proximal	Nothing to report	Unsolicited
	Nothing to report	Unsolicited
Distal	Unsolicited	Unsolicited

I remain at your disposal for any information.
Cordially.

Nicolas Delalande, DVM.

AG

4cm

AG

4cm

AD

4cm

AD

4cm

R

AD

4cm

PD

4cm



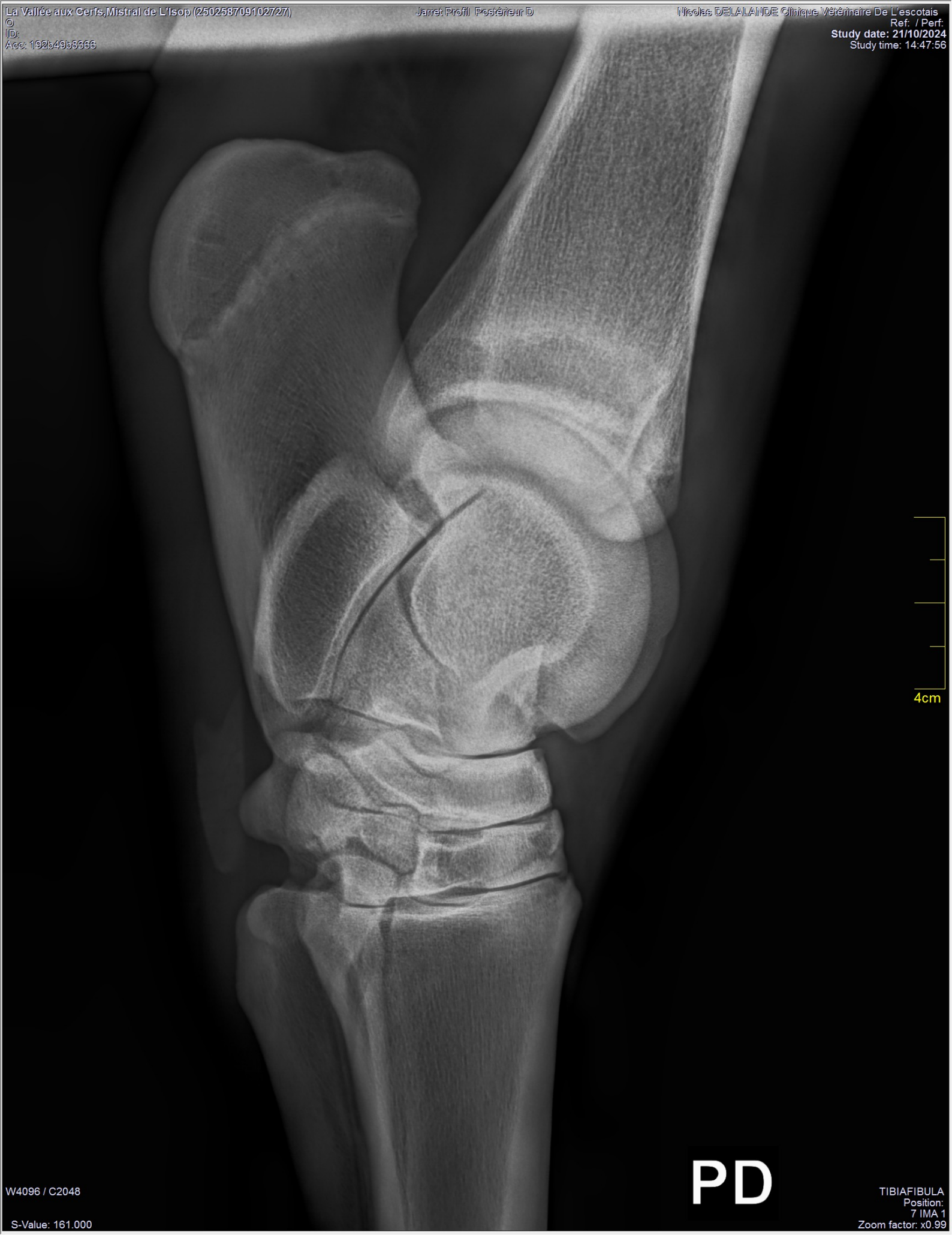

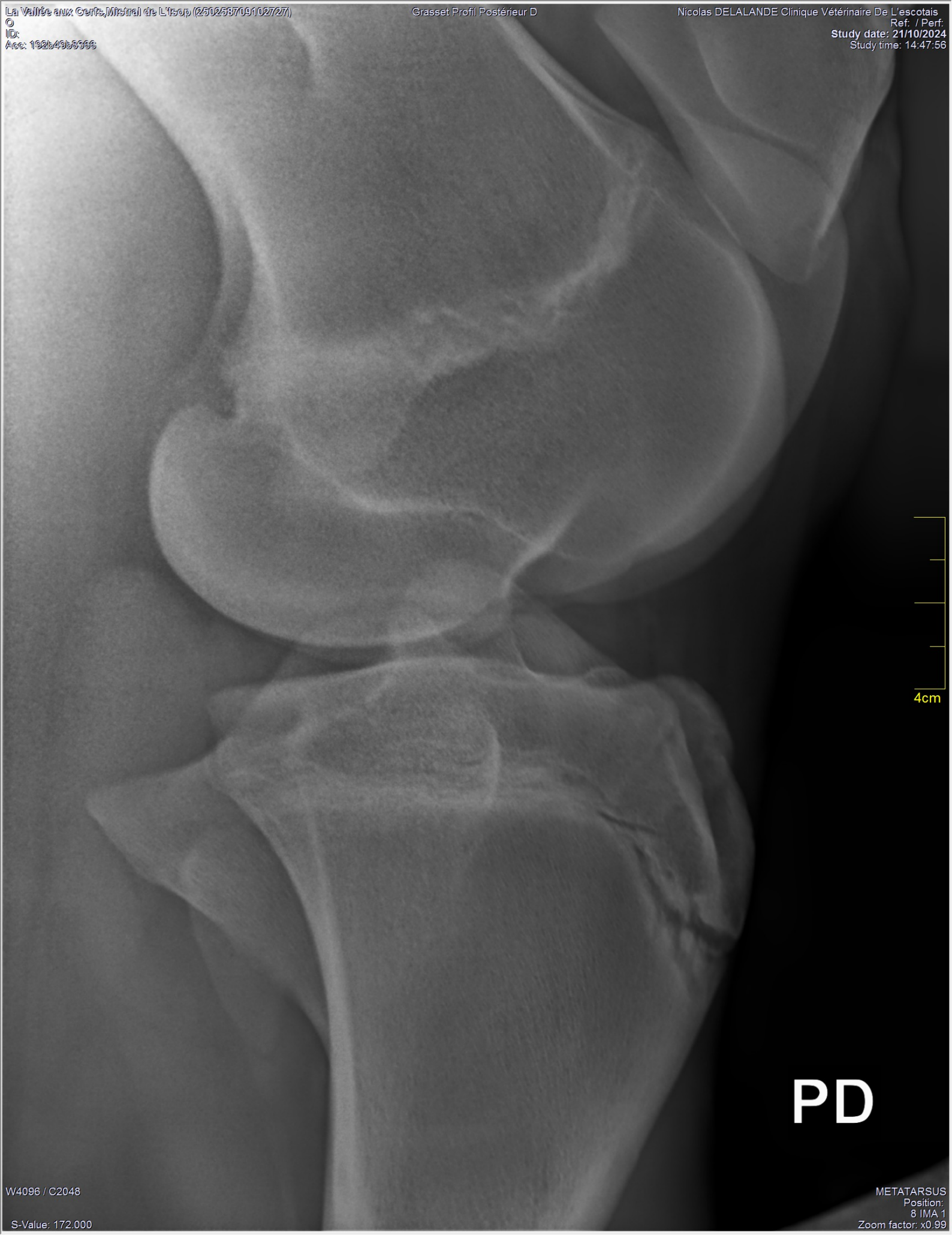

4cm

PD

4cm

PG



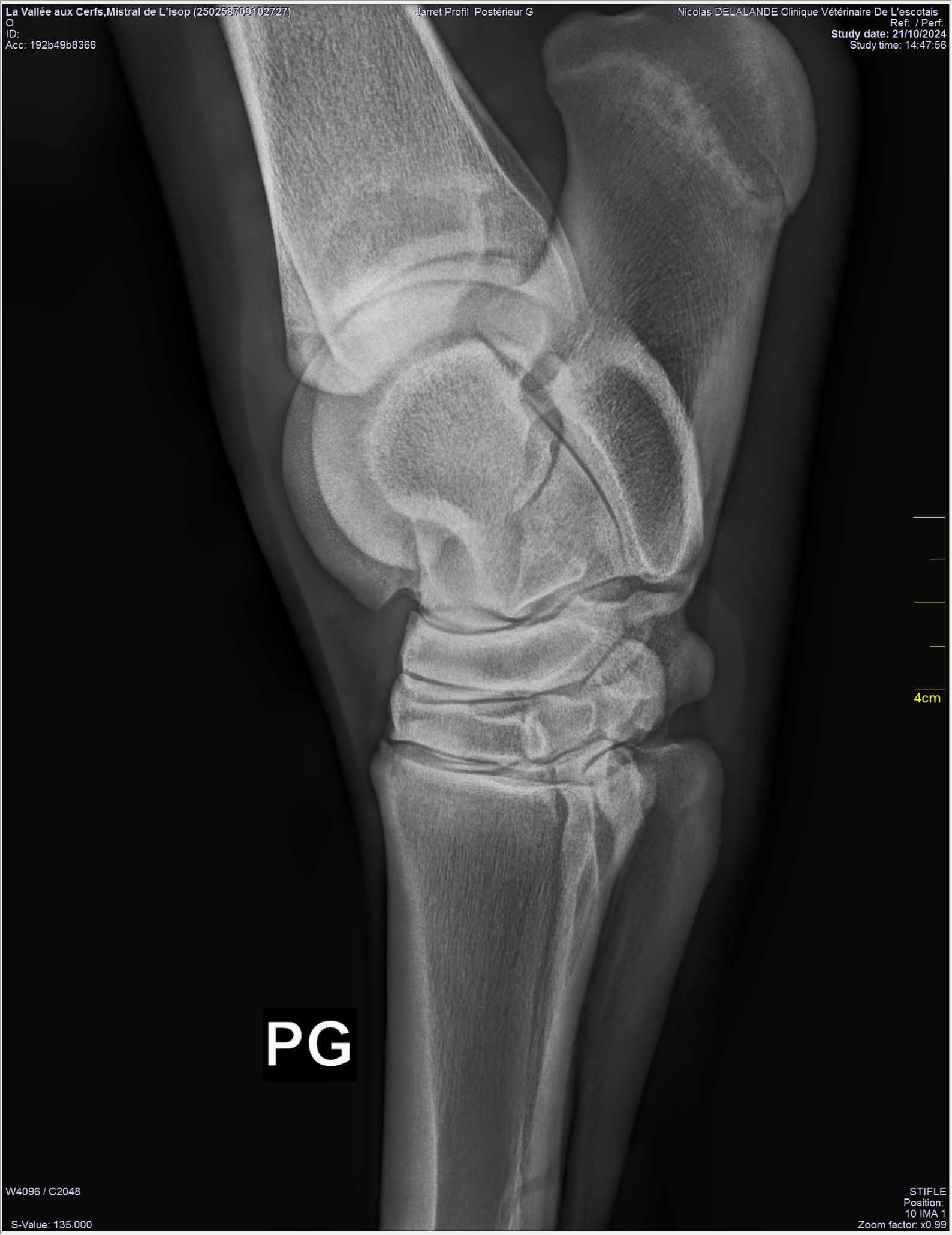

PG

4cm

PG

4cm

AG

4cm



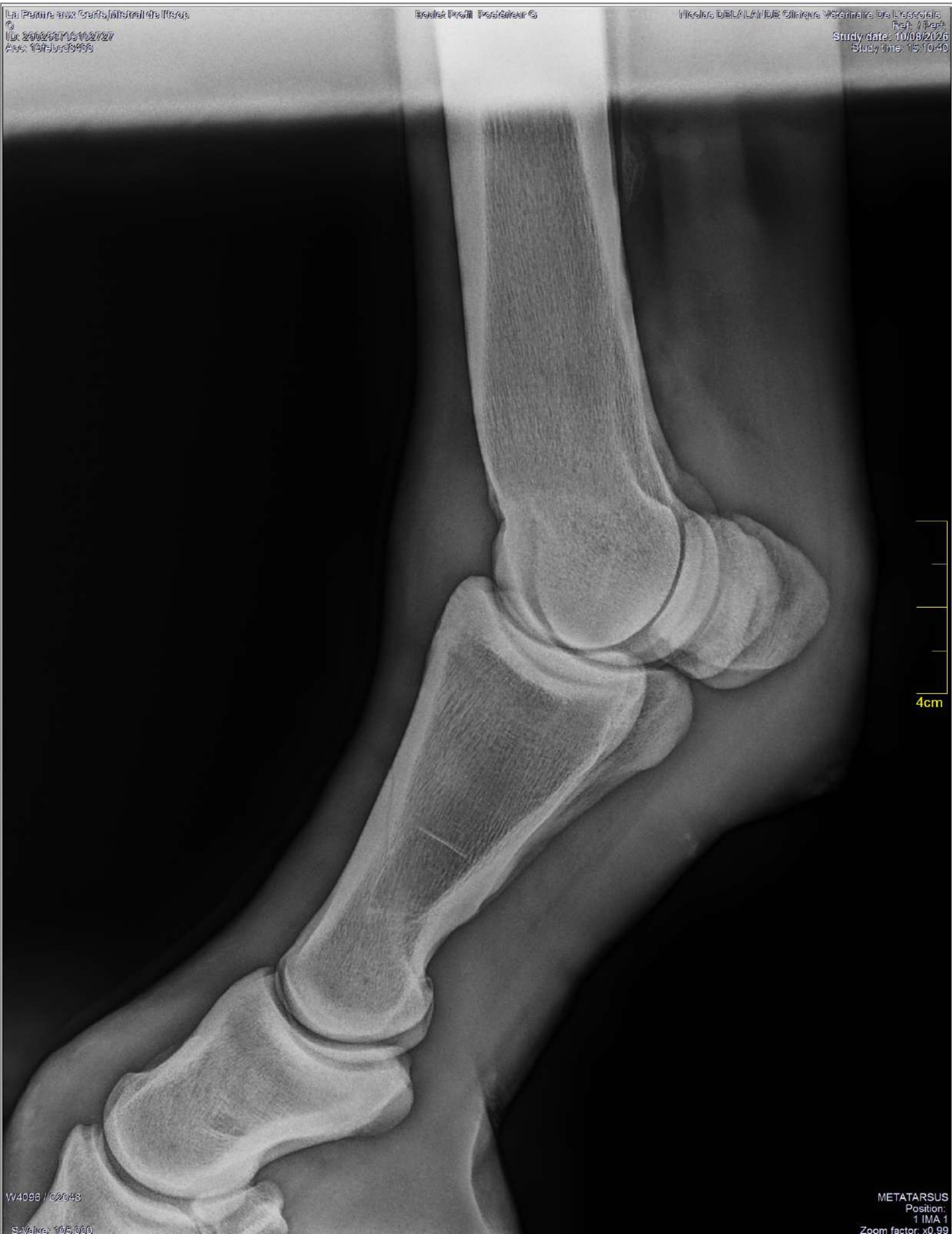

4cm



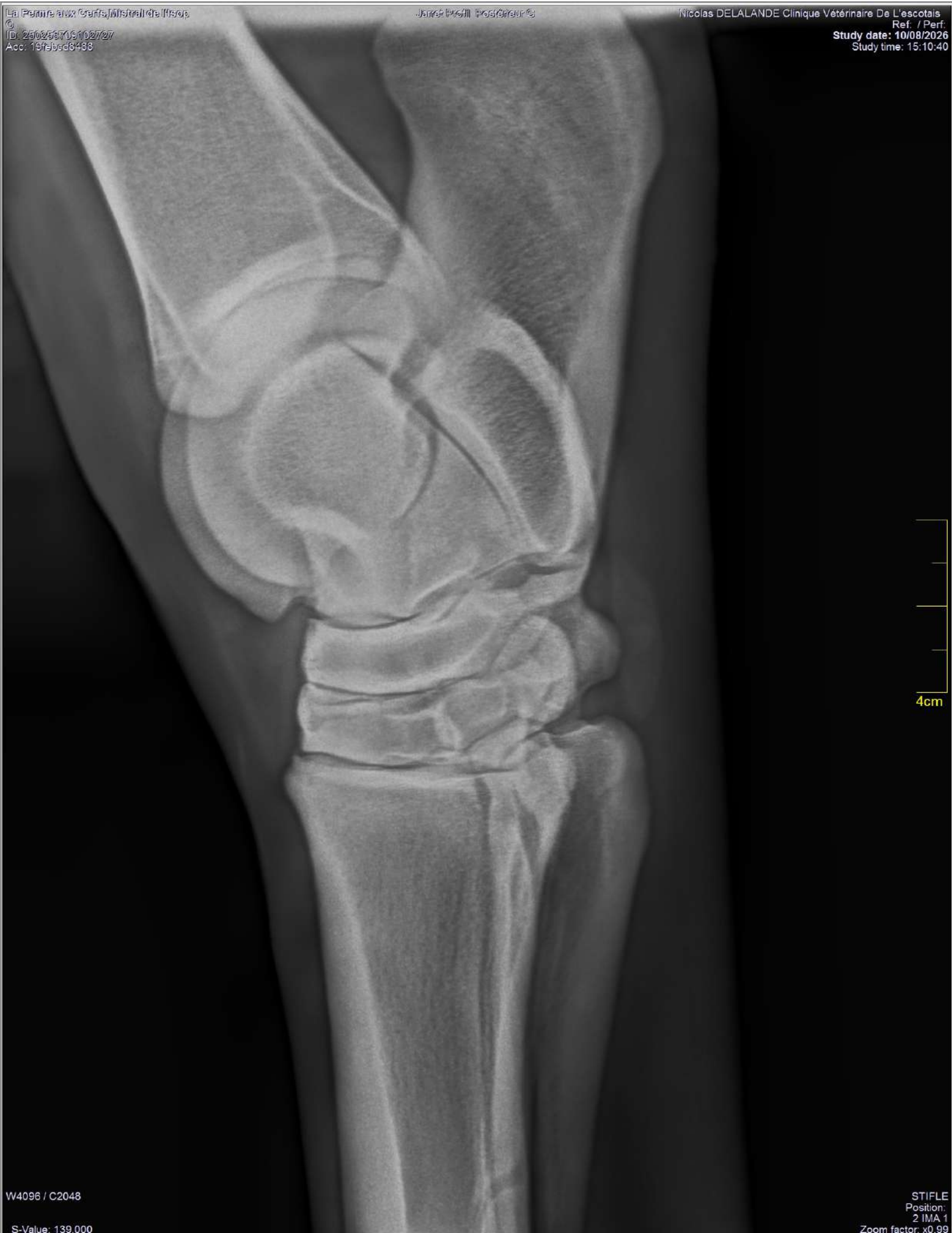

4cm

