

AG

4cm

AG

4cm

AD

4cm

AD

4cm

R

AD

4cm

PD

4cm



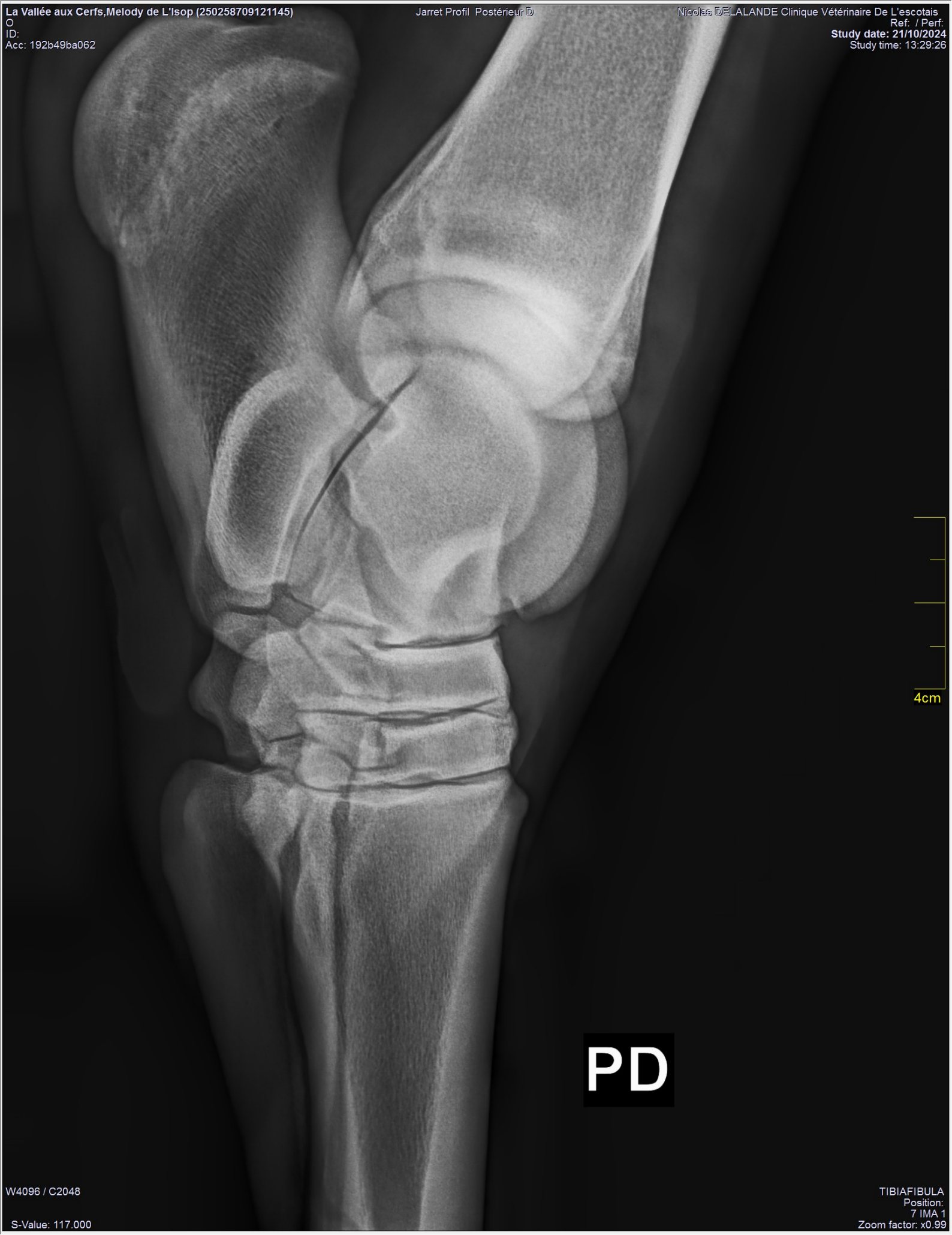

PD



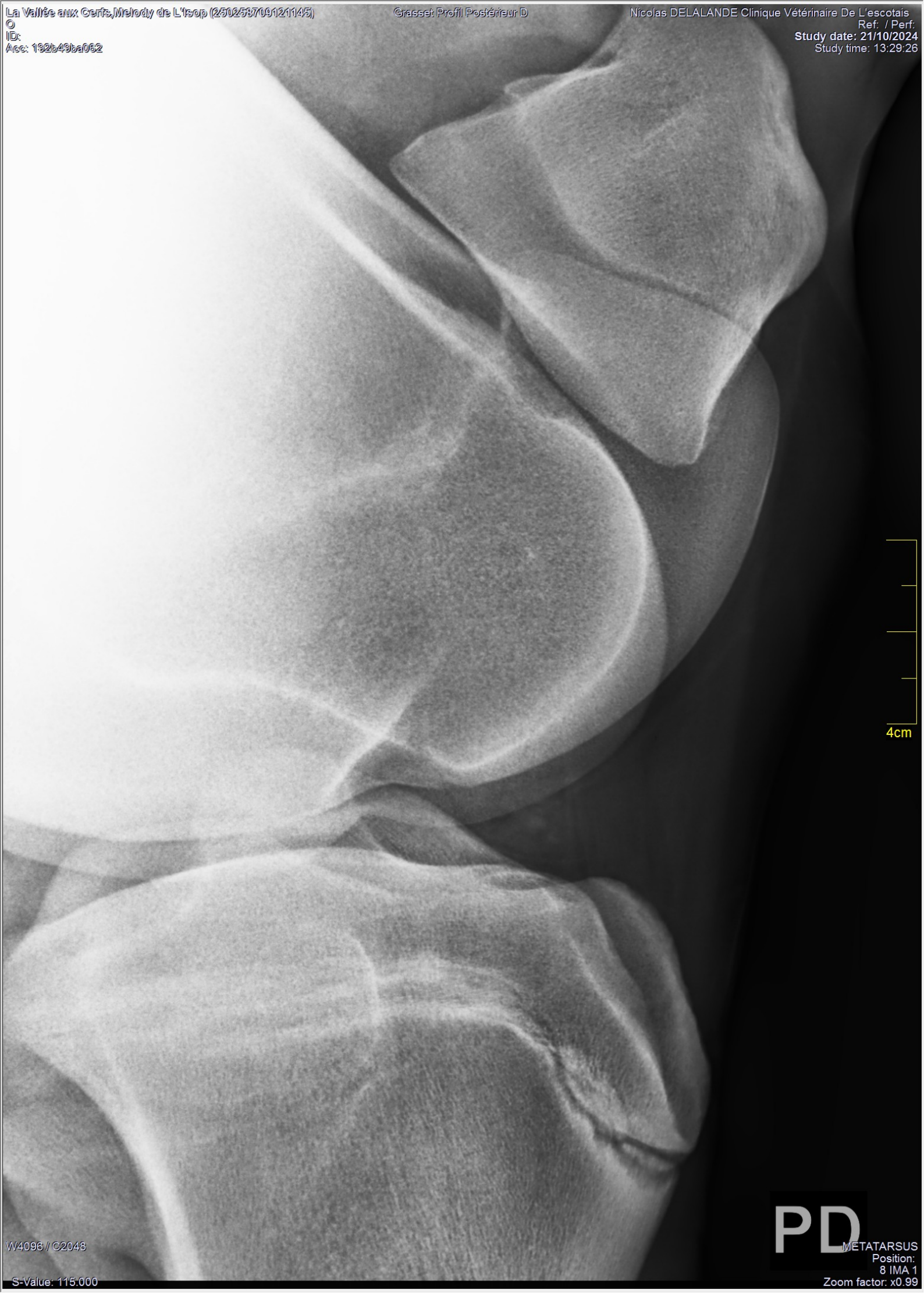

4cm

4cm

PG



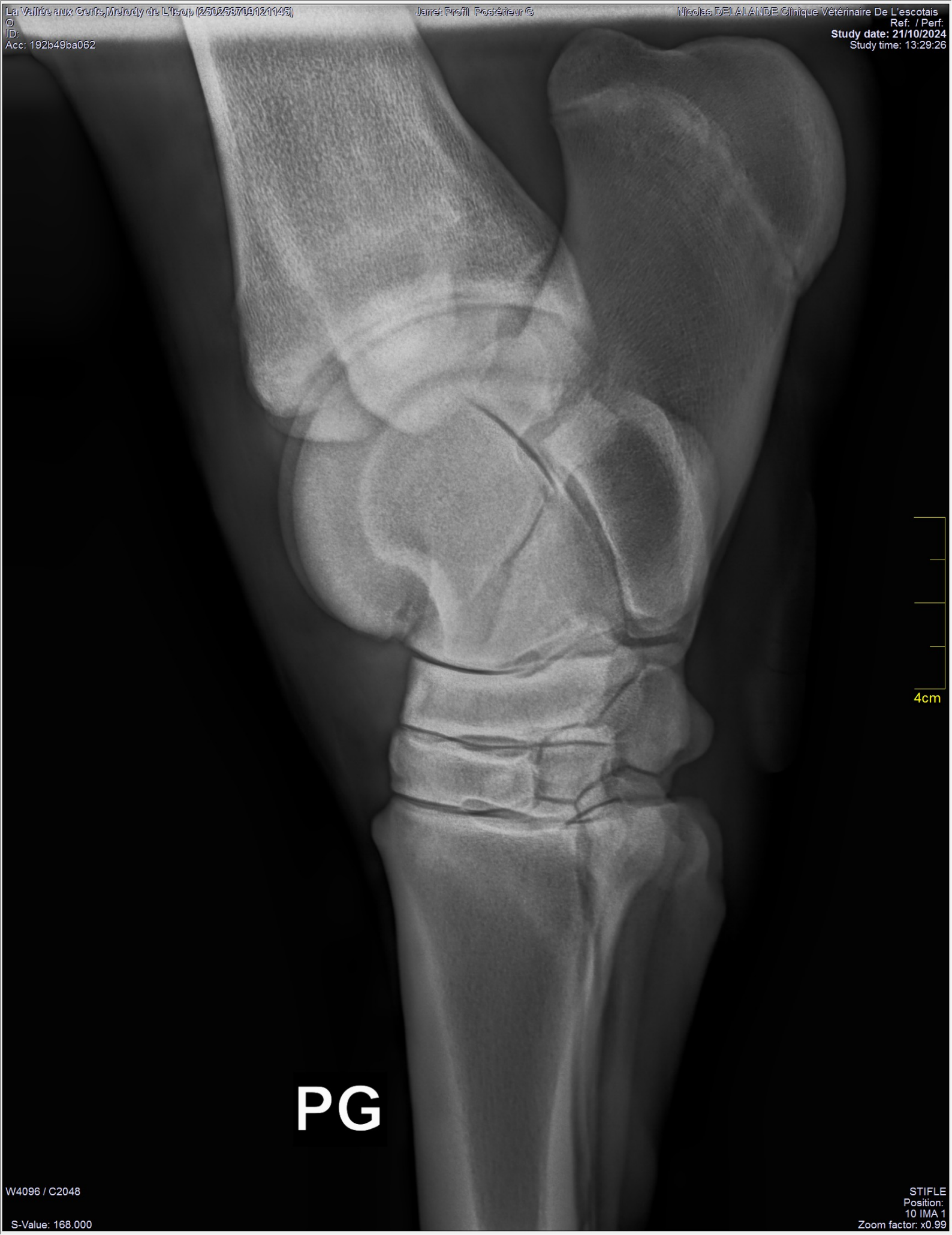

PG

PG

4cm

AG

4cm



Clinique Vétérinaire de l'Escotais

ZA les Nongrenières
37360 NEUILLÉ-PONT-PIERRE
Tél. : 02 47 24 32 11
www.veto-escotais.fr

Bien-être . Performances . Longévité

BILAN RADIOGRAPHIQUE

Propriétaire : La Vallée aux Cerfs

Cheval : MELODY DE L'ISOP (25025709121145)

Date : 21.10.2024

Motif : bilan sortie d'élevage

G ANTERIEURS D

PIED		Absence de lésion radiologique significative	Absence de lésion radiologique significative	
Sésamoïde	0à1	Processus extensorius un peu pointu.	Très petit ostéophyte.	0
Phal. Distal				
IPD		Absence de lésion radiologique significative	Absence de lésion radiologique significative	
Autre		Absence de lésion radiologique significative	Absence de lésion radiologique significative	
IPP (paturon)		Absence de lésion radiologique significative	Absence de lésion radiologique significative	
AMcP (boulet)		Absence de lésion radiologique significative	Absence de lésion radiologique significative	
Dorsal				
Palmaire		Absence de lésion radiologique significative	Absence de lésion radiologique significative	
CARPE (genou)		Incidence non demandée	Incidence non demandée	

POSTERIEURS

PIED		Absence de lésion radiologique significative	Absence de lésion radiologique significative	
IPP (paturon)		Absence de lésion radiologique significative	Absence de lésion radiologique significative	
AMtP (boulet)		Absence de lésion radiologique significative	Absence de lésion radiologique significative	
Dorsal				
Plantaire		Absence de lésion radiologique significative	Absence de lésion radiologique significative	
TARSE (jarret)		Absence de lésion radiologique significative	Absence de lésion radiologique significative	
Proximal				
Distal		Absence de lésion radiologique significative	Très discret remaniement dorsal os tarsal III.	0
GRASSET		Absence de lésion radiologique significative	Absence de lésion radiologique significative	
Art. Fém. Pat.				
Art. Fém. Tib.		Absence de lésion radiologique significative	Absence de lésion radiologique significative	



Clinique Vétérinaire de l'Escotais

ZA les Nongrenières
37360 NEUILLÉ-PONT-PIERRE
Tél. : 02 47 24 32 11
www.veto-escotais.fr

Bien-être . Performances . Longévité

- Bilan « articulations basses » :

- Score radiologique : 0 à 1
- Catégorie radiologique : *****

- NB :

- on estime que seulement 10 % des chevaux ne présentent aucune lésion radiographique lors de la réalisation de bilan "membres et rachis".
- certaines lésions ne sont pas visibles sur des vues de profil, mais peuvent l'être sur d'autres incidences, comme des vues de face ou des vues obliques.
- la catégorie radiologique ne préjuge ni de l'examen clinique ni des performances sportives futures.
- aucun examen clinique n'a été demandé.

Grades	Signification clinique	Points
0	Normale ou variante	0
1	Image suspecte transitionnelle, intermédiaire, entre normale et anormale	1
2	Image anormale, parfois associée à des signes cliniques (expression clinique incertaine)	2
3	Image anormale, souvent associée à des signes cliniques (expression clinique probable)	4
4	Image anormale, à haut risque associée à des signes cliniques (expression clinique certaine)	8

Score radiographique	Catégorie	Classe	Nbre d'étoiles
0-1	1	Excellent	*****
2-3	2	Bon	****
4-6	3	Moyen	***
7-10	4	Médiocre	**
>10	5	Mauvais	*

Je reste à votre disposition pour tout renseignement.
Cordialement.

Nicolas Delalande, DMV.

Nicolas DELALANDE

DOCTEUR VÉTÉRINAIRE
37360 NEUILLE PONT PIERRE
02.47.24.32.11 - N° ORDRE : 18309

SELARL EQUISYN

4 route des haras
16260 CHASSENEUIL SUR BONNIEURE
France



Tél. 05 45 92 32 87
Mobile 07 68 84 86 79
Email equisyn.veto@gmail.com

28/08/2026 - CHASSENEUIL SUR BONNIEURE

Rapport d'examen et de traitement, 28/08/2026

Vétérinaire Agathe DEDIEU
Patient Pour le cheval MELODY DE L'ISOP, femelle, selle français, 4 an(s)
Propriétaire SARL LA VALLEE DES CERFS
SY0136Z
Anamnèse
Examen

Médical

CERTIFICAT DE BONNE SANTE

Je soussigné, Dr DEDIEU agathe (numéro d'ordre 41467), Docteur Vétérinaire exerçant pour la SELARL Equisyn (16260 Chasseneuil sur Bonnieure), certifie avoir ce jour:

- personnellement vérifié le signalement,
- et pratiqué un examen clinique complet du cheval: **Melody de l'isop numéro de puce : 250258709121145** et appartenant à Mme Van-Aubel Anne SARL La Vallée des Cerfs .

Ce cheval présente tous les signes extérieur de bonne santé et est issu d'une écurie indemne de toute maladie légalement réputée contagieuse (telle que l'anémie infectieuses des équidés, la maladie de West Nile ou la peste équine) depuis au moins 30 jours.

Agathe DEDIEU
Docteur vétérinaire
N° d'ordre : 41467