



Clinique Vétérinaire de l'Escotais

ZA les Nongrenières
37360 NEUILLÉ-PONT-PIERRE
Tél. : 02 47 24 32 11
www.veto-escotais.fr

Certificat de bonne santé

Date de l'examen : 10.08.2028

Lieu de l'examen : Luchapt

Nom équidé : **Mairine de l'Isop**
Identification : 250258709121153

Je soussignée Dr Vet Nicolas Dellande atteste que l'équidé décrit ci-dessus ne présente pas de signe de maladie infectieuse ce jour que son examen médical de base (cœur, poumons, yeux, inspection) est bon.

Date, cachet + signature :

10.08.2028

Dr Nicolas DELALANDE
Clinique Vétérinaire
Z.A. Les Nongrenières
37360 NEUILLÉ-PONT-PIERRE
N° Ordre 18309

AG

4cm

AG

4cm

AD

4cm

R

AD

4cm

R

AD

4cm

PD

4cm

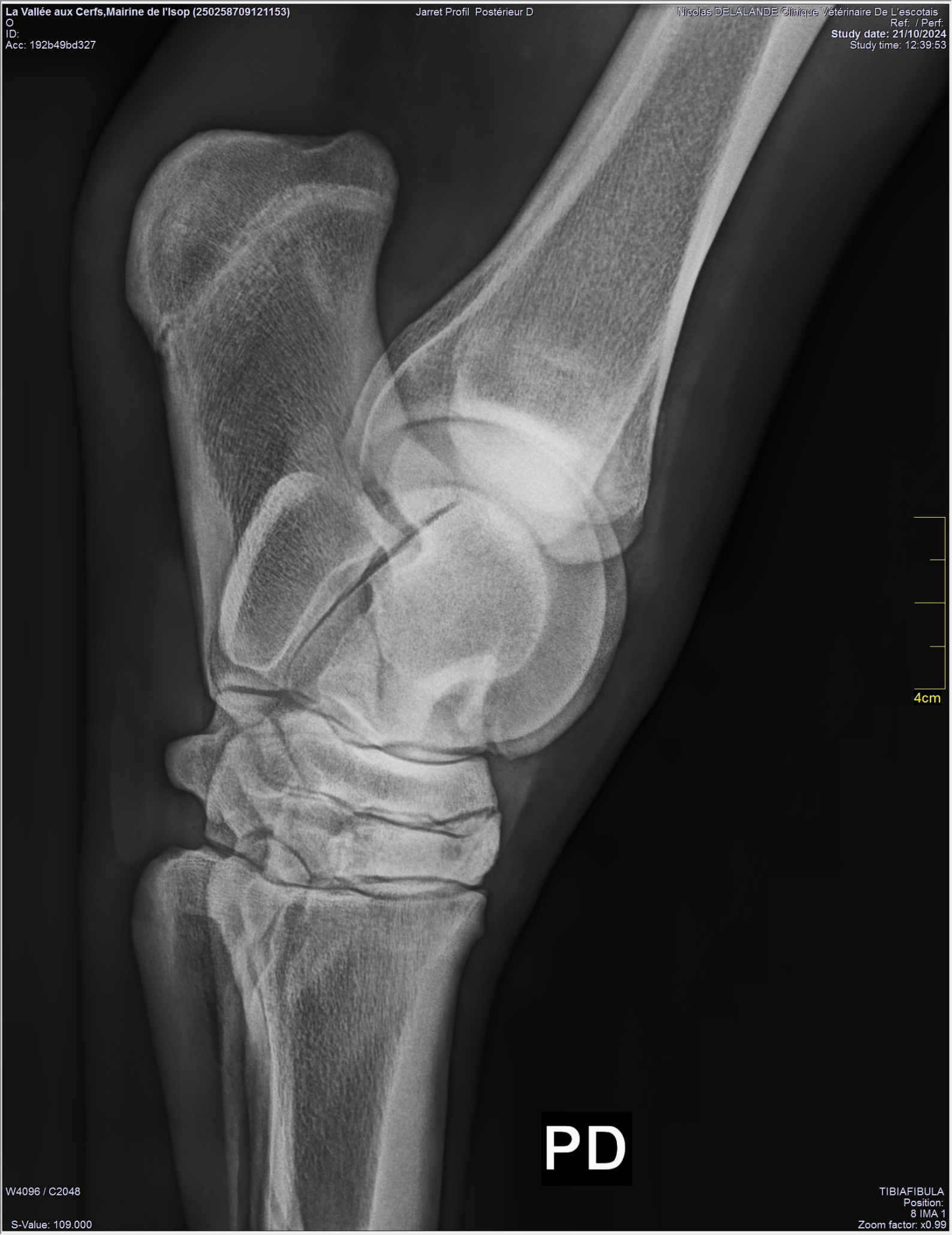

PD



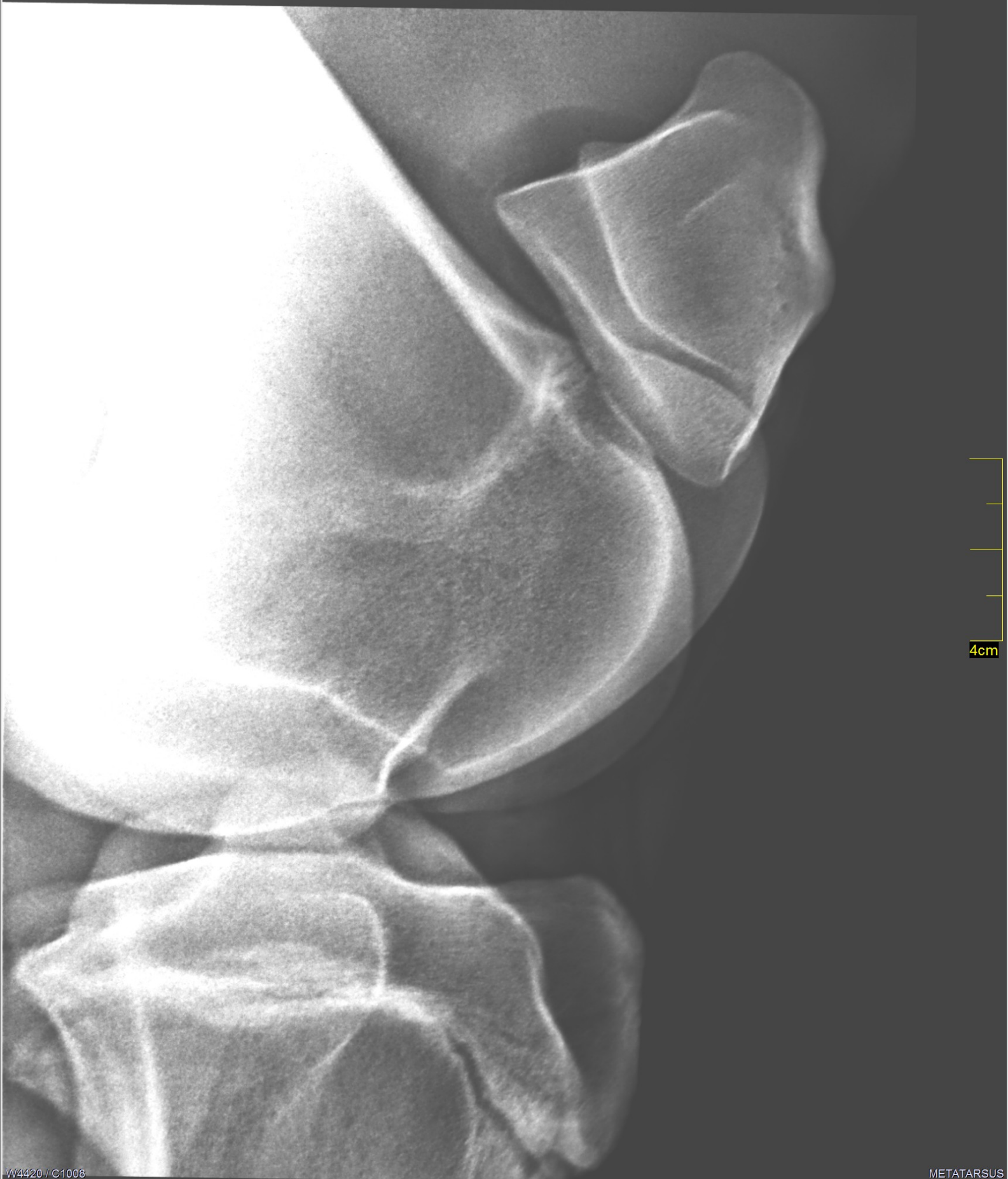

4cm

PG



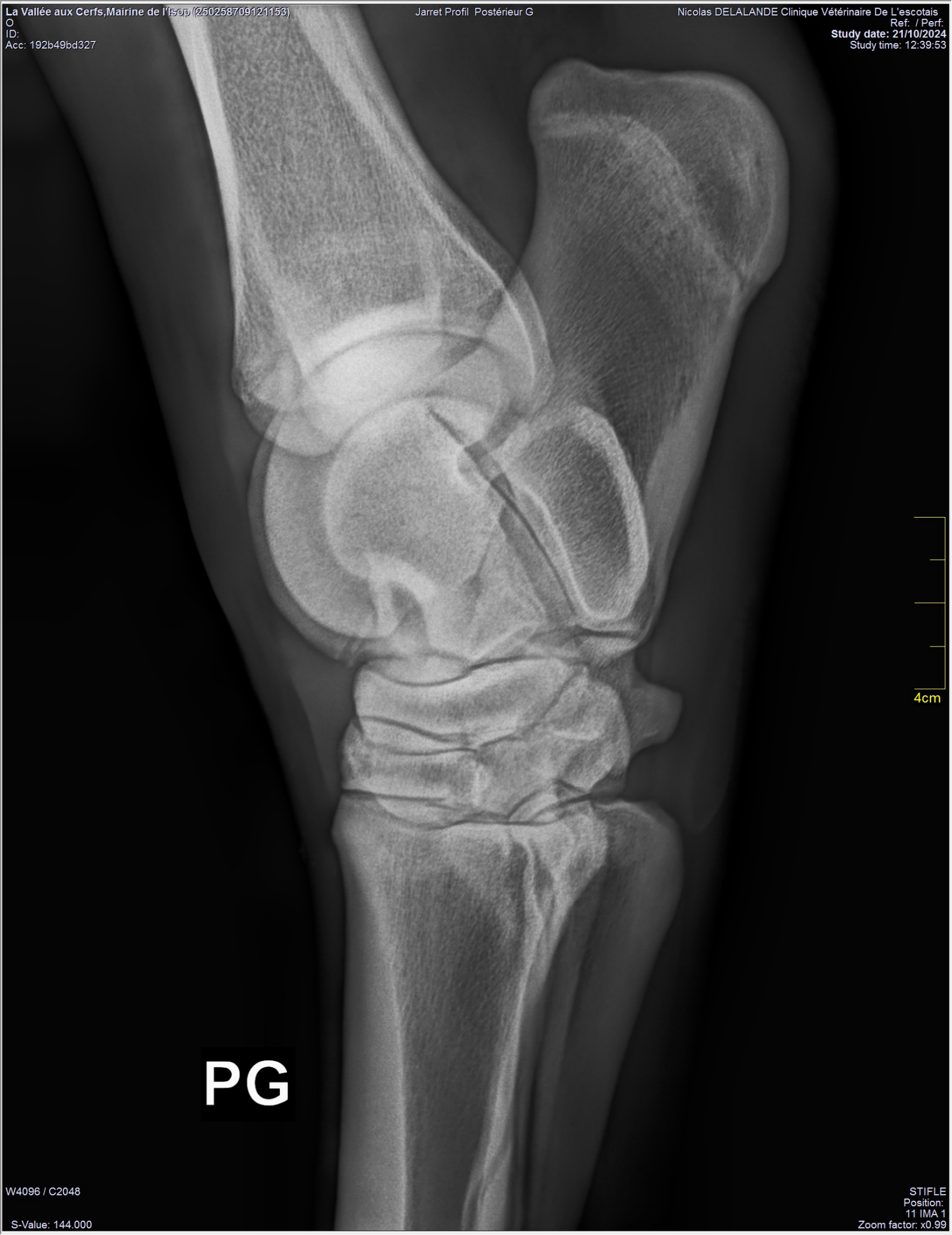

PG

4cm

PG

4cm

AG

4cm

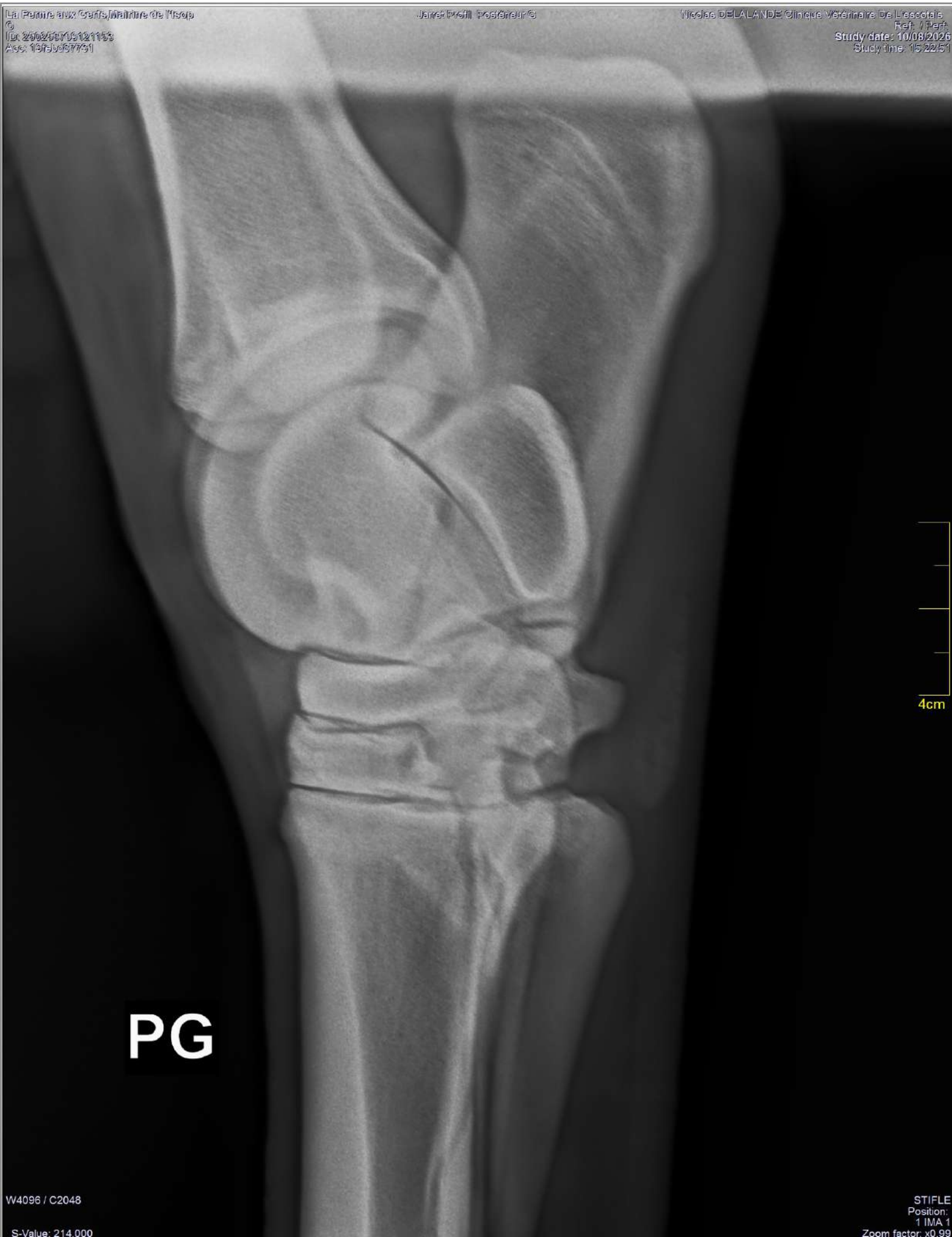

PG

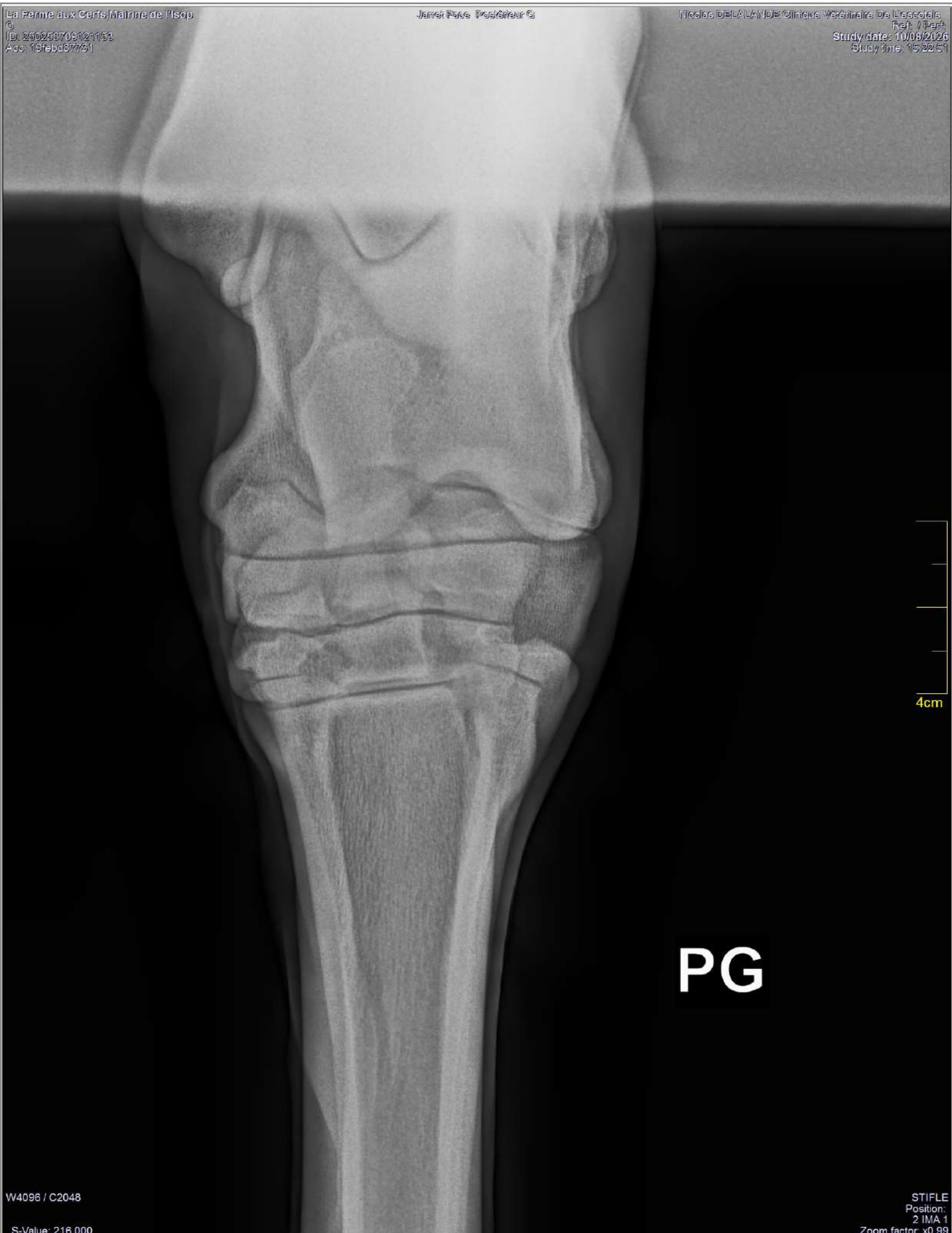

4cm

PG



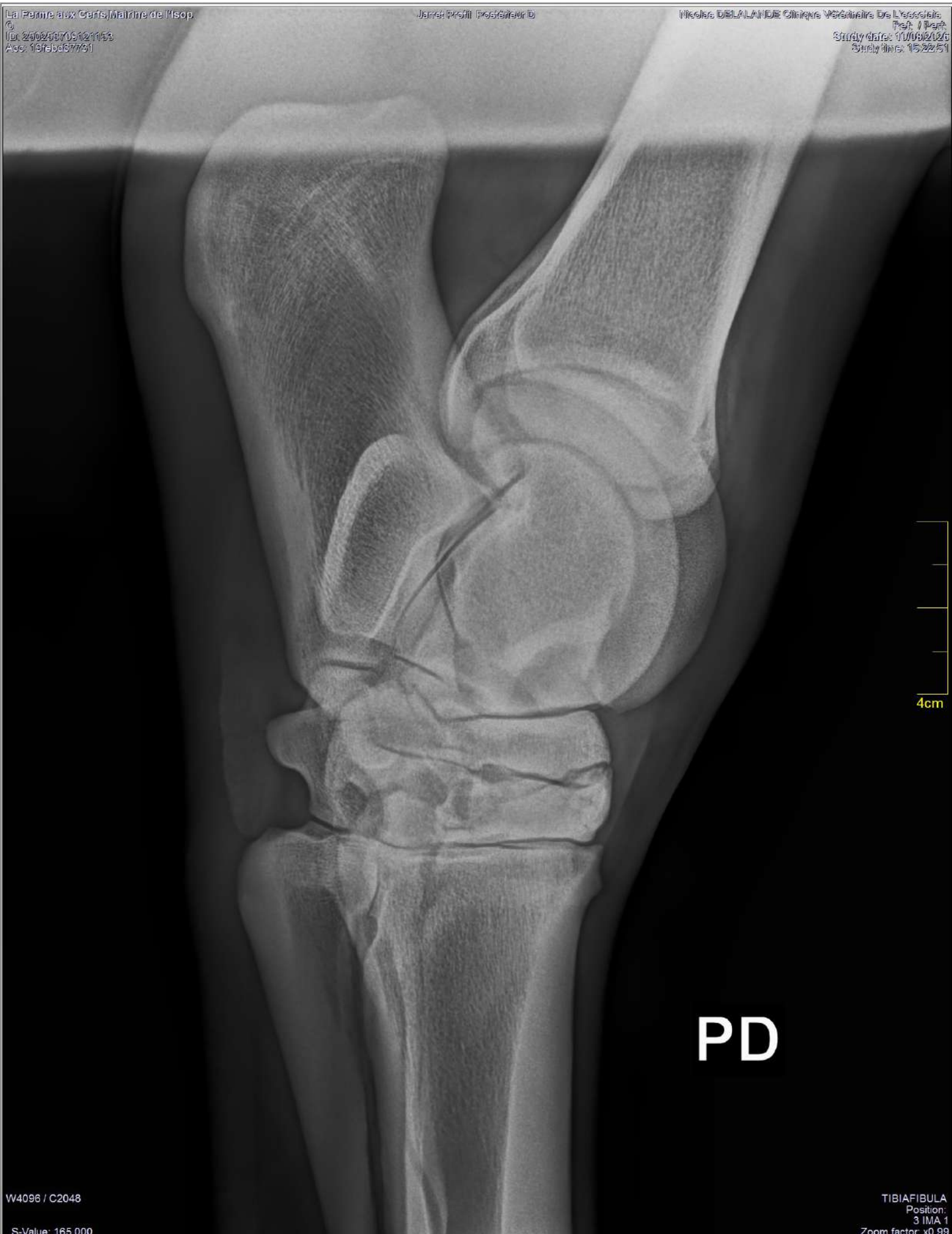

PD



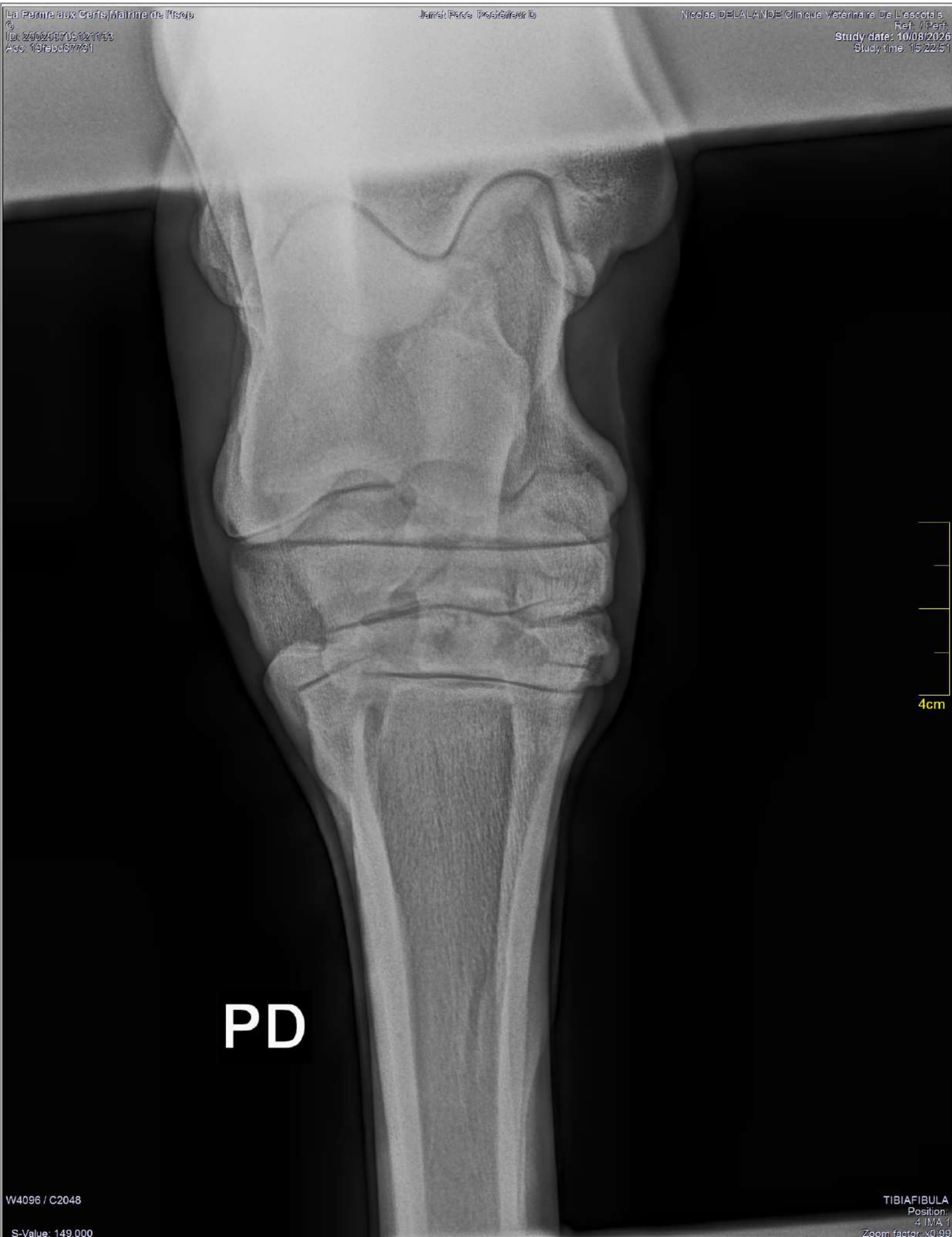

PD

4cm



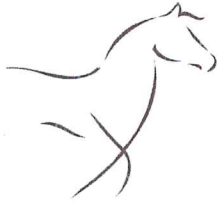

Clinique Vétérinaire de l'Escotais

ZA les Nongrenières
37360 NEUILLÉ-PONT-PIERRE
Tél. : 02 47 24 32 11
www.veto-escotais.fr

Bien-être . Performances . Longévité

X-ray assessment

Owner : La Vallée des Cerfs
Horse : MAIRINE DE L'ISOP
Date : 10.08.2026
Reason : follow-up radiographs of the hocks

HINDLIMBS

TARSUS (hock) Proximal	Nothing to report	Nothing to report
	Nothing to report	Significant remodeling and reorganization of the distal intertarsal joints.
Distal		

I remain at your disposal for any information.
Cordially.

Nicolas Delalande, DVM.