BALSAN ENCHÈRES

CERTIFICAT DE SANTÉ

Nom du cheval: IVALDO DHZ
Numéro SIRE :
Numéro de transpondeur :

DdN :
Robe :
Taille :

☐ Femelle ☐ Mâle ☐ Hongre

Examen Clinique	Bon	Acceptable	Insuffisant	Commentaires
Etat général :	☒	☐	☐	
Système reproducteur :	☒	☐	☐	
Examen externe				
Veines jugulaires :	☒	☐	☐	
Pouls & auscultation cardiaque :	☒	☐	☐	
Auscultation pulmonaire :	☒	☐	☐	
Examen Oculaire :	☒	☐	☐	
Vision, réflexes, ophtalmoscopie				
Peau :	☒	☐	☐	
Signes de démangeaisons, sarcoïdes, cicatrices...				

Conformation				Commentaires
Toise enregistrée FEI :	Oui		☒ Non	
Aplombs :	Normaux	☒ Panard	☐ Cagneux	
Amyotrophie :	Oui		☒ Non	
Bassin symétrique :	Oui ☒		☒ Non	

Examen de la locomotion	Normal	Anormal	Non évalué	Commentaires
Ligne droite et huit de chiffre au pas :	☒	☐	☐	
Ligne droite au trot :	☒	☐	☐	
Cercle sol dur au trot :	☒	☐	☐	
Cercle sol mou au trot :	☒	☐	☐	
Cercle sol mou au galop :	☒	☐	☐	
Tests de flexion actifs	☒	☐	☐	

Global

Cheval présentant des signes de maladies : ☐ Oui ☒ Non
Vaccination à jour : ☒ Grippe ☒ Tétanos ☒ Rhino

Autres observations :

Fait à St Thibery le, 10-11-2076

EQUI MED
Dr HERRERA
34130 MAUGUIO

La liste des examens réalisés correspond à un protocole standard recommandé pour la vente aux enchères, cependant cette liste n'est pas exhaustive.

À la demande des futurs acquéreurs, des ***examens complémentaires peuvent être réalisés à leur charge la veille de la vente*** *.*

Cette possibilité offerte aux futures acquéreurs s'applique également pour les 20 clichés radiographiquesstandars présentés qui peuvent,eux aussi, être complétés par des ***incidences supplémentaires à la demande et à la charge d'un futur acquéreur.***

BALSAN ENCHÈRES

CERTIFICAT DE SANTE

Nom du cheval :
Numéro de transpondeur :
Studbook : Z

DdN : 16/11/2026
Numéro SIRE :

Examen Clinique	Bon	Acceptable	Insuffisant	Commentaires
État général :	☐	☐	☐	
Système reproducteur : Examen externe	☐	☐	☐	
Veines jugulaires :	☐	☐	☐	
Pouls & auscultation cardique :	☐	☐	☐	
Auscultation pulmonaire :	☐	☐	☐	
Examen Oculaire : Vision, réflexes, ophtalmoscopie	☐	☐	☐	
Peau : Signes de démangeaisons, sarcoïdes, cicatrices...	☐	☐	☐	

Global

Signe de maladies : ☐ **Oui** ☑ **Non**

Vaccination à jour : ☐ **Grippe** ☐ **Tétanos** ☐ **Rhino**

Conclusion examen général :

Fait à le, 16/11/2026 Dr BLACHON Benoît

Signature

La liste des examens réalisés correspond à un protocole standard recommandé pour la vente aux enchères, cependant cette liste n'est pas exhaustive.
À la demande des futurs acquéreurs, des ***examens complémentaires peuvent être réalisés à leur charge la veille de la vente.***
Cette possibilité offerte aux futures acquéreurs s'applique également pour les 20 clichés radiographiques standards présentés qui peuvent, eux aussi, être complètés par des ***incidences supplémentaires à la demande et à la charge d'un futur acquéreur***

BALSAN ENCHÈRES

HEATH CERTIFICATE

Horse name:
Microchip number:
Studbook: Z

Date of Birth : 11/16/2026
SIRE number:

Clinique examination	Favorable	Satisfied	Guard	Comments
General body condition:	☐	☐	☐	
Reproductive system: External examination	☐	☐	☐	
Veins and arteris:	☐	☐	☐	
Pulse and cardiac auscultation:	☐	☐	☐	
Pulmonary auscultation:	☐	☐	☐	
Ophtalmic examination: Vision, reflex, ophtalmoscopy	☐	☐	☐	
Skin: Signs of itching, sarcoïds, scars...	☐	☐	☐	

Global

Signs of illness: ☐ **Yes** ☑ **No**

Vaccination: ☐ **Influenza** ☐ **Tetanos** ☐ **EHV**

Overall review conclusion:

Certified at the, 11/16/2026 Dr BLACHON Benoît

Signature

This examinations list carried out corresponds to a standard protocol recommended for auctions, but this list is not, however, exhaustive.
At the request of future buyers, ***additional examinations may be carried out at their expense the day before the sale.***
This possibility offered to future purchasers also applies to the 20 standard X-rays presented which may also be supplemented by ***additional incidences at the request and at the expense of a future purchaser***

BALSAN ENCHÈRES

CERTIFICAT DE SANTÉ

Nom du cheval: IVALDO DHZ — DdN :

Numéro SIRE : — Robe :

Numéro de transpondeur : — Taille :

☐ Femelle ☐ Mâle ☐ Hongre

Examen Clinique	Bon	Acceptable	Insuffisant	Commentaires
Etat général :	☒	☐	☐	
Système reproducteur :	☒	☐	☐	
Examen externe				
Veines jugulaires :	☒	☐	☐	
Pouls & auscultation cardiaque :	☒	☐	☐	
Auscultation pulmonaire :	☒	☐	☐	
Examen Oculaire :	☒	☐	☐	
Vision, réflexes, ophtalmoscopie				
Peau :	☒	☐	☐	
Signes de démangeaisons, sarcoïdes, cicatrices...				

Conformation				Commentaires
Toise enregistrée FEI :	Oui		☒ Non	
Aplombs :	Normaux	☒ Panard	☐ Cagneux	
Amyotrophie :	Oui		☒ Non	
Bassin symétrique :	Oui ☒		☒ Non	

Examen de la locomotion	Normal	Anormal	Non évalué	Commentaires
Ligne droite et huit de chiffre au pas :	☒	☐	☐	
Ligne droite au trot :	☒	☐	☐	
Cercle sol dur au trot :	☒	☐	☐	
Cercle sol mou au trot :	☒	☐	☐	
Cercle sol mou au galop :	☒	☐	☐	
Tests de flexion actifs	☒	☐	☐	

Global

Cheval présentant des signes de maladies : ☐ Oui ☒ Non

Vaccination à jour : ☒ Grippe ☒ Tétanos ☒ Rhino

Autres observations : Particularité dentaire : cheval bégu (béguité)

Fait à St Thibery le, 10-11-2076

EQUI MED
Dr HERRERA
34130 MAUGUIO

La liste des examens réalisés correspond à un protocole standard recommandé pour la vente aux enchères,
cependant cette liste n'est pas exhaustive.
À la demande des futurs acquéreurs, des ***examens complémentaires peuvent être réalisés à leur charge la veille de la vente*** *.*
Cette possibilité offerte aux futures acquéreurs s'applique également pour les 20 clichés radiographiquesstandars présentés qui peuvent,eux aussi, être complètés par des ***incidences supplémentaires à la demande et à la charge d'un futur acquéreur.***

CLINIQUE VETERINAIRE DU MOULIN

32 rue de l'église 67370 TRUCHTERSHEIM

03 88 69 75 78

Horaires des consultations
- Lundi au vendredi
8h 12h 14h 19h
-Samedi 8h 12h

COMPTE-RENDU d'IMAGERIE

Truchtersheim, le 12 10 2026

Concerne le cheval IVALDO DH Z

Imagerie :

Examen radiographique:

Face et profil du pied AG: taille et nombre des fossettes synoviales du bord distal de l'os sésamoide distal dans la norme.

Face et profil du pied AD: taille et nombre des fossettes synoviales du bord distal de l'os sésamoide distal dans la norme.

Face et profil du boulet AG: absence de lésion.

Face et profil du boulet PG: absence de lésion.

Face et profil du boulet AD: absence de lésion.

Face et profil du boulet PD: absence de lésion.

Face et profil du jarret G: absence de lésion.

Face et profil du jarret D: absence de lésion.

Face et profil du grasset G: absence de lésion.

Face et profil du grasset D: absence de lésion.

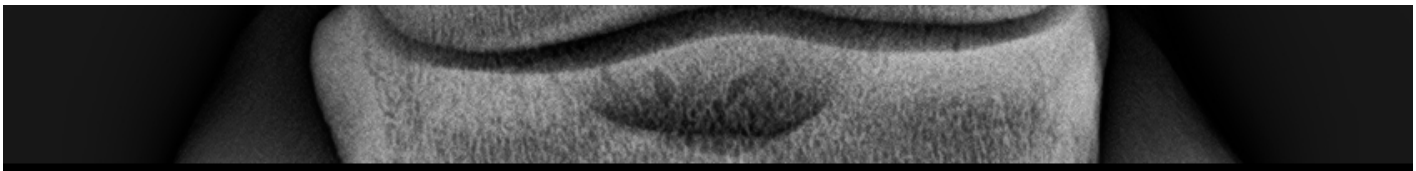
Processus épineux: absence de conflit.

Conclusion :

Bilan satisfaisant

Dr Benoit Blachon


RF

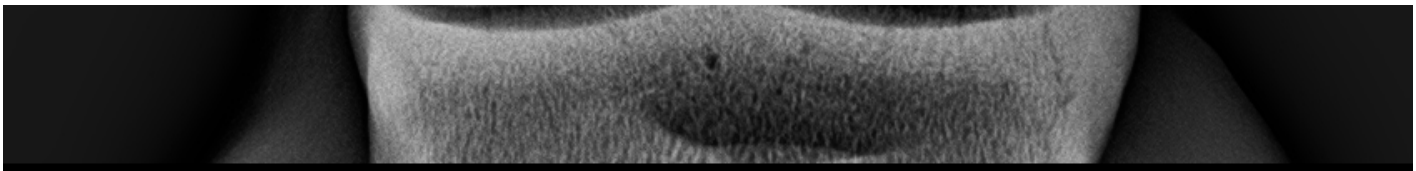


10/21/2026

IVALDO DH Z

PIED face Droit


AG

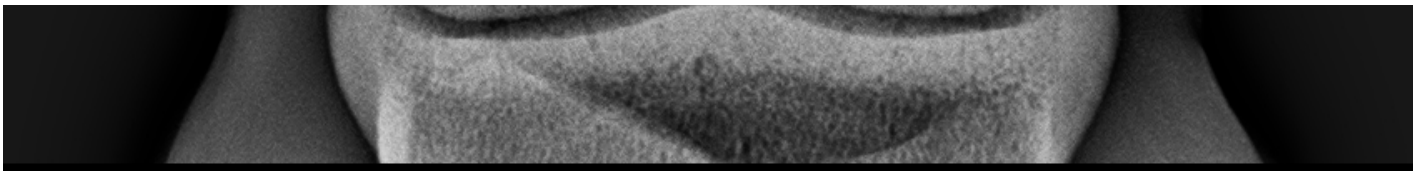


10/21/2026

IVALDO DH Z

PIED face Droit

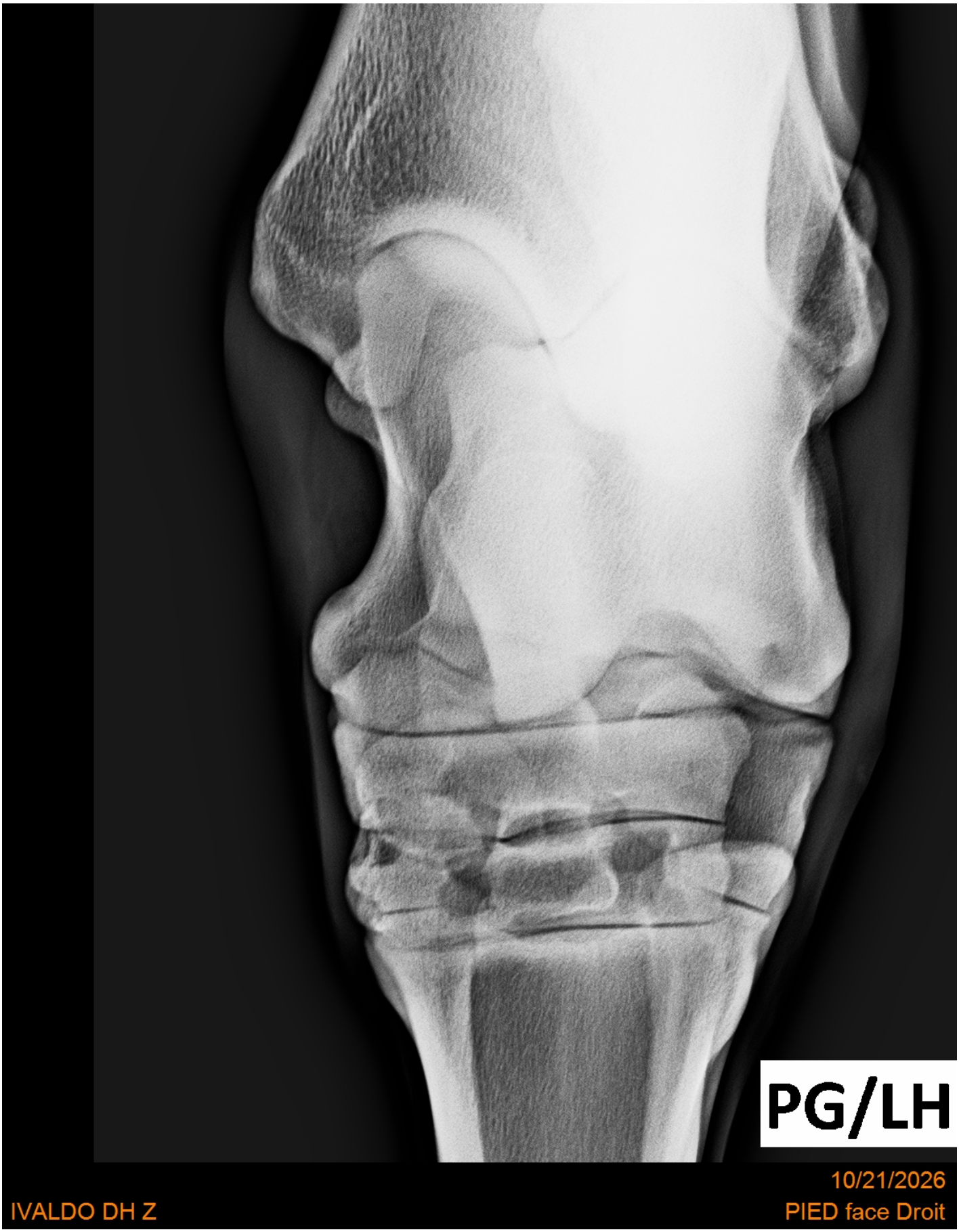

PG/

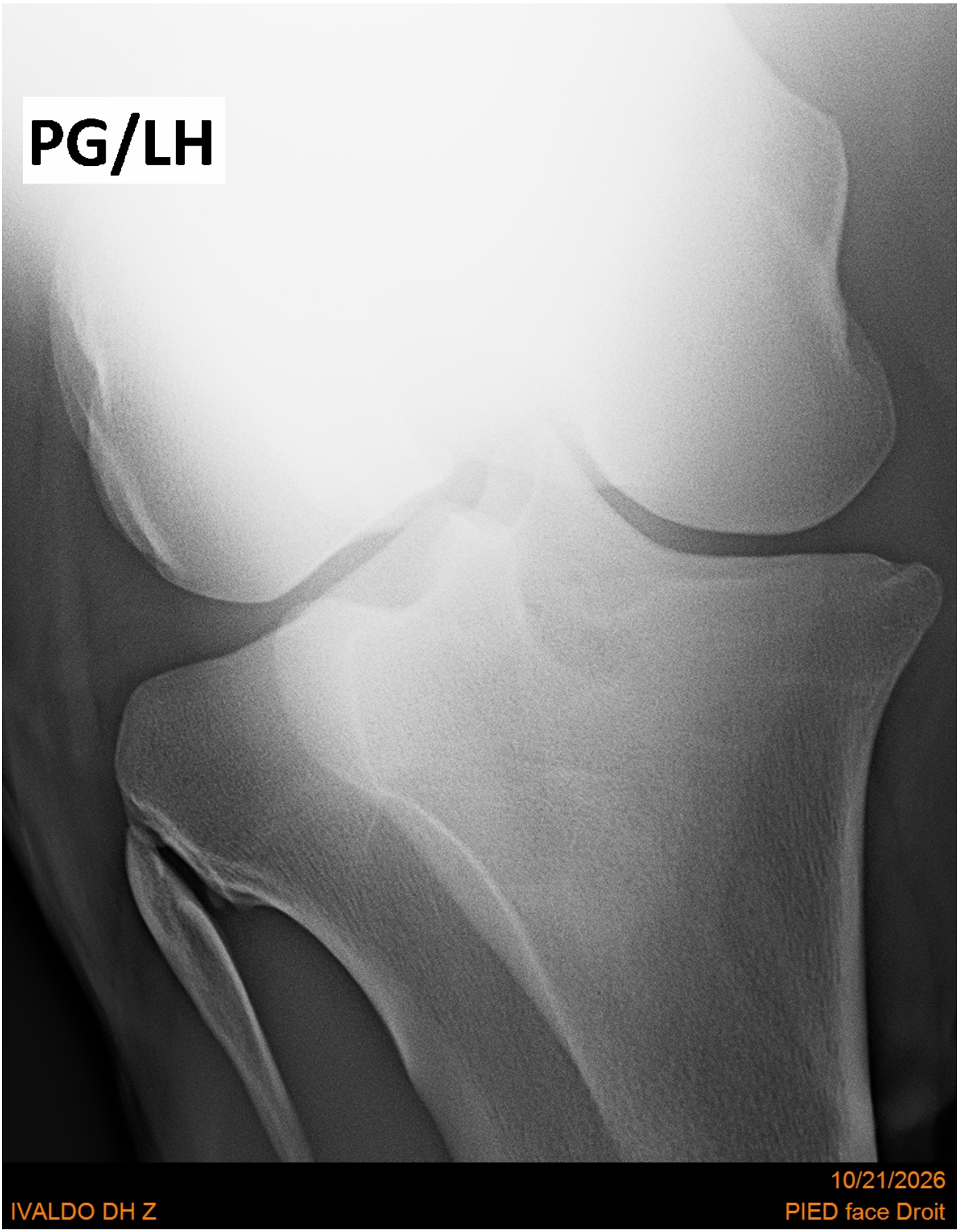


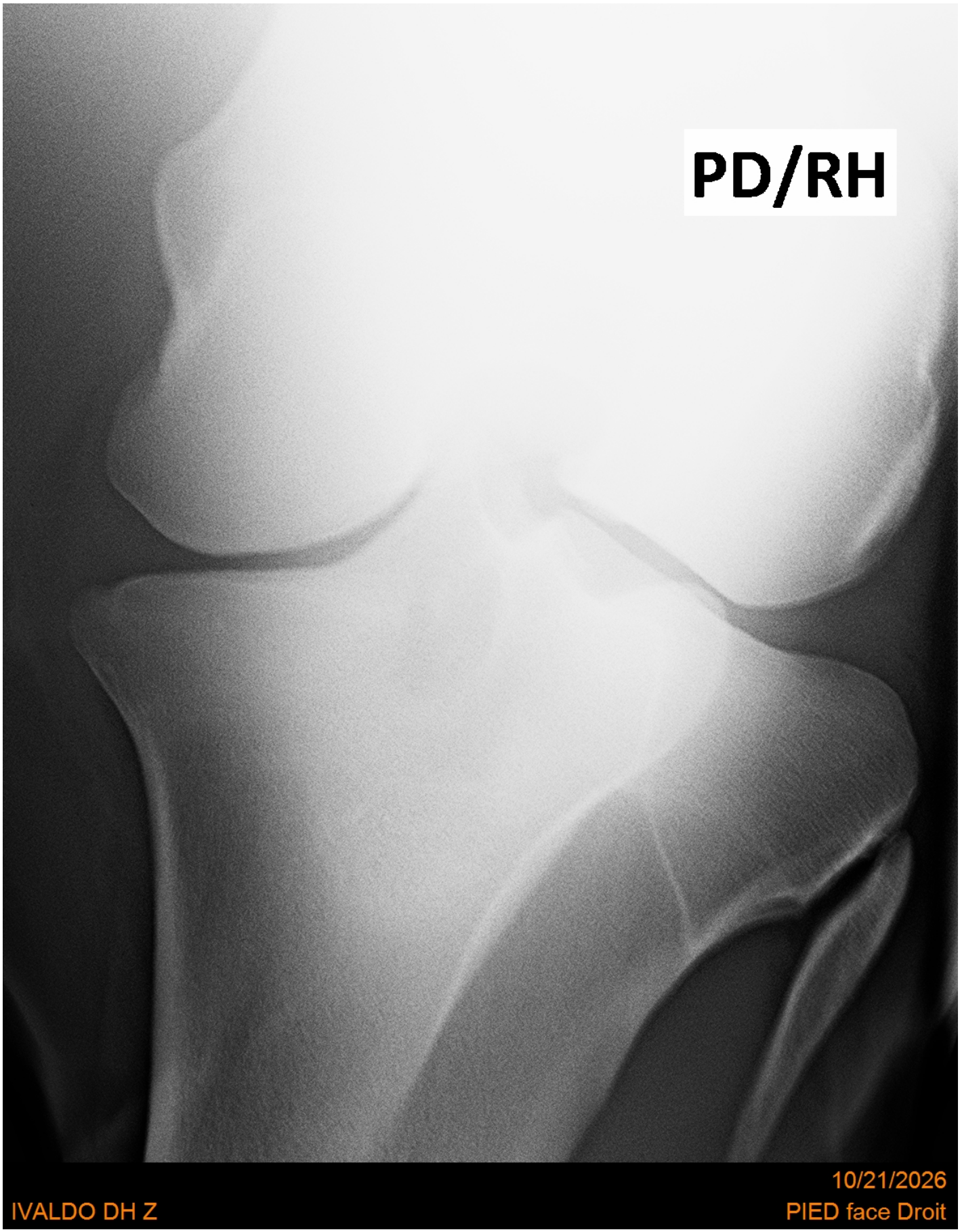
10/21/2026

IVALDO DH Z

PIED face Droit


PG/LH
10/21/2026
IVALDO DH Z
PIED face Droit


PG/LH
10/21/2026
IVALDO DH Z
PIED face Droit


PD/RH
10/21/2026
IVALDO DH Z
PIED face Droit

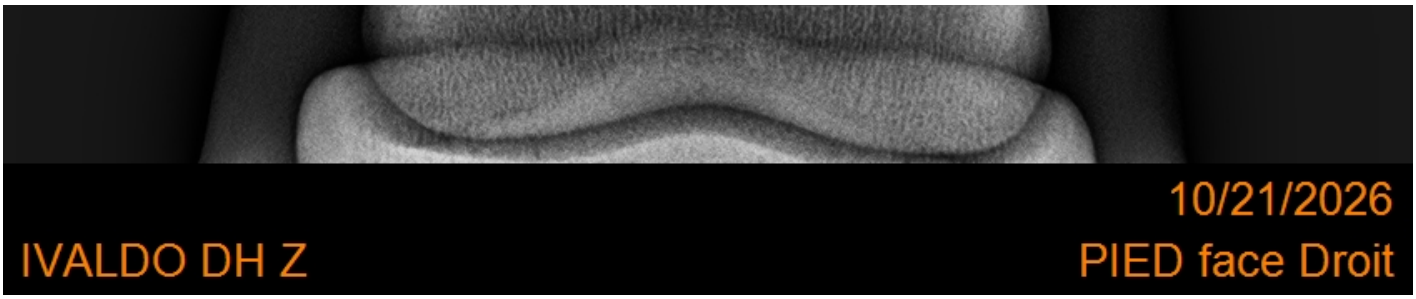


IVALDO DH Z

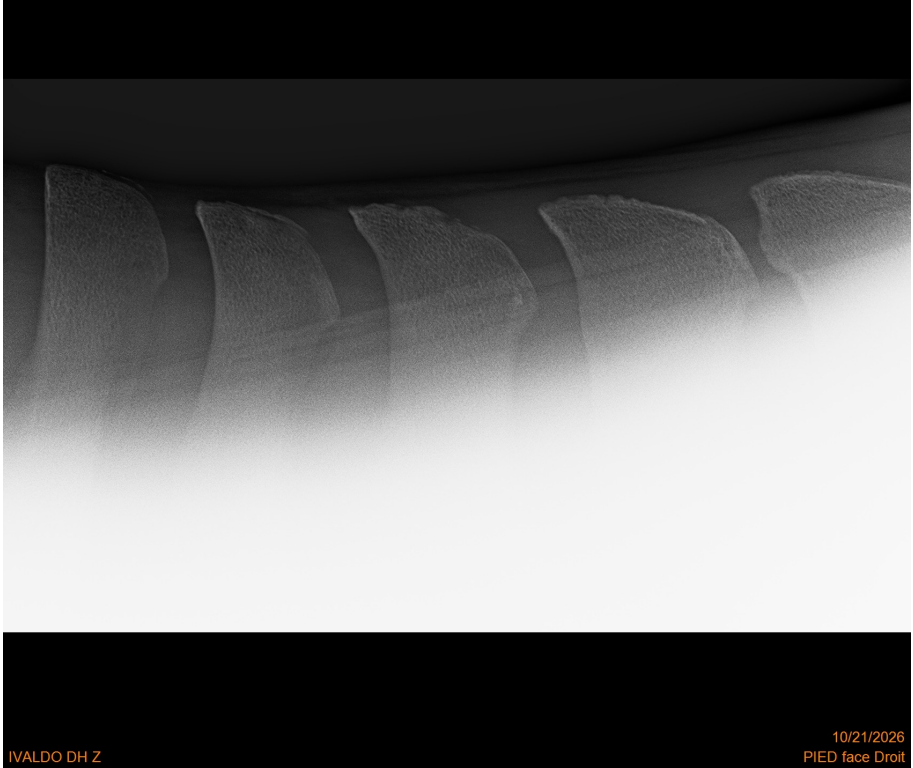
10/21/2026

PIED face Droit


RH


10/21/2026
IVALDO DH Z
PIED face Droit


IVALDO DH Z
10/21/2026
PIED face Droit

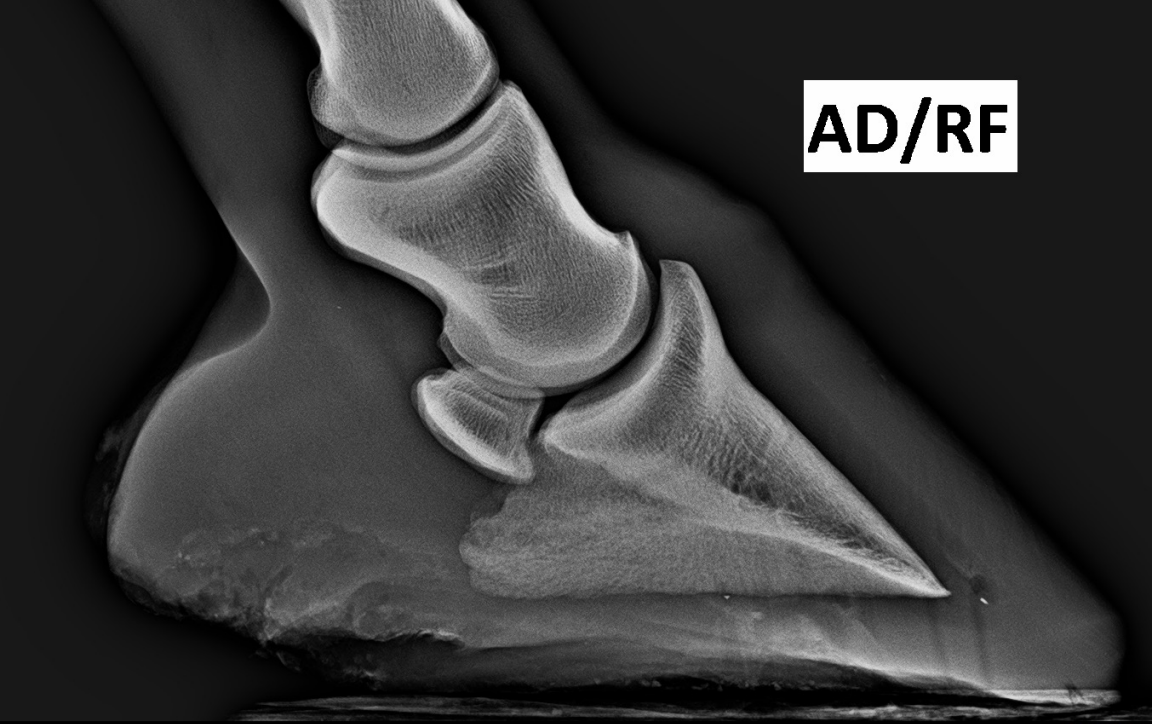

IVALDO DH Z
10/21/2026
PIED face Droit



IVALDO DH Z

10/21/2026

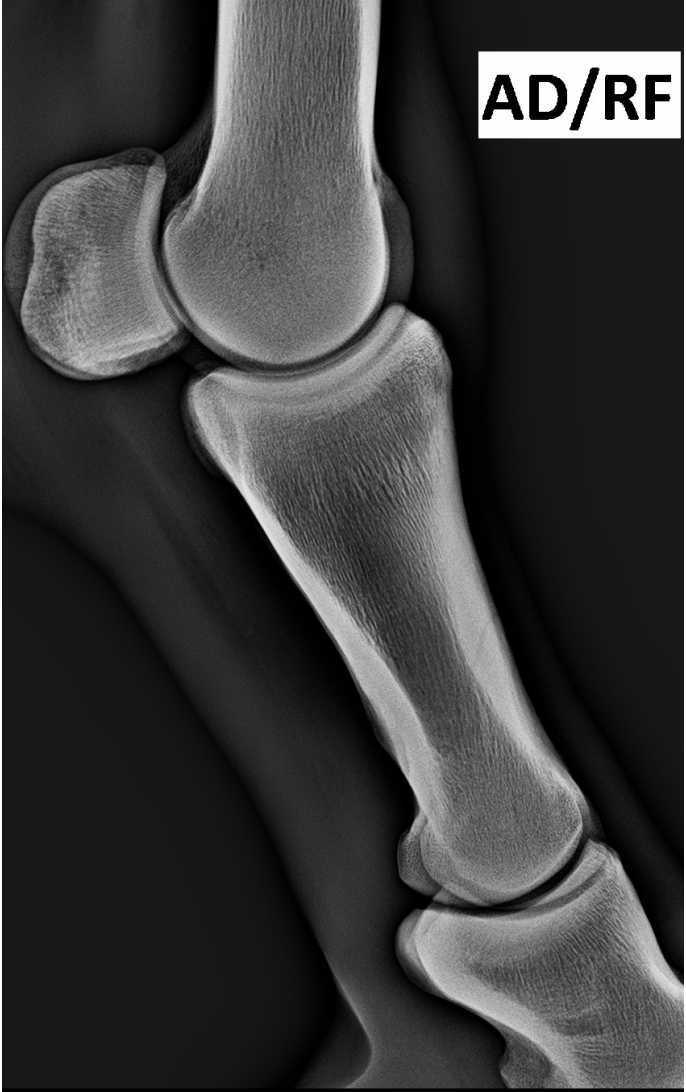
PIED face Droit



IVALDO DH Z

10/21/2026

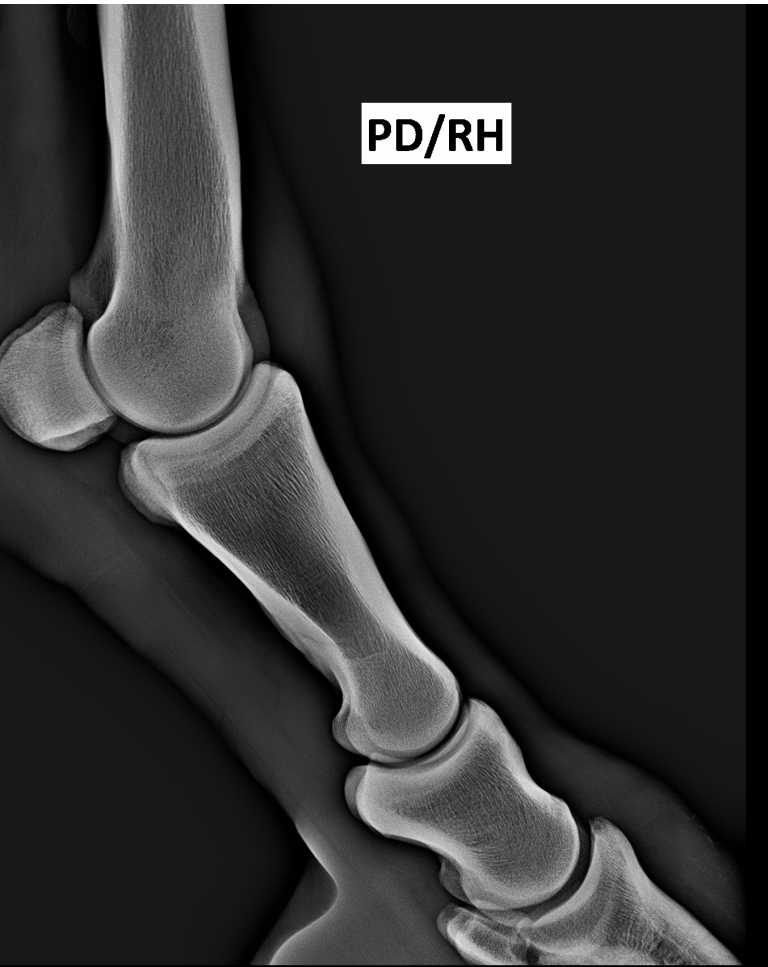
PIED face Droit



10/21/2026

IVALDO DH Z

PIED face Droit



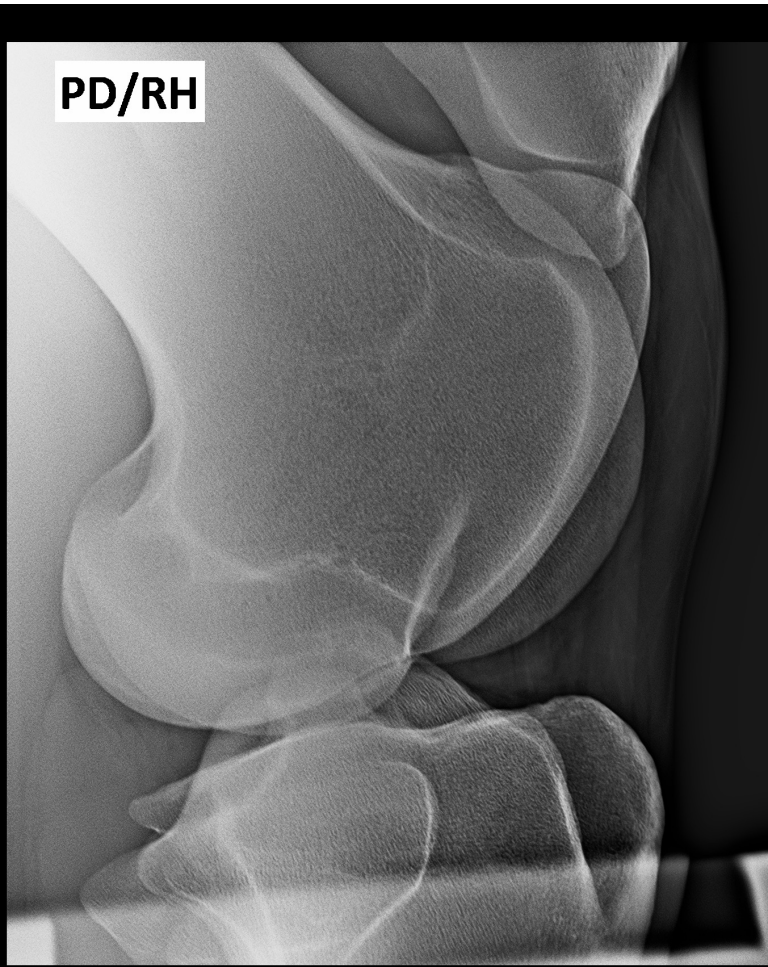
10/21/2026
IVALDO DH Z
PIED face Droit



IVALDO DH Z

10/21/2026

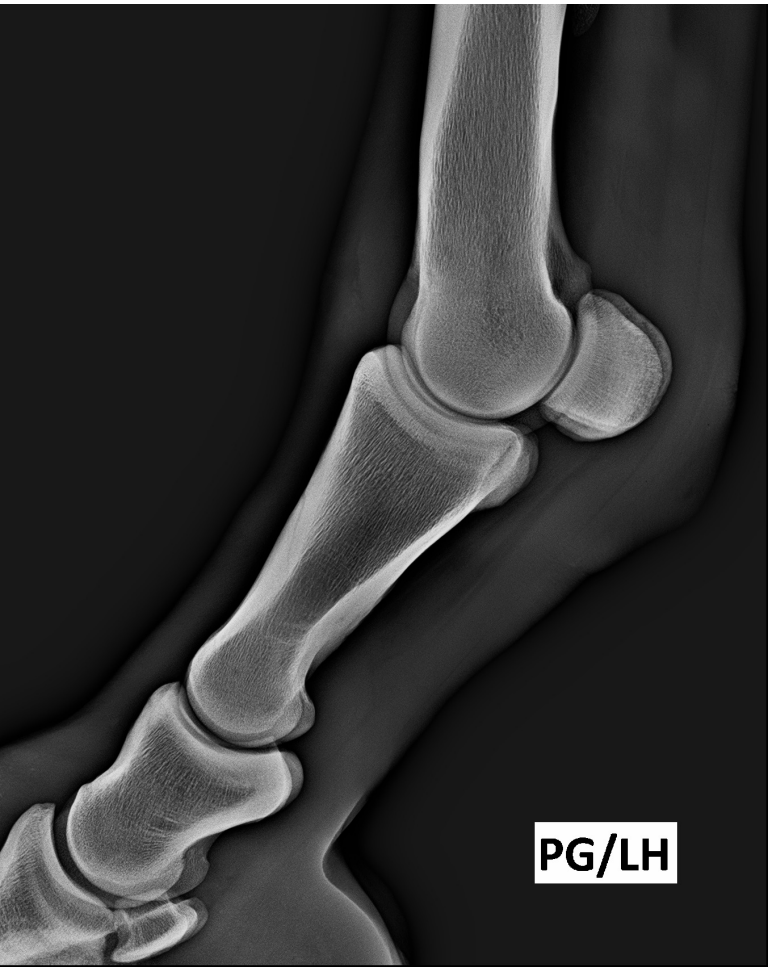
PIED face Droit



10/21/2026
IVALDO DH Z
PIED face Droit



10/21/2026
IVALDO DH Z
PIED face Droit



IVALDO DH Z

10/21/2026

PIED face Droit



IVALDO DH Z

10/21/2026

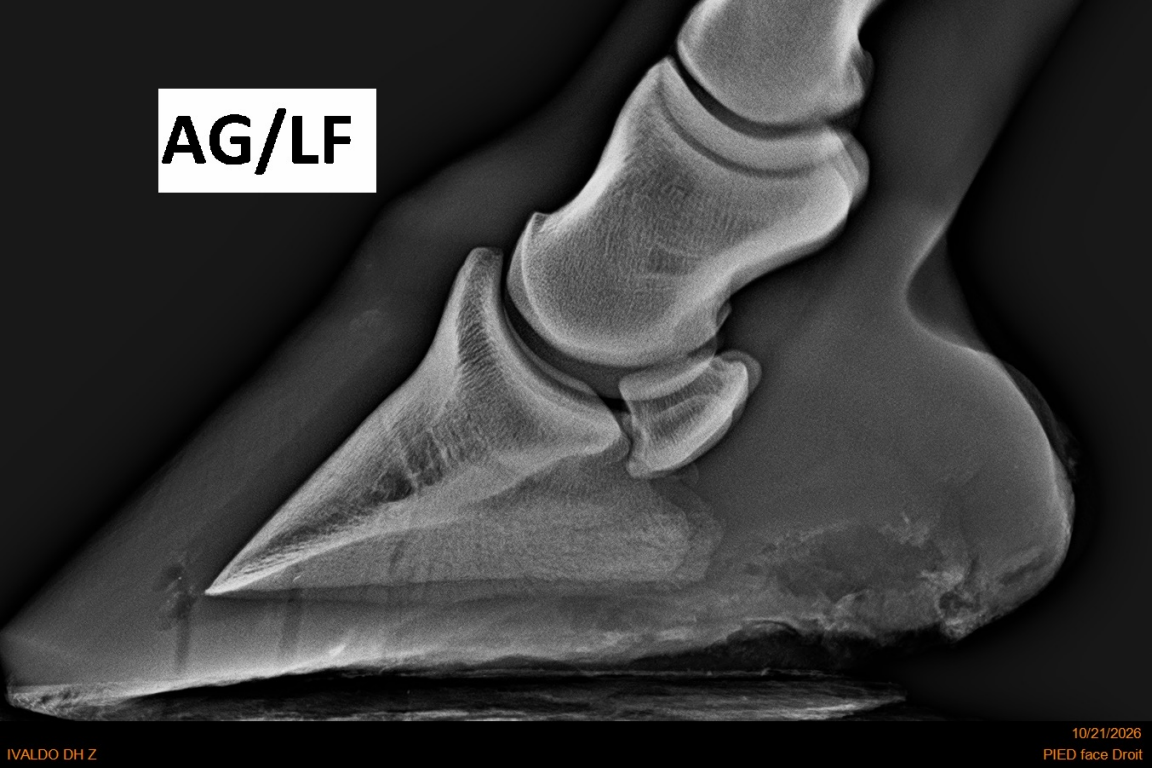
PIED face Droit



IVALDO DH Z

10/21/2026

PIED face Droit



IVALDO DH Z

10/21/2026

PIED face Droit